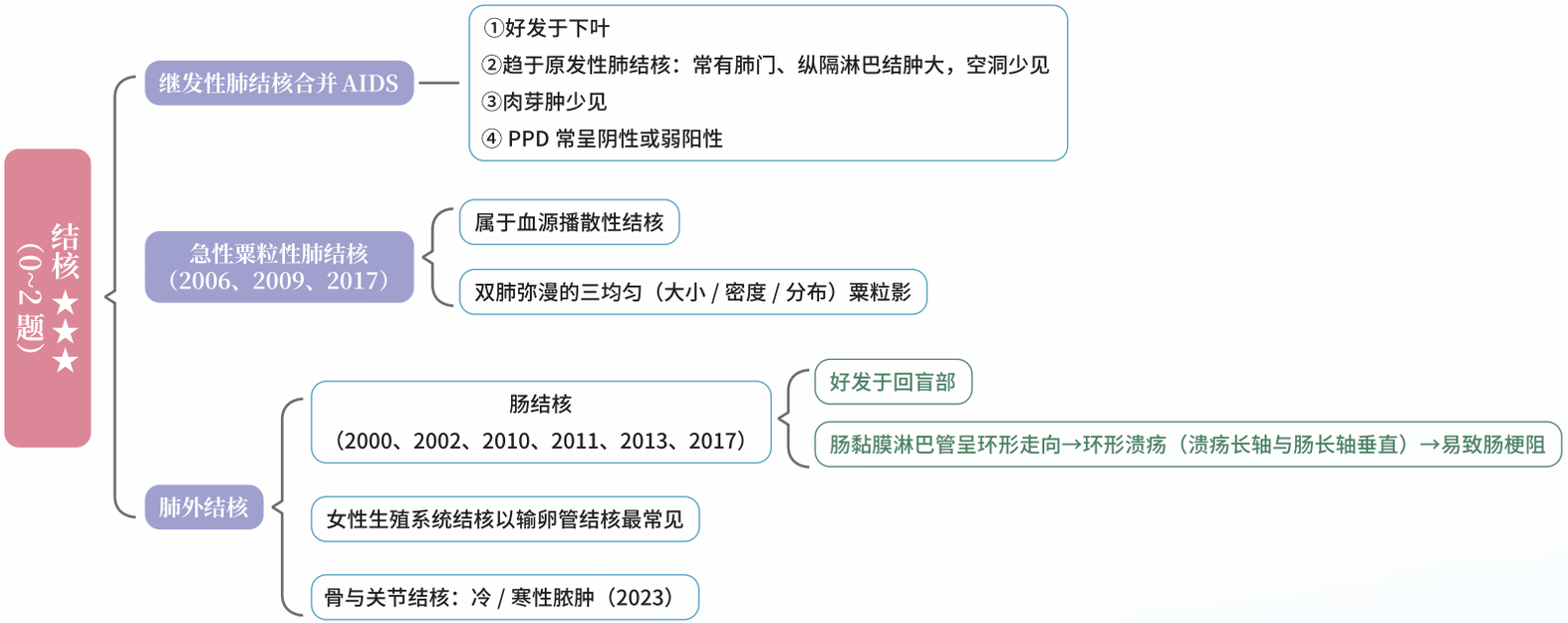

结核★★★（0~2题）
继发性肺结核合并AIDS
①好发于下叶
②趋于原发性肺结核：常有肺门、纵隔淋巴结肿大，空洞少见
③肉芽肿少见
④ PPD 常呈阴性或弱阳性
急性粟粒性肺结核（2006、2009、2017）
属于血源播散性结核
双肺弥漫的三均匀（大小 / 密度 / 分布）粟粒影
肺外结核
肠结核（2000、2002、2010、2011、2013、2017）
好发于回盲部
肠黏膜淋巴管呈环形走向→环形溃疡（溃疡长轴与肠长轴垂直）→易致肠梗阻
女性生殖系统结核以输卵管结核最常见
骨与关节结核：冷 / 寒性脓肿（2023）