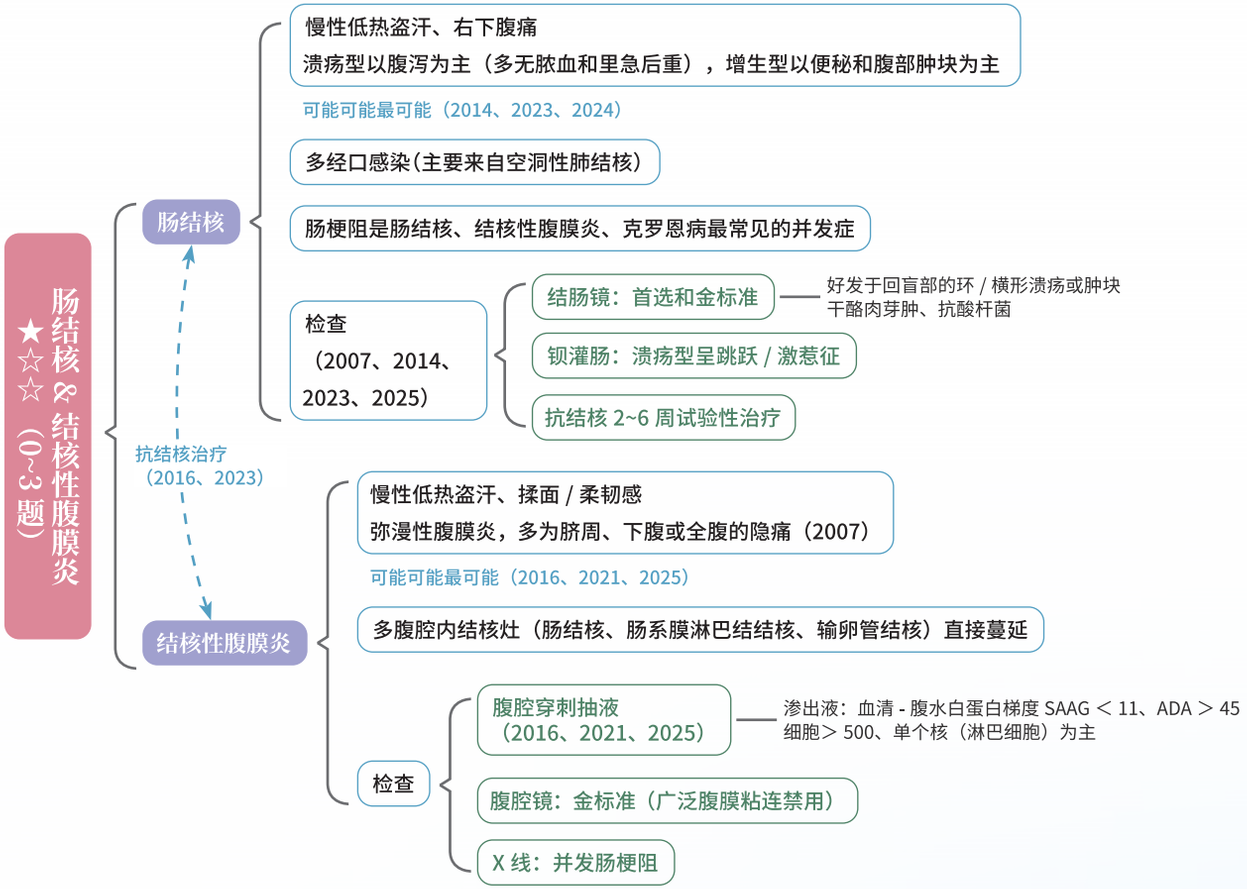

肠结核&结核性腹膜炎
★☆☆（0~3题）
肠结核
慢性低热盗汗、右下腹痛
溃疡型以腹泻为主（多无脓血和里急后重），增生型以便秘和腹部肿块为主
可能可能最可能（2014、2023、2024）
多经口感染（主要来自空洞性肺结核）
肠梗阻是肠结核、结核性腹膜炎、克罗恩病最常见的并发症
检查（2007、2014、2023、2025）
结肠镜：首选和金标准
好发于回盲部的环 / 横形溃疡或肿块
干酪肉芽肿、抗酸杆菌
钡灌肠：溃疡型呈跳跃 / 激惹征
抗结核 2~6 周试验性治疗
抗结核治疗（2016、2023）
结核性腹膜炎
慢性低热盗汗、揉面 / 柔韧感
弥漫性腹膜炎，多为脐周、下腹或全腹的隐痛（2007）
可能可能最可能（2016、2021、2025）
多腹腔内结核灶（肠结核、肠系膜淋巴结结核、输卵管结核）直接蔓延
检查
腹腔穿刺抽液（2016、2021、2025）
渗出液：血清 - 腹水白蛋白梯度 SAAG ＜ 11、ADA ＞ 45
细胞＞ 500、单个核（淋巴细胞）为主
腹腔镜：金标准（广泛腹膜粘连禁用）
X 线：并发肠梗阻