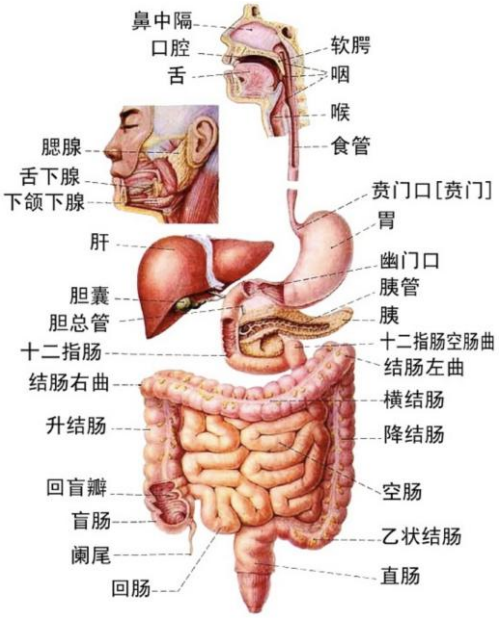
随课更新　配套anki　定期答疑　公众号小凯的医学之路　笔记为二次创作，版权归天天师兄所有

核心精讲·慢性胃炎、消化性溃疡、阑尾炎、胰腺疾病

核心精讲很详细，帮助同学们更好地理解和记忆思维导图



一、慢性胃炎

1.非萎缩性/浅表性/单纯性胃炎：胃窦常见，黏膜浅层淋巴细胞和浆细胞浸润

多数胃炎与HP有关　慢性炎细胞:淋浆

HP常出现在胃窦处

2.萎缩性胃炎

黏膜色泽变浅

（1）**特征：黏膜变薄、皱襞变浅、黏膜下血管清晰可见、腺体变小和减少、胃小凹变浅及囊性扩张，淋巴细胞和浆细胞浸润（病程长者可形成 ttsx 淋巴滤泡）、纤维化**

淋巴细胞堆在一起

慢性丙肝、桥本甲状腺炎也有淋巴滤泡　肉芽组织纤维性修复

慢性炎症特点

正常胃底黏膜　慢性萎缩性胃炎

