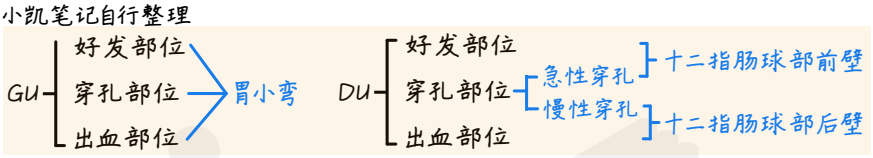
随课更新　配套anki　定期答疑　公众号小凯的医学之路　笔记为二次创作，版权归天天师兄所有

B.肠上皮化生
C.幽门螺杆菌阳性 B型胃炎更常见
D.鳞状上皮化生 腺上皮化生

3.2019N151 X 消化性溃疡的好发部位为
A.十二指肠球部
B.十二指肠升部
C.胃窦部小弯侧
D.胃窦部大弯侧

小凯笔记自行整理



4.2022N150 X 消化性溃疡发生游离性穿孔的常见部位有
A.胃小弯
B.十二指肠球部前壁
C.胃大弯
D.十二指肠球部后壁

以题带动
知识点复习

5.2023N36 A 胃体黏膜活检可见大量假幽门腺化生，病理诊断是
A.慢性浅表性胃炎
B.慢性萎缩性胃炎
C.慢性肥厚性胃炎
D.疣状胃炎

思维导图·慢性胃炎、消化性溃疡、阑尾炎、胰腺疾病

思维导图帮助同学们快速把握本节框架和重点、通过考点分布明确高频低频核心

微信搜一搜
天天师兄

答案：3-5 AC AB B