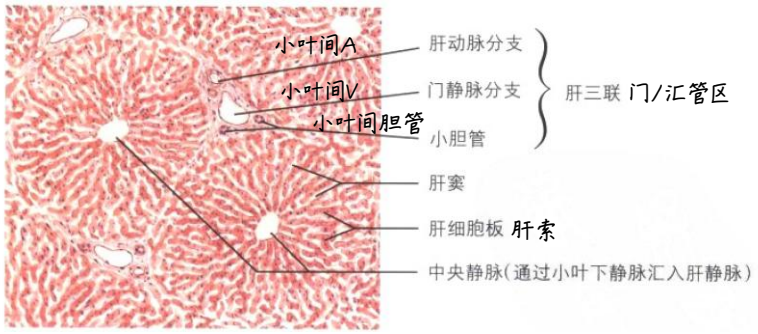
随课更新　配套anki　定期答疑　公众号小凯的医学之路　笔记为二次创作，版权归天天师兄所有

核心精讲·病毒性肝炎

核心精讲很详细，帮助同学们更好地理解和记忆思维导图

第一肝门含:肝动脉(入)、门静脉(入)、胆管(出)



一、病理变化——变质性炎

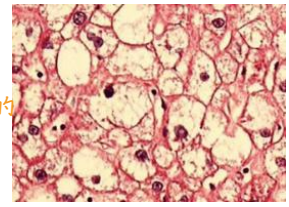
（一）变质 明显肝细胞损伤

水（水肿）解（溶解性坏死）脂肪（脂肪变性）酸（嗜酸性变和嗜酸性坏死）

可逆损伤

1.肝细胞**水肿/水样变性（最常见）**：肝细胞体积增大、**胞质/浆疏松化**、**气球样变**

2.**溶解性坏死（液化性坏死）** 淹死了 [脑软化-脑的液化性坏死；脂肪坏死-重症胰腺炎时特殊的液化性坏死]



不可逆损伤

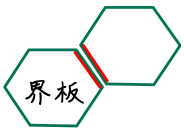
（1）**点状坏死**（~~旧称灶状/性坏死~~）

①肝小叶内一至数个肝细胞坏死

②见于**急性普通型肝炎、较轻慢性（普通型）肝炎、酒精性肝炎**等 不太严重

③能**完全再生修复** 不需要靠肉芽组织

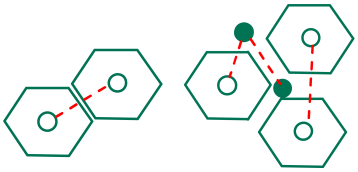
（2）**碎片状坏死**/界面性肝炎



①肝小叶**周边界板**处肝细胞的灶性坏死

②提示进入**慢性肝炎**（慢慢越界 ttsx）

（3）**桥接坏死/多小叶坏死形成坏死带**



①两个中央静脉间、两个门/汇管区间、或中央静脉与门管区之间相互连接的肝细胞坏死

②**较重慢性肝炎的特征，与肝硬化最相关**（有重新分割小叶的感觉）

形成假小叶(肝硬化的特征)