随课更新　配套anki　定期答疑　公众号小凯的医学之路　笔记为二次创作，版权归天天师兄所有

## 二、肝硬化的病因举例

（1）**病毒性肝炎（我国最主要）**

（2）**酒精（欧美最主要）**

酒精性肝炎常见早种芝麻：

①**脂肪**变性（不是气球样变）VS 病毒性肝炎:水样变为主

②**Mallory 小体**（**玻璃样/透明变性**，肝细胞**中间丝前角蛋白**蓄积酒干吗，不是嗜酸性小体）

玻璃样变性：硅肺(胶原蛋白沉积),发生于结缔组织(细胞外)；缓进型高血压(血浆蛋白沉积),发生于血管壁；酒精性肝病(中间丝前角蛋白蓄积),发生于肝细胞内

③肝细胞灶状坏死（点状坏死）

④中性粒细胞浸润

（3）胆汁淤积（**胆色素**沉着）：肝细胞**羽毛状/网状变性**（胆盐去垢剂）毛蛋

## 三、肝硬化的特征——假小叶

①广泛增生的胶原纤维（主要呈状/贮脂细胞产生）将原来的肝小叶分割包绕呈**大小不等**的肝细胞团

②**中央静脉**常缺如、偏位、或两个以上

③可见**门/汇管区**

④肝细胞索排列**紊乱**，肝细胞变性坏死、**结节状再生**（网状支架塌陷）（体积大、核大深染、有时见双核，**不是异型增生**）

肝硬化虽然是癌前病变,但是没有异型增生

不典型增生/异型增生见于:肿瘤、某些癌前病变

⑤假小叶外周被纤维间隔包绕套娃，炎细胞浸润、小胆管增生等

多选题

注意：**胆汁、淤血、血吸虫**性肝纤维化主要是纤维组织增生，**少有肝细胞再生结节、假小叶** 因为这些肝纤维化的纤维组织包绕分割的不是很完全,假小叶形成少见,肝再生结节没有很明显

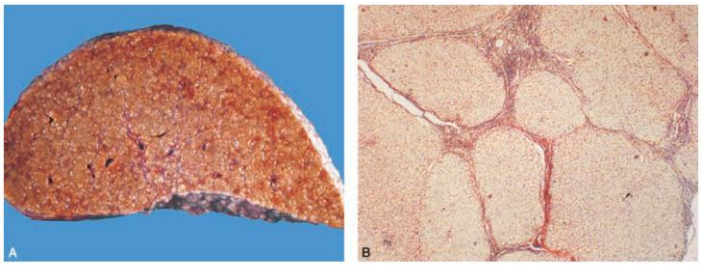


图 11-9　肝硬化

A. 表面和切面呈弥漫全肝的小结节；B. 弥漫全肝的假小叶形成，纤维组织分割原来的肝小叶并包绕成大小不等的圆形或类圆形的肝细胞团形成假小叶，假小叶内中央静脉常缺如、偏位（Van Gieson 染色）。