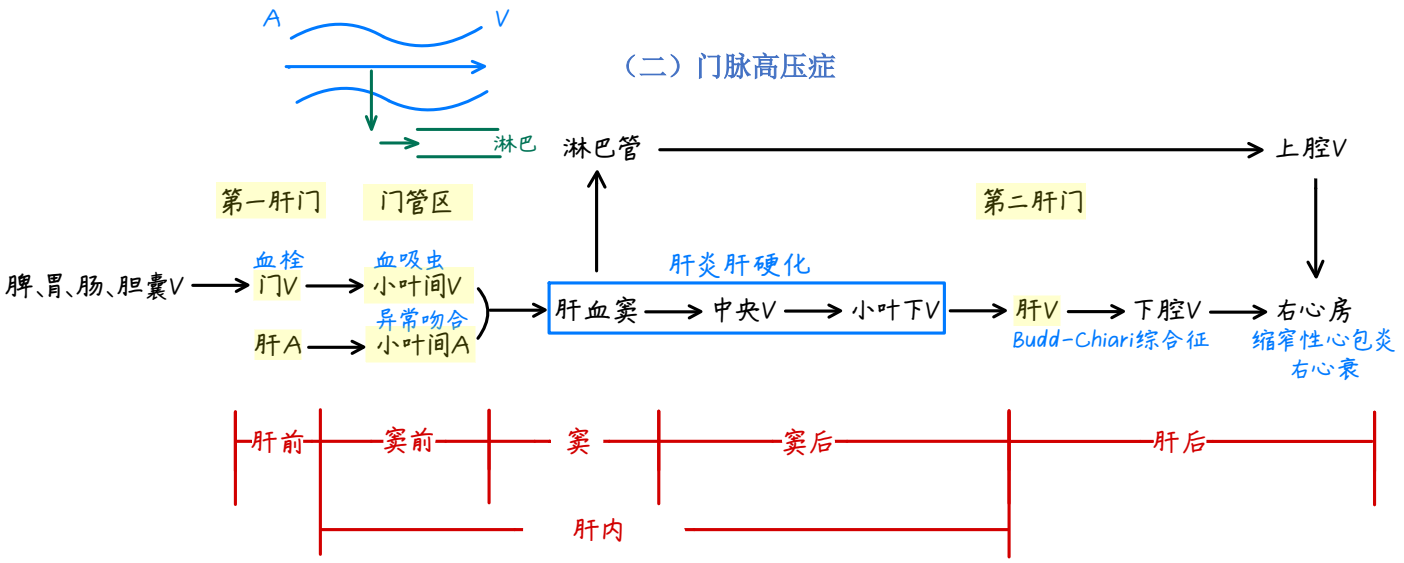
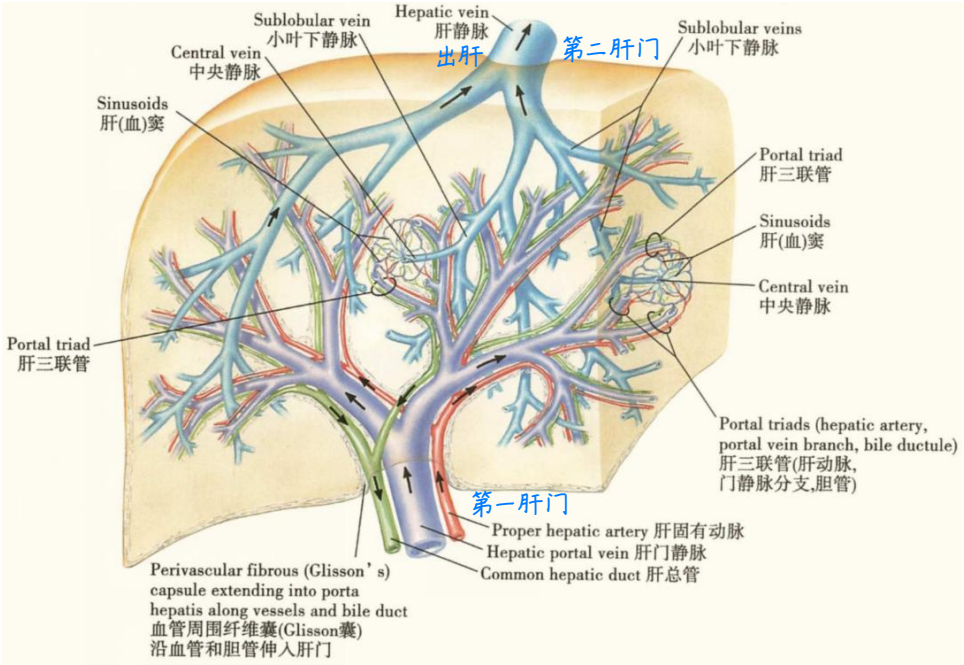
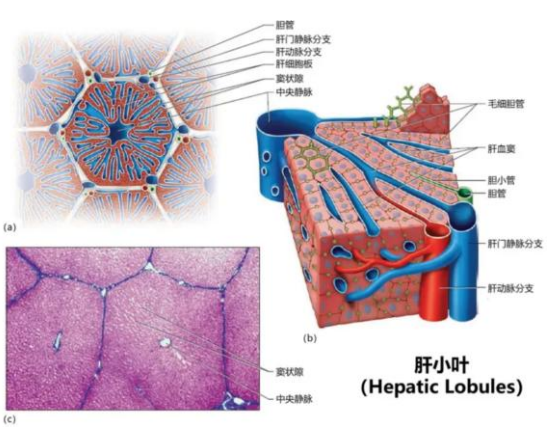
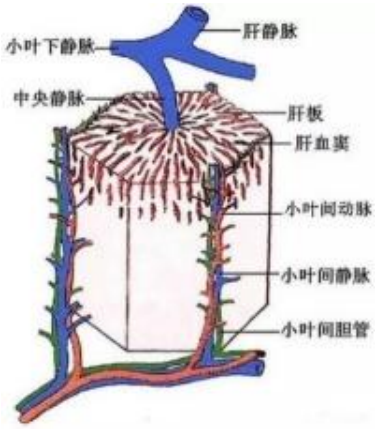

A
V
淋巴
（二）门脉高压症
淋巴管
上腔V
第一肝门
门管区
第二肝门
血栓
血吸虫
脾、胃、肠、胆囊V
门V
小叶间V
肝炎肝硬化
异常吻合
肝A
小叶间A
肝血窦
中央V
小叶下V
肝V
下腔V
右心房
Budd-Chiari综合征
缩窄性心包炎
右心衰
肝前
窦前
窦
窦后
肝后
肝内


Sublobular vein
小叶下静脉
Hepatic vein
肝静脉
出肝
第二肝门
Sublobular veins
小叶下静脉
Central vein
中央静脉
Sinusoids
肝(血)窦
Portal triad
肝三联管
Sinusoids
肝(血)窦
Central vein
中央静脉
Portal triad
肝三联管
Portal triads (hepatic artery, portal vein branch, bile ductule)
肝三联管(肝动脉,门静脉分支,胆管)
第一肝门
Proper hepatic artery 肝固有动脉
Hepatic portal vein 肝门静脉
Common hepatic duct 肝总管
Perivascular fibrous (Glisson's) capsule extending into porta hepatis along vessels and bile duct
血管周围纤维囊(Glisson囊)
沿血管和胆管伸入肝门


肝小叶
(Hepatic Lobules)


小叶下静脉
肝静脉
中央静脉
肝板
肝血窦
小叶间动脉
小叶间静脉
小叶间胆管