随课更新　配套anki　定期答疑　公众号小凯的医学之路　笔记为二次创作，版权归天天师兄所有

核心精讲·原发性肝癌

核心精讲很详细，帮助同学们更好地理解和记忆思维导图

一、病因举例

10版:在免疫抑制的患者中,HEV也可以演变成慢性肝炎,甚至也可以变成肝硬化(少见)

①常合并**肝硬化**，尤其**病毒性肝炎（HBV 和 HCV）**、**酒精**

丙肝最容易发展成为慢性肝炎导致肝硬化



三部曲:慢性肝炎→肝硬化→肝癌

②黄曲霉素

③华支睾吸虫（肝内胆管癌）

肝癌
- 肝细胞癌:发生于肝脏里面的肝细胞(默认)
- 肝内胆管癌:胆管上皮细胞发展而来

二、类型

（一）肝细胞癌 HCC（最常见）

来自幼稚肝细胞

1.发生于肝细胞（**甲胎蛋白 AFP**）肝内胆管细胞癌,转移性肝癌不表达AFP

对于一个个体来说,各个细胞都有编码AFP的基因,但只有肝细胞才表达(基因表达的空间特异性)

AFP在胚胎期时大量表达,但随着年龄越来越大,肝细胞也不表达AFP(时间特异性)

2.肉眼

①**单结节型**：单个界限较清的癌结节。米兰标准定义**单**发肿瘤直径≤5cm、或**多发**病灶数量≤3 个且其中**最大径≤3**cm 为**小肝癌**（小肝癌是体积概念、并不完全等同于生物学意义上的早期肝癌）小五外面找小三　越到晚期肝癌,浸润能力、转移能力、生长速度越↑

②**多结节型（最常见）**：通常有一个界限较清的癌结节、其周围有数目不等的卫星状癌结节

想到肝硬化有很多再生结节

③弥漫型：结节不明显，形态上与肝硬化易混淆 ttsx

④巨块型：直径＞10cm、右叶多见，其周围有数目不等的卫星状癌结节，常不合并肝硬化

右叶更大

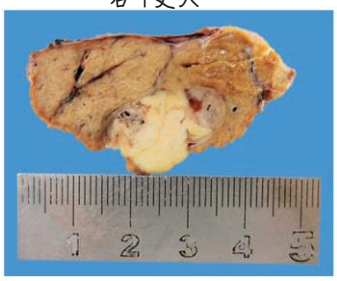


图 11-17　小肝癌肉眼形态图


图 11-18　巨块型肝癌

3.镜下

肝细胞分泌胆汁,胆囊储存胆汁

①分化高者类似肝细胞：可分泌**胆汁**，血管多似肝血窦，癌组织间质少

分化好:与正常组织比较接近

②分化低者异型性明显