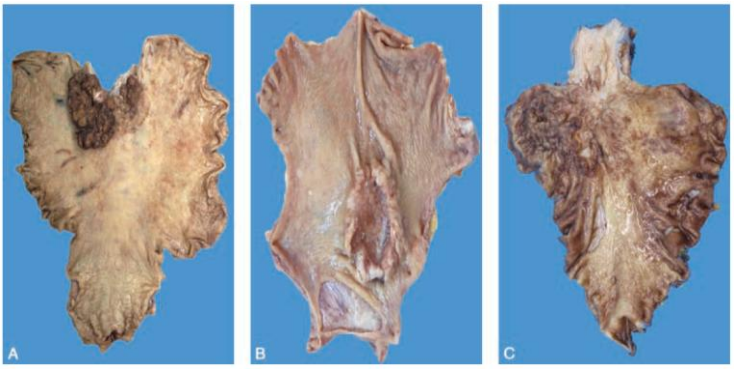


图 11-12 中晚期胃癌大体类型

A. 结节蕈伞型；B. 溃疡型；C. 革囊胃。

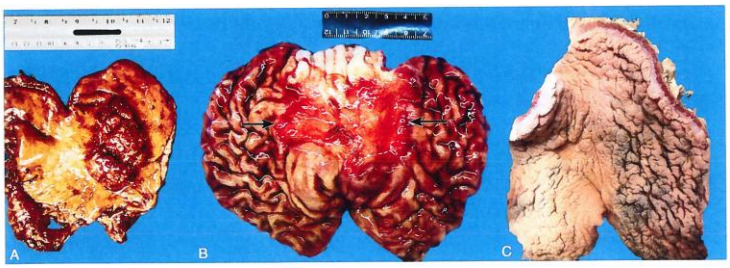


图 11-12 中晚期胃癌大体类型

A. 结节蕈伞型；B. 溃疡型；C. 革囊胃

（2）组织学类型 肺腺癌特殊类型:县城泡菜NB

①**腺癌最多见**。其中能分泌大量粘液的腺癌为**黏液腺癌/胶样癌**（肿瘤含>50%的黏液成分），肉眼可表现为**胶冻样外观**，但仍属于组织学类型。癌细胞分泌大量粘液至细胞外形成粘液湖；粘液潴留在细胞内为**印戒细胞癌（属于低黏附性癌）**

癌细胞飘在粘液里面



容易发生种植性转移

②少见类型：鳞癌（贲门部）、腺鳞癌、未分化癌（无腺管结构）、类癌（起源嗜银细胞）

癌组织又有腺上皮的部分,又有鳞状上皮的部分　　正常胃是腺管结构

5.转移

①**最早、最常见：淋巴转移**。晚期易转移至**左**锁骨上淋巴结的 **Virchow**

注意：食管癌、胃癌晚期易转移至左锁骨上淋巴结，而肺癌易转移至右锁骨上淋巴结

感性认识:食管、胃的解剖位置偏左

②血道转移：晚期最常转移至**肝脏** 胃肠道静脉血回流到肝脏

③特别是**胃的印戒细胞癌**常**种植**性转移至**双**侧**卵巢**，形成 **Krukenberg 瘤**

鉴别是原发性卵巢癌还是继发性卵巢癌:单侧还是双侧很有意义

