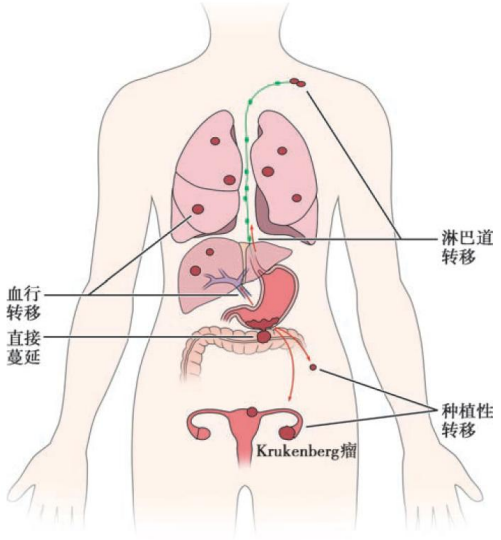



图 11-13　胃癌常见转移途径和部位示意图

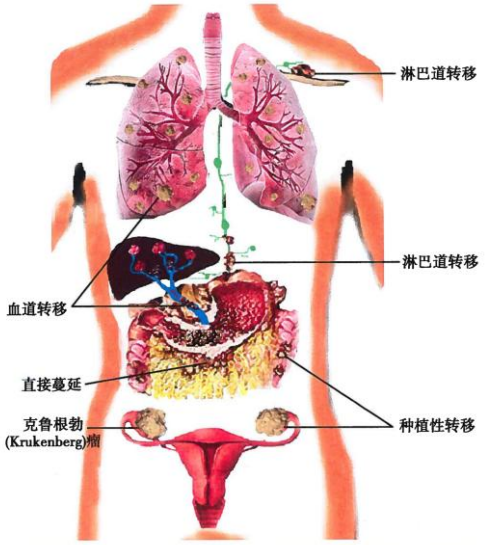



图 11-13　胃癌转移示意图

浅溃疡只见于：细菌性痢疾；溃疡性结肠炎

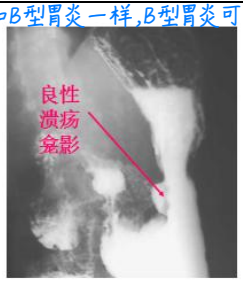
溃疡深度没有达到肌层，只达到粘膜下层

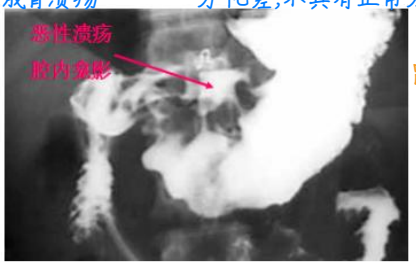
## 6.胃癌溃疡型 VS 胃溃疡

| | 胃溃疡 ttsx 乖 | 胃癌溃疡型 |
|---|---|---|
| 外形 | 圆形或椭圆形 | **火山口或皿状** |
| 大小 | 多＜2cm | **多＞2cm** |
| 深度 | 较深 | 较浅<br>（不是浅溃疡-more than） |
| 边缘 | 整齐、不隆起 | 不整齐、隆起 |
| 底部 | 较平坦 | 凹凸不平，**坏死、出血明显** |
| 周围黏膜 | 黏膜皱襞呈**放射状**向溃疡集中（瘢痕收缩） | 黏膜皱襞中断、结节状肥厚 |
| 龛影 | 位于胃腔轮廓之**外** | 位于胃腔轮廓之**内** |
| 胃酸 | 多正常或↓ | 明显↓（缺乏）和A型胃炎一样 |

和B型胃炎一样，B型胃炎可以变成胃溃疡

分化差，不具有正常分泌胃酸功能




胃酸明显↓（缺乏）见于：A型胃炎；胃癌



