随课更新　配套anki　定期答疑　公众号小凯的医学之路　笔记为二次创作，版权归天天师兄所有

2.病理变化（有实质性病变、间质性病变，以**间质性病变为主**）

①心肌细胞损伤、心肌纤维化 实质病变

②心肌细胞间**淋巴细胞和单核细胞**浸润，将心肌分割呈条索状（心肌细胞变细）间质病变

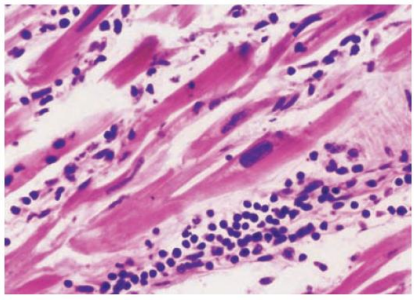


图 9-32　心肌炎
心肌细胞间和间质可见大量的淋巴细胞、单核细胞浸润，多数心肌细胞变细，可见散在的肥大的心肌细胞。

（二）细菌性心肌炎

多发小脓肿（中性粒细胞浸润）

（三）特发性/孤立性/Fiedler 心肌炎

①弥漫性间质性心肌炎

②特发性巨细胞性心肌炎：肉芽肿形成

（四）免疫反应性心肌炎

偶见肉芽肿形成

（**有肉芽肿形成的心肌炎：特发性巨细胞性心肌炎、免疫反应性心肌炎、风湿性心肌炎**）

真题解析·心肌疾病

习惯-读完所有选项；意识-选择最佳答案；巩固-复习核心考点

1.2014N48 A 扩张型心肌病肉眼检查不包括的主要病理变化是

A.心脏重量增加达 500-800g 射不出去血，装在心脏里面

B.两侧心腔扩张 各个心腔都可以扩张

C.二尖瓣、三尖瓣关闭不全 门框变大

D.心内膜增厚

扩心病：有血射不出 VS 肥心病：没血可以射