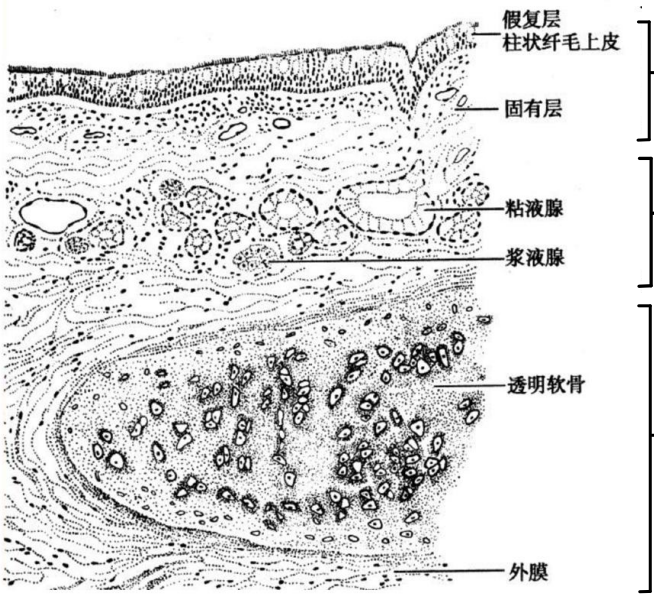
二、慢性支气管炎/慢支炎

（支气管黏膜及其周围组织的慢性炎症）

包括粘膜下层,外膜



粘膜层

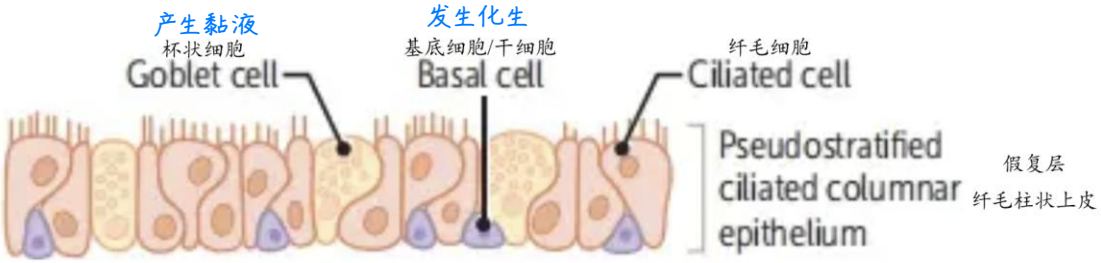
粘膜下层:腺体、血管、淋巴管、神经

抓规律:α1-R介导腺体分泌↑,

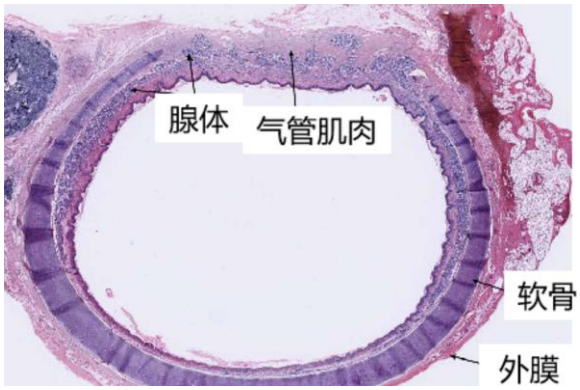
e.g 唾液腺分泌增加产生少量粘稠唾液

记特殊:支气管腺体上α1-R抑制腺体分泌,β2-R促进分泌

外膜层:透明软骨、平滑肌、纤维组织



（杯状细胞分布在柱状上皮细胞之间：长得像高脚杯、能分泌粘液）



C形透明软骨

朝向后面缺口之间有平滑肌和弹力纤维

破坏细支气管管壁的弹力纤维,会导致气道回缩障碍

终末细支气管及以后的结构没有软骨支撑

末梢肺组织(呼吸性细支气管,肺泡管,肺泡囊、肺泡)