3.2020N150 X 在慢性支气管炎中常见的病变有

A.柱状上皮纤毛脱落

B.支气管上皮鳞状化生

C.支气管腺体黏液腺化生

D.支气管管壁软骨变性、萎缩

纤毛柱状上皮 	纤毛倒伏、脱失 纤毛柱状上皮变性（可逆性损伤）、坏死（不可逆性损伤）、脱落 柱状上皮化生为鳞状上皮（上皮鳞状化生/鳞化） （内在逻辑：鳞状上皮耐磨，皮肤、阴茎、阴道、肛门、食管等为鳞状上皮）
再生的上皮杯状细胞增多	黏液分泌增多
黏膜下腺体增生肥大 黏液腺化生（浆液性腺上皮化生为黏液性腺上皮）	黏液分泌增多 （内在逻辑：黏液有粘附、溶解作用）
管壁充血水肿、间质炎细胞浸润	大量慢性炎细胞如淋巴细胞、浆细胞等临江
管壁结构如软骨、平滑肌、弹力纤维破坏（如软骨萎缩、变性、骨化） 软骨细胞的增生能力较弱，软骨细胞被破坏后一般发生骨化或纤维性修复	管壁纤维化（纤维性增厚） （管壁结构破坏将代之以肉芽组织或纤维组织） 对比：支气管失去支撑结构→支扩

右心问题

4.2023N151 X 慢性肺源性心脏病的主要病理特点有

A.肺动脉圆锥显著膨隆

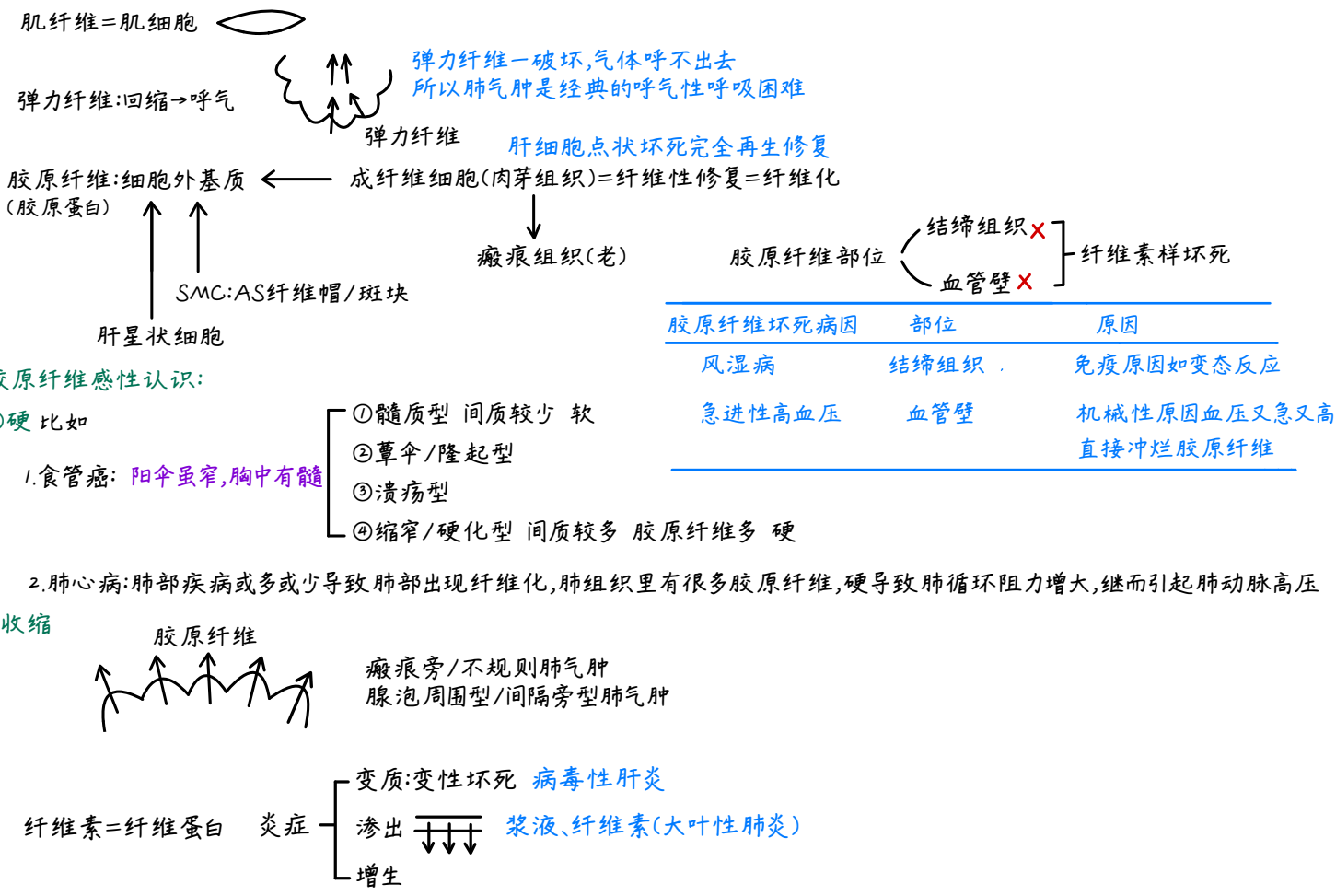
B.左心室壁增厚

C.右心室内乳头肌和肉柱显著增粗

D.左心室扩张

专题串联·常考"纤维"

跨章节和学科、用核心串核心，以便将重要考点串联成网



思维导图·慢支炎、肺气肿、肺心病

思维导图帮助同学们快速把握本节框架和重点、通过考点分布明确高频低频核心

微信搜一搜
天天师兄