随课更新　配套anki　定期答疑　公众号小凯的医学之路　笔记为二次创作，版权归天天师兄所有

3.小叶性肺炎是**细支气管**及末梢肺组织的**化脓性炎**（以**中性粒细胞**渗出为主）。小叶性肺炎多累及下叶和背侧（重力原因），X 线多表现为双肺下叶不规则斑片影

4.并发症：比大叶性肺炎多、严重

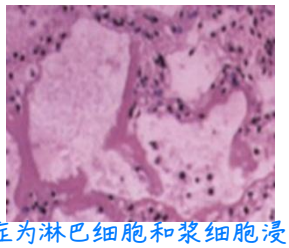
注意：

①大叶性肺炎累及肺泡、不累及支气管，多累及胸膜

②小叶性肺炎又累及支气管、又累及肺泡，一般不累及胸膜

（一般不累及胸膜：小叶性肺炎、支原体肺炎 小子没胸）

四、病毒性肺炎



1.除流感病毒、副流感病毒外，其余病毒所致肺炎好发于儿童（各个年龄段都好发）

2.病毒性肺炎是**间质性肺炎**

规律：一般慢性炎症为淋巴细胞和浆细胞浸润；病毒感染为淋巴细胞和单核细胞浸润

①**肺泡间隔**明显增宽，其内血管扩张充血，间质水肿伴**淋巴细胞和单核细胞**浸润 林丹

②肺泡内一般**无**渗出物或仅有少量浆液 临床表现：无痰干咳

③病变严重时肺泡内则出现由浆液、少量纤维素、红细胞、巨噬细胞混合成的渗出物，甚至可见肺组织坏死，甚至可能掩盖间质性肺炎的病变特征 病变严重也可累及肺实质

④**肺泡内透明膜**：由流感病毒、麻疹病毒、冠状病毒、腺病毒引起的肺炎，其肺泡内渗出的浆液性渗出物常浓缩成薄层红染的膜状物贴附于肺泡内表面（县官流氓）

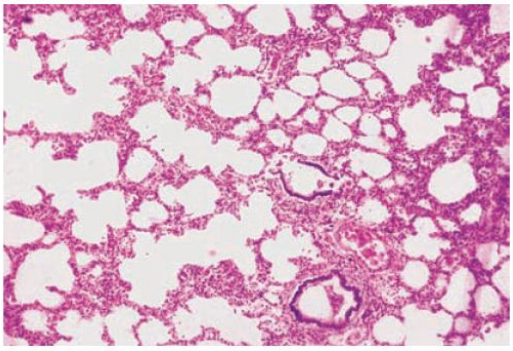


图 10-6　病毒性肺炎

肺泡间隔明显增宽，血管扩张充血，间质水肿伴大量以单核细胞为主的炎症细胞浸润，肺泡腔内基本无渗出物。

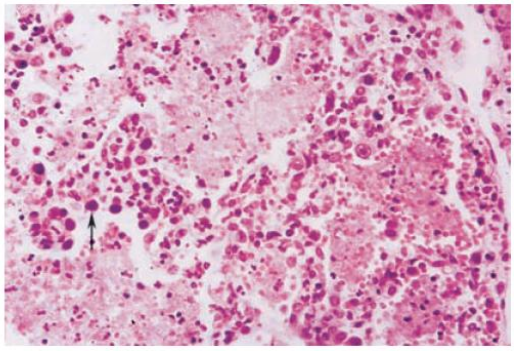


图 10-7　病毒性肺炎

增生肥大的上皮细胞核内见嗜碱性，圆形或椭圆形，周围有一明显空晕的病毒包涵体。