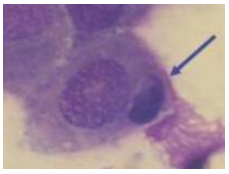
随课更新　配套anki　定期答疑　公众号小凯的医学之路　笔记为二次创作，版权归天天师兄所有

3.病理诊断依据——病毒包涵体



①病毒包涵体呈圆形或椭圆形，周围常有清晰透明晕/空晕

增生的巨噬细胞融合在一起

②病毒包涵体位于增生的上皮细胞和多核巨细胞：

麻疹病毒	胞核+胞质 密密麻麻
呼吸道合胞病毒	胞质（嗜酸性） 志同道合
腺病毒、单纯疱疹病毒、巨细胞病毒	胞核（嗜碱性）

规律:胞质里蛋白质多,为嗜酸性　胞核里面的染色质多,为嗜碱性

真题解析·肺炎

习惯-读完所有选项；意识-选择最佳答案；巩固-复习核心考点

1. 2013N135-136 B

A.大叶性肺炎
B.小叶性肺炎
C.间质性肺炎
D.有肉芽肿形成的肺炎

煎饼之一

肺炎支原体肺炎的病理类型通常是
病毒性肺炎的病理类型通常是

急性呼吸窘迫综合征ARDS

2. 2014N51 A 弥漫型肺泡损伤的早期病理改变是

A.脱屑性肺泡炎
B.肺纤维化 慢性/后期出现
C.肺充血和透明膜形成
D.肺大片出血 主要累及肺泡,为散在小出血点

病因:严重病毒感染
早期病理改变:透明膜

3. 2016N50 A ARDS 最为典型的病变是

A.肺泡壁增厚、水肿
B.肺肉质变
C.肺透明膜形成
D.肺纤维化

4. 2017N34 A 以下病理改变中，属于病毒性肺炎的是

A.肺泡间隔水肿，炎细胞浸润
B.常有肺泡结构破坏 实质
C.肺泡内壁常有大量纤维素渗出 大叶性肺炎
D.局部区域中性粒细胞浸润 林丹

小叶性支气管炎

5. 2021N124-125 B

A.大叶性肺炎
B.小叶性肺炎

以题带动 知识点复习

答案:1-5 CC C C A AB