（2）鳞癌 高分化:接近正常组织,异型性小,恶性程度低
低分化:与正常组织差异大,异型性大,恶性程度高

①多为男性、吸烟者、**中央**型

②来源于支气管上皮**鳞化**，包括：

高分化/角化型	癌巢有**角化珠、细胞间桥**高龄华侨 鳞状上皮特点:角化
低分化/非角化型	
基底细胞样型	癌细胞小、胞质少、栅栏状排列

天天师兄

（3）**神经内分泌癌（APUD）**神经内分泌=APUD =嗜银细胞

①包括：**小细胞癌、大细胞神经内分泌癌、类癌**（**类癌恶性度最低**类似癌）小大类

②起源于支气管黏膜上皮的**嗜银细胞**/Kulchitsky

③小细胞癌人小鬼大还贪财、裸露菊花

多为**男**性、**吸烟**者、**中央**型 生长速度快的肿瘤细胞一般对放疗敏感
恶性度最高、分化最低、最早最易转移、对放化疗最敏感、预后最差 ①早期转移 ②容易耐药
燕麦细胞：癌细胞小、胞质少似 ttsx 裸核 胞质少凸显细胞核
可围绕小血管形成**假菊形团**结构
异位分泌抗利尿激素、ACTH、5-HT 等类癌综合征

顽固性低钠血症 库欣综合征

小细胞癌分泌ADH作用于集合管基底膜V2-R导致顶端膜AQP-2↑→水重吸收↑→稀释钠离子(稀释性低钠血症)/顽固性低钠血症(怎么补钠都不好转)→查胸部CT(看肺有无肿块)

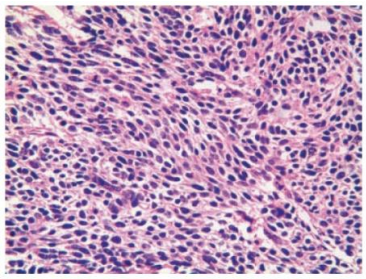


图 10-23 肺小细胞癌(燕麦细胞癌)
癌细胞小,梭形,胞质少,似裸核,平行排列呈片状。

（4）大细胞未分化癌

（5）腺鳞癌：癌组织有腺癌和鳞癌（两种成分各占 10%以上、不管何种组织结构为主）

3.转移

①晚期淋巴转移最多见于：**右**锁骨上淋巴结 VS 食管癌、胃癌晚期淋巴转移最多见于:左锁骨上淋巴结

②肺癌血道转移最多见于：**脑、肾上腺、骨**

（三）隐性肺癌

①肺内无明显肿块、**无淋巴结转移**、影像学检查**(-)**

②痰细胞学检查癌细胞**(+)**
- 特异性高:只要阳性就可以诊断
- 敏感性低:不容易查到阳性

③手术切除标本经病理证实为支气管黏膜**原位癌或早期浸润癌**