核心精讲·内分泌系统疾病

核心精讲很详细，帮助同学们更好地理解和记忆思维导图

一、甲状腺癌

（一）乳头状癌（最常见，好发于青少年女性）幸福癌-预后最好

①乳头中心**砂粒体**（**钙化**小体）多个乳头脱毛要杀菌
出现沙砾样钙化偏向恶性肿瘤,而大片状钙化是营养不良性钙化

记特殊 ②**毛玻璃样核（核染色质少）、核沟、核重叠、核内假包涵体** 一般规律:癌生长快,核深染DNA丰富
VS 毛玻璃样肝细胞:慢性乙肝肝细胞胞质内嗜酸性细颗粒物质胞质不透明(HBSAg,滑面内质网增生)

③多中心病灶，**局部淋巴结**转移较**早**、但**预后最好**（**局部**淋巴结转移与预后**无**关）

④TTF（甲状腺转录因子）、TG（甲状腺球蛋白）**(+)**

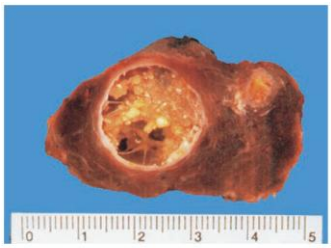


图 15-12　甲状腺乳头状癌
肿瘤呈囊状，囊内癌组织形成许多乳头状结构。

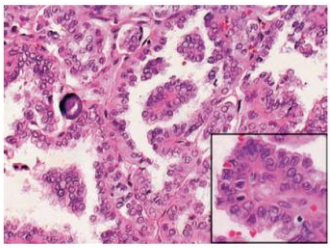


图 15-13　甲状腺乳头状癌
细胞核呈毛玻璃状，有核沟，伴砂粒体形成。

（二）滤泡癌

①**早期易血道**转移。滤泡癌少见淋巴转移

记特殊：绒癌、肝细胞癌 HCC、甲状腺滤泡癌、肺腺癌最早最常见为血道转移先泡水溶C

②分化极好的滤泡癌很难与滤泡性腺瘤区别，需对肿瘤及包膜多处取材、观察是否有**包膜侵犯**和**血管侵犯（浸润）**、即依靠**生物学行为**鉴别 形态学不能鉴别二者

③TTF、TG**(+)**

（三）未分化癌

①**间变**：恶性肿瘤由**未分化**细胞构成，**异型性显著**、**分化程度极低（去分化）**、**极高恶性**、预后**最差**

②早期易局部和远处转移

③类型：**小**、**梭形**、**巨**、**混合细胞型**小说剧情混乱

④TTF、TG 多(-) 和正常组织差异非常大,都不表达TTF、TG了
TTF(甲状腺转录因子):只要是甲状腺癌均为阳性(未分化癌多阴性)
TG(甲状腺球蛋白):源自滤泡上皮细胞的肿瘤均为阳性(未分化癌多为阴性)