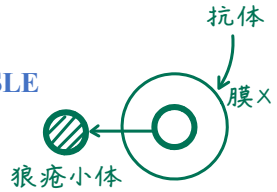
核心精讲·免疫性疾病

核心精讲很详细，帮助同学们更好地理解和记忆思维导图

一、系统性红斑狼疮 SLE

经常累及肾脏



1.苏木肾 肾小球内看到苏木素小体

①**自身抗体**：抗核抗体、抗 dsDNA 抗体、抗 Sm 抗体、抗组蛋白抗体等导致组织损害。自身抗体本身没有直接的细胞毒性，它能攻击胞膜受损的细胞，使细胞核肿胀、并被挤出胞体、形成**狼疮小体**。吞噬了狼疮小体的**巨噬细胞和中性粒细胞**称为**狼疮细胞**（LE 细胞）

吞噬细胞:小吞噬细胞(中性粒细胞)、大吞噬细胞(巨噬细胞)

肾小管✗

②**肾小球**中**狼疮/苏木素小体**最具病理诊断**特征**

记特殊:狼疮细胞>狼疮小体　找规律:小体>细胞

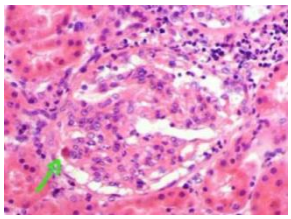
吞噬细胞吞噬狼疮小体　风湿细胞聚集

↓　↓

狼疮细胞>狼疮小体 VS 风湿小体>风湿细胞

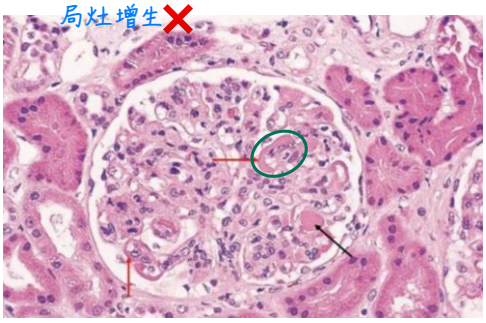
↑　↑

被挤出来的细胞核　巨噬细胞吞噬纤维素样坏死物



③**白金耳**：**弥漫增生**性狼疮肾炎见**肾小球**内皮下大量**免疫复合物**沉积（急性期特征之一）

局灶增生✗



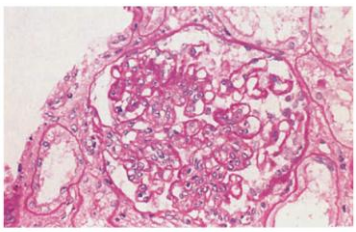


图 5-1　狼疮性肾炎
肾小球呈现典型的“白金耳样”，反映出内皮细胞下广泛的免疫复合物沉积[过碘酸希夫染色(PAS 染色)]。

SLE:III型变态反应/免疫复合物型变态反应→免疫复合物到处沉积

2.狼疮皮：**真皮表皮交界（真皮浅表部）**免疫复合物沉积（狼疮带）→**蝶形/盘状红斑**

能看到:说明不在真皮深层

不能摸到:说明不在表皮浅层





牢不容易脱落

3.**非**菌心（Libman-Sacks 心内膜炎）：心瓣膜**疣状赘生物**（**白色血栓-血小板**为主）

赘生物里无菌 VS ①感染性心内膜炎含菌赘生物-松软容易脱落

②风湿病(跟乙型链球菌感染有关的变态反应性疾病)的无菌疣状赘生物(本质也是白色血栓、非菌心)

4.洋葱脾：**脾**小动脉纤维化呈**洋葱**皮样（特征之一）

洋葱皮样
- 发生于血管
  - 急进型高血压-增生性小动脉硬化(同心圆洋葱皮样)
  - SLE
- 硅肺(硅结节内胶原纤维同心圆排列)

5.纤样死：细小动脉**纤维素样坏死**

免疫性疾病 e.g风湿