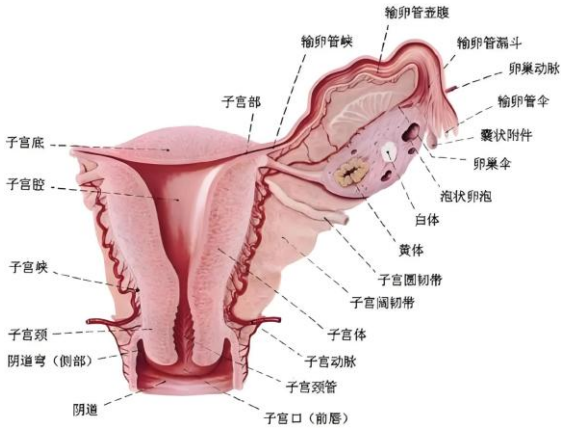
核心精讲·生殖系统疾病

核心精讲很详细，帮助同学们更好地理解和记忆思维导图



宫颈阴道部-鳞状上皮 如果其变成柱状上皮,则为化生

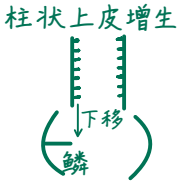
宫颈管-柱状上皮 如果柱状上皮下移到阴道部,只是位置改变,不叫化生

一、宫颈疾病

（一）慢性宫颈炎

（1）宫颈息肉（好慢呐米西）

慢性炎症长期刺激,增生以后形成息肉



（2）假性宫颈糜烂

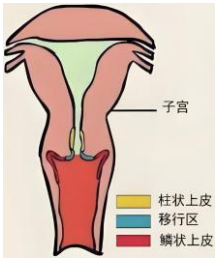


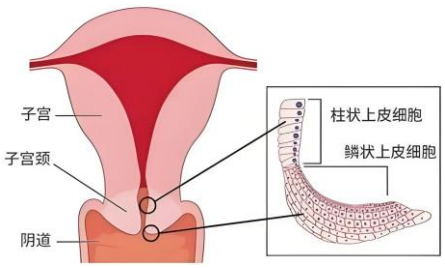
①雌激素使宫颈管柱状上皮增生下移到达宫颈阴道部，即宫颈柱状上皮异位（不是柱状上皮化生），由于柱状上皮较薄、上皮下血管较易显露而呈红色，加之柱状上皮呈乳头状突起、肉眼看起来好像发生了糜烂（不是真的糜烂-糜烂指上皮坏死脱落形成的浅表缺损），此为正常的生理现象（不是病）ttsx

VS 上皮坏死脱落形成深的缺损为溃疡

VS Barrett食管(柱状上皮化生)

②异位的柱状上皮在阴道酸性环境刺激下发生鳞状上皮化生（鳞状上皮替代柱状上皮），形成新的鳞-柱状上皮交界处





（3）纳博特囊肿：新生的鳞状上皮覆盖阻塞子宫颈管腺体开口→粘液潴留在腺管内

