随课更新　配套anki　定期答疑　公众号小凯的医学之路　笔记为二次创作，版权归天天师兄所有

规律：良性肿瘤有包膜

（2）子宫平滑肌瘤虽为良性肿瘤、但无包膜，瘤细胞与正常子宫平滑肌细胞相似、但呈旋涡/编织/束状排列

特殊

良性肿瘤一般规律：细胞异型性小，组织异型性大

恶性肿瘤组织异型性和细胞异型性均很大

异型性：组织：排列方式不同；细胞：跟正常细胞长的不一样

（3）子宫平滑肌瘤的肌瘤变性

①玻璃样变/透明变性（最常见）：漩涡状结构由透明样物质取代

②红色变性（妊娠期多见）：肌瘤间质血管血栓形成致局部坏死、出血

恶性肿瘤命名规则：恶性肿瘤来自上皮组织（黏膜被覆上皮等）-癌

恶性肿瘤来自间叶组织-肉瘤　间叶：去掉皮肤、神经剩下的都是间叶组织，如脂肪、结缔组织、血管、淋巴管、骨头、软骨等

注意：子宫平滑肌肉瘤——肿瘤边界不清、细胞异型显著、**核分裂象增多（主要）**

VS 乳腺大量淋巴细胞浸润的髓样癌的边界清楚

肝癌多结节型通常可以看到界限比较清楚的癌结节≠肝癌界限清楚

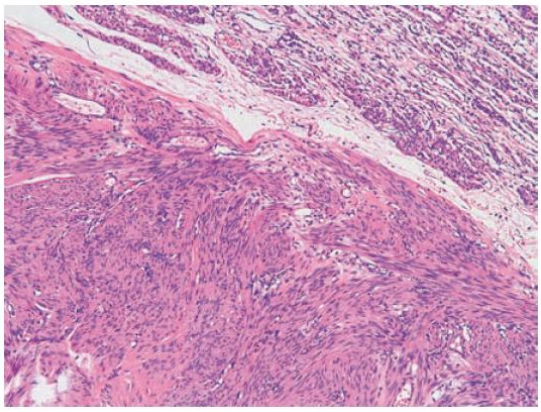


图 14-8　子宫平滑肌瘤

瘤细胞束状或旋涡状排列，瘤细胞呈长梭形，肿瘤组织与周围正常组织境界清楚（100 倍）。

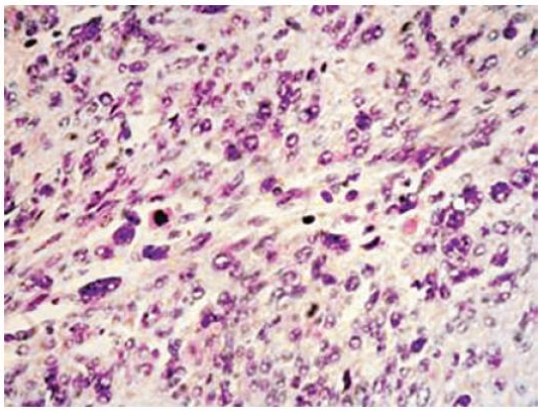


图 14-9　子宫平滑肌肉瘤

瘤细胞密集呈梭形或椭圆形，大小不等、形状不一，可见核分裂象。

三、滋养细胞疾病

滋养细胞疾病的**共同特征**是**滋养层细胞异常增生**，人绒毛膜促性腺激素 **hCG** 含量高于正常妊娠

滋养细胞疾病包括：

	良性
葡萄胎	完全性、部分性、侵袭性 交界性
肿瘤	绒毛膜癌、胎盘部位滋养细胞肿瘤、上皮样滋养细胞肿瘤
非肿瘤性病变	
异常绒毛病变	