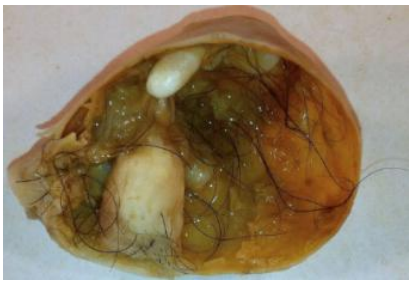
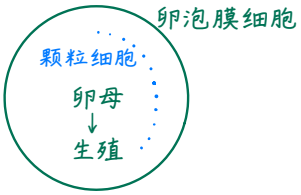
2.生殖细胞肿瘤举例 膜内无鸡胚

畸胎瘤	内胚窦瘤/卵黄囊瘤
良性（成熟懂事） **恶性**（未成熟）	高度**恶性**
多含≥2 个胚层成分（**各种组织均有**如皮肤、毛囊、脂肪） 人体有3个胚层:外胚层、中胚层、内胚层 良性的单胚层畸胎瘤有皮样囊肿、卵巢甲状腺肿 **恶性**：**未成熟**原始神经管和菊形团、骨和软骨等 （复习：小细胞肺癌可围绕小血管形成假菊形团结构）	甲胎蛋白 **AFP** 升高 **疏网状结构** **S-D 小体** **嗜酸性小体** ASSS

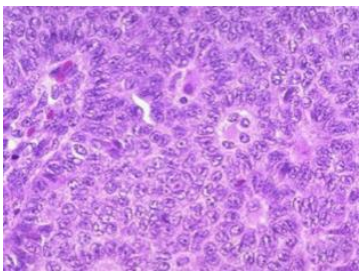
存在幼稚肝细胞,AFP升高时要排除生殖细胞肿瘤,才能确诊肝癌

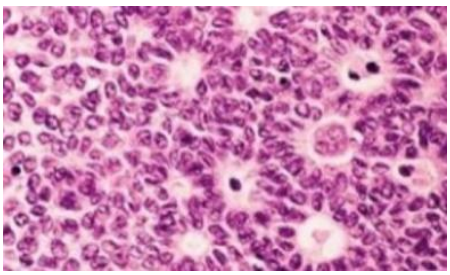




3.性索间质肿瘤举例

粒层细胞瘤/颗粒细胞瘤	卵泡膜细胞瘤
低度**恶性**	**良性** 卵泡膜细胞离卵母细胞远
核沟 肿瘤分泌**雌**激素 不能套用双重细胞学说	肿瘤分泌**雌**激素 用最终是雌激素理解
核沟、咖啡豆样，Call-Exner 小体 粒粒咖啡豆 coffee （复习：甲状腺乳头状癌也有核沟）①①①①	细胞质富含脂肪（空泡状） 卵脂





小凯笔记自行整理:双重细胞学说

调节	ttsx	卵巢
LH	合成雄激素	内泡膜细胞
FSH flower	上述细胞分泌的 芳香化酶 雄激素→雌激素	颗粒细胞

