淀粉样变性：甲状腺髓样癌、1型糖尿病、前列腺增生

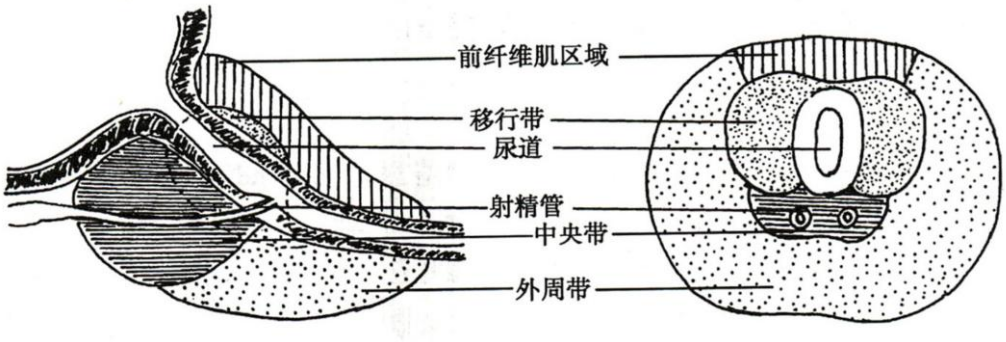
五、前列腺增生 VS 前列腺癌

（与雄激素有关）

前列腺增生不会变成前列腺癌
痔疮不会变成大肠癌

前列腺增生/肥大	前列腺癌
好发于移行带	好发于外周带 曾毅爱粥
淀粉小体 qian-dian	①缺失基底细胞 ②可经椎旁静脉转移至脊椎骨等 中线结构 ③PSA（前列腺特异抗原）、酸性磷酸酶 摸前列腺好酸爽

前列腺治疗：去势治疗：割睾丸-无法手术时用来治疗前列腺癌；非那雄胺—抑制5α还原酶阻止双氢睾酮生成-治疗前列腺增生



真题解析·生殖系统疾病

习惯-读完所有选项；意识-选择最佳答案；巩固-复习核心考点

1. 2014N164 X 良性畸胎瘤内可出现的组织有
   A.脑组织
   B.软骨组织
   C.甲状腺组织
   D.皮肤及其附属器

2. 2015N54 A 与子宫内膜癌关系不密切的子宫内膜变化是
   A.单纯性增生
   B.复杂性增生
   （增生不伴异型增生）
   C.非典型增生 =不典型增生=异型增生
   D.增殖期子宫内膜 月经周期正常生理现象

3. 2016N54 A 以下选项中，不属于绒毛膜上皮癌的病理特征是
   A.高度水肿的绒毛
   B.出血坏死明显
   C.没有肿瘤间质成分
   D.肿瘤细胞高度异型

答案：1-3 ABCD D A