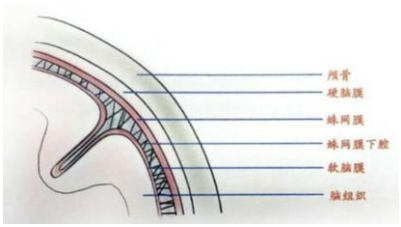
核心精讲·其它传染病

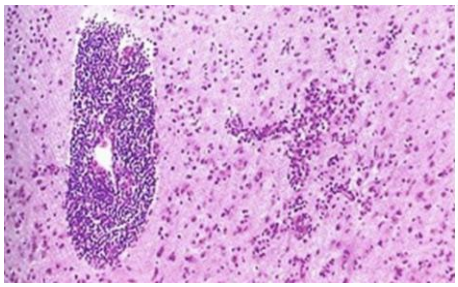
核心精讲很详细，帮助同学们更好地理解和记忆思维导图

一、中枢神经系统感染性疾病

	流行性脑脊髓膜炎	流行性乙型脑炎
致病微生物	脑膜炎双球菌 G-球菌	乙脑病毒 人畜通吃
传播	冬春季多见，经飞沫呼吸道传播	夏秋季多见，蚊子是重要媒介
炎症类型	软脑膜、软脊膜的化脓性炎 中性粒细胞渗出为主 流脑流脓	中枢神经系统的变质性炎变异 累及脑实质（大脑皮质、基底核、视丘等）位置靠上的部位 上重下轻
病理变化	蛛网膜下腔大量脓性渗出物（中性粒细胞为主）、血管扩张充血 局部症状轻,全身症状严重 注意：急性暴发性流脑脑膜炎较轻，主要为广泛出血和循环衰竭 内毒素大量入血 	①筛状软化灶（特征）脑液化性坏死—脑软化(富含磷脂) VS ②血管周围 ttsx 淋巴细胞套 继发性肺结核:上重下轻,上旧下新 机械强度较成纤维细胞产生的胶质瘢痕弱 ③星形胶质细胞增生及胶质纤维瘢痕 ④小胶质细胞增生及结节形成 单核巨噬细胞 ⑤噬神经细胞现象（小胶质细胞小吃），小胶质细胞吞噬神经组织崩解产物后、胞质出现大量脂质、HE 染色空泡状，称为格子细胞或泡沫细胞 VS AS的泡沫细胞(单核巨噬细胞/SMC吞噬脂类) ⑥卫星现象（少突胶质细胞突围） AS:脑部血管主要大鸡娃受累 ttsx 变质大鸡屎、筛状软化灶、血管淋巴套、星巴小姐姐、噬神经卫星
其它	脑膜刺激征、脑神经麻痹更严重 主要累及脑膜	颅内高压更严重 主要累及脑实质

病毒性肝炎也是变质性炎

结核性脑膜炎以脑底多见 VS



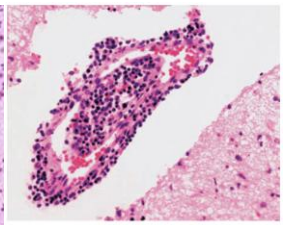


图 16-14 流行性乙型脑炎淋巴细胞套
以淋巴细胞为主的渗出环绕脑组织血管周围呈袖套状外观。

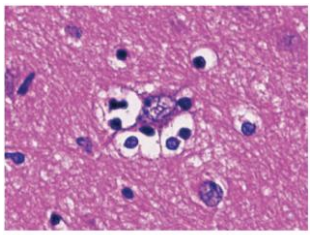


图 16-6 卫星现象
退变的神经元周围见多个少突胶质细胞围绕。

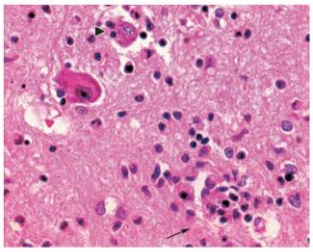


图 16-15 流行性乙型脑炎嗜神经细胞现象和小胶质细胞结节
左上角箭头(▼)示噬神经细胞现象，右下角箭头(→)示小胶质细胞结节。

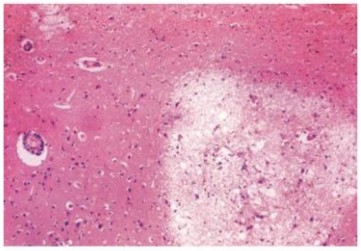


图 16-16 筛状软化灶
脑组织内见淡染的类圆形境界清楚的镂空筛网状病灶，病灶内为液化性坏死的神经组织碎屑和吞噬细胞。