随课更新　配套anki　定期答疑　公众号小凯的医学之路　笔记为二次创作，版权归天天师兄所有

4.常考的**完全修复**的例子

①肝细胞**点**状坏死和嗜酸性坏死

②急性**糜烂**性胃炎 不能是溃疡(达到肌层瘢痕修复)

③**I**度烧伤（表皮浅层）、**浅II**度烧伤
表皮深层(生发层)和真皮浅层

④**骨折**、肌**腱**断裂经功能恢复后
肌肉❌

⑦浅II度烧伤的生发层没有完全丧失,留有部分生发层(保留干细胞)
⑧浅II度烧伤水疱皮可以保留,深II度烧伤水疱皮要去除
生发层全部烧烂,此时水疱皮是异物

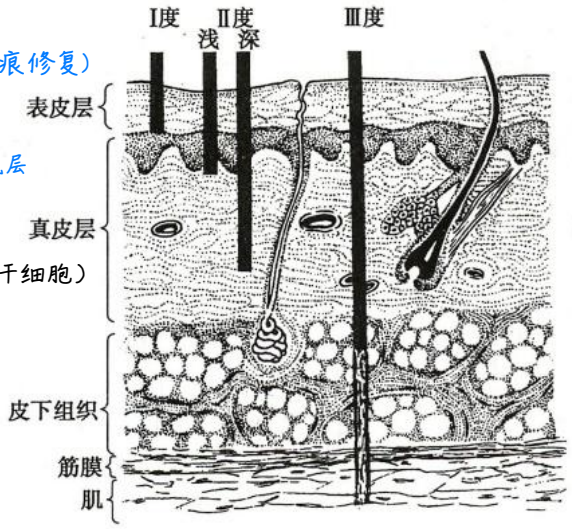


图 13-3　热烧伤深度分度示意图

只要表皮生发层活着就可以完全修复,否则就会出现瘢痕愈合

真题解析·损伤的修复

习惯-读完所有选项；意识-选择最佳答案；巩固-复习核心考点

1.2013N45 A 在伤口愈合时，对增加伤口愈合强度起主要作用的是

A.成纤维细胞

B.毛细血管

C.细胞外基质

D.良好的血供

3.影响愈合的因素举例

①血供：提供营养利于愈合

影响蛋白质的二硫键(参与维系蛋白质的一级结构和空间结构)

②若缺乏含硫氨基酸、VitC、锌→影响细胞外基质（胶原蛋白和弹性蛋白）形成→减弱伤口愈合强度（刘慈欣）

与一种胶原的辅酶相关

2.2014N41 A 男性，16 岁。左手烫伤、红肿，少数水泡，无感染。治疗后痊愈，局部皮肤组织的病理变化是

I度和浅II度完全修复

有水泡- II度

A.正常皮肤

B.皮肤附属器破坏

C.毛细血管增生

D.纤维瘢痕形成

浅II皮肤红肿

深II皮肤红白相间-烧烂更多血管,活下来血管由于炎症扩张充血,死掉血管变白

3.2015N41 A 男性，25 岁。患急性糜烂性胃炎，经治疗痊愈后，原胃黏膜糜烂处表现为

A.正常胃黏膜

B.幽门腺化生

C.肠上皮化生

D.表面腺体增厚

答案：1-3 C A A