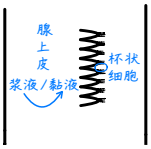
2.上皮之间的化生 变成XX上皮就叫XX化生

①**鳞状上皮化生**最常见：如**吸烟、慢支炎、支扩**致支气管鳞化（支气管柱状上皮化生为鳞状上皮），**肺鳞癌**（鳞癌吸烟多见），结石或 VitA 缺乏致**肾盂、膀胱**、肝、胆、胰的鳞化及**鳞癌**，**子宫内膜鳞癌**，**慢性宫颈炎**，子宫颈鳞癌（是化生、也可不是化生）

柱状上皮→化生→鳞状上皮→癌变
移行上皮→鳞状上皮
柱状上皮异位
总论写错 各论才对
感染的是新or旧鳞状上皮交界
肾盂移形细胞癌X不是化生
肾盂鳞癌✓是化生
膀胱移形细胞癌X不是化生
膀胱鳞癌✓是化生

②**腺上皮化生**：如**慢性萎缩性胃炎**的**假幽门腺化生、肠上皮化生和肠型胃癌**（尤其结肠型/IIb 型大 2B），**慢支炎的黏液腺化生**（浆液性腺上皮化生为黏液性腺上皮），**Barrett 食管和食管腺癌**（胃食管反流病致食管下段鳞状上皮化生为柱状上皮、需定期接受胃镜复查）

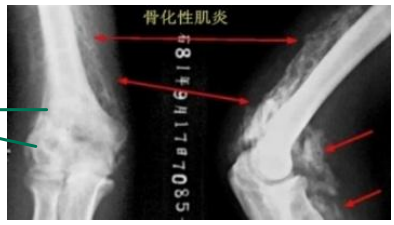
胃与肠的腺上皮不同
大肠


打不过就加入

间叶之间化生一般不可逆

3.间叶之间的化生（多不可逆）：如**损伤性骨化/骨化性肌炎**（肌肉中出现骨组织），由结缔组织中的**成纤维细胞化生为骨、软骨**等，多见于肘关节附近的**肱骨髁上骨折**攻克上古籍

VS 骨折愈合时肉芽组织中的成纤维细胞转分化为成骨/成软骨细胞



肱骨髁骨折-关节内骨折（肘关节）
肱骨髁上骨折-关节外骨折（肘关节）

肉芽组织取代血栓

注意：以下不是化生，①如组织出现类上皮细胞（肉芽肿性炎）、②血栓出现内皮细胞和成纤维细胞（机化）、③舌根部出现甲状腺组织（迷离瘤迷路了）

误位于异常部位的正常组织

二、可逆性损伤/变性

骨骼肌和纤维结缔组织对缺氧耐受性最强
对缺血缺氧敏感度：脑>心

可逆性损伤/变性指细胞或间质中出现异常物质、或正常物质显著增多，伴功能障碍

VS 组织水肿 e.g 心衰-小V和毛细血管淤血→CAP静水压↑
肝硬化、肾病-白蛋白↓血浆胶渗压↓
炎症-血管通透性↑

1.水样变性/细胞水肿

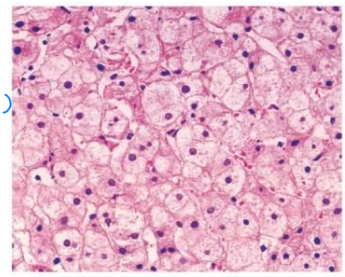
细胞内液多了

①细胞水肿首先发生在**线粒体**（能量工厂），其次发生在**内质网**

线粒体↓→ATP↓→钠泵↓→胞内Na+浓度↑→胞内晶渗压↑→细胞吸水膨胀（细胞肿胀）

线粒体损伤多是细胞损伤的**早期**标志

②如病毒性肝炎的肝细胞体积增大、**胞浆疏松化**、**气球样变**、内含大量**红染细颗粒物**（**线粒体和内质网等细胞器肿胀扩张**）


图 1-9 肝细胞水肿
肝细胞明显肿胀，胞质淡染，部分肝细胞肿胀如气球样（气球样变）。

输了起哄