核心精讲·局部血液循环障碍

核心精讲很详细，帮助同学们更好地理解和记忆思维导图

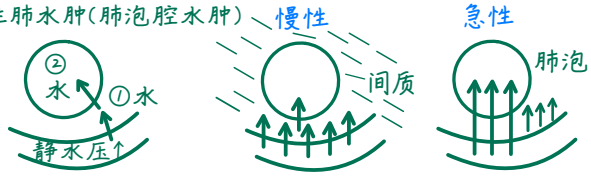
一、充血

1.动脉性/主动性充血（充血）：如炎症

血管扩张-血流量增加

2.静脉性/被动性充血（淤血）：淤积在小静脉、毛细血管

①间质性肺水肿(肺泡间隔水肿)
②肺泡性肺水肿(肺泡腔水肿)



（1）左心衰致肺淤血

	急性	慢性
	主要肺泡性肺水肿 X线:肺门蝴蝶征	主要间质性肺水肿 X线:KerleyB线
肺泡毛细血管扩张	√	√
肺泡间隔水肿	√	√
长期缺O2致肺间质纤维增生肺泡间隔纤维化-慢性	×	√
粉红色-RBC 泡沫痰-纤维素 肺泡腔内伊红色水肿液（含纤维素）HE染色呈红色	√	√
肺泡腔内漏出的红细胞 A端 淤 V端	√	√
（肺静脉端毛细血管静水压和通透性增高、破裂）		
长期淤血局部是一个缺氧状态,内皮在长期缺氧下发生损伤,通透性↑ 肺泡腔内心衰细胞（含有含铁血黄素的巨噬细胞）需要时间	×	√
肺褐色硬化	×	√

含铁血黄素-褐色、纤维化-硬化



小凯笔记自行整理

血液淤积于小V和CAP→肺泡CAP扩张→压力↑、通透性↑→破裂
- 水跑出去
  - 肺泡间隔水肿
  - 肺泡腔水肿
- 纤维蛋白跑出去:HE染色红
- RBC跑出去:漏出←巨噬细胞