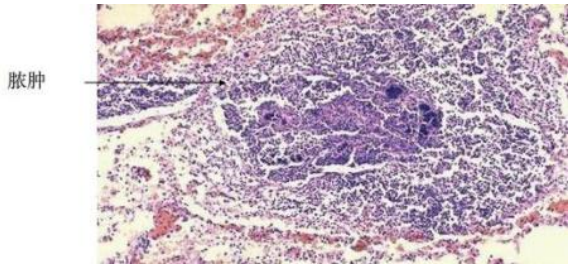
随课更新　配套anki　定期答疑　公众号小凯的医学之路　笔记为二次创作，版权归天天师兄所有



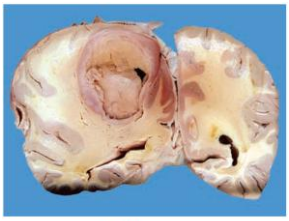


图 4-9　脑脓肿
脑实质可见一个大的脓肿，腔内有浓稠的脓汁。

4.出血性炎：钩端螺旋体病、炭疽、鼠疫、流行性出血热（沟里的黑老鼠在出血）

（三）增生性炎 约等于慢性炎症(除伤寒,急性肾小球肾炎外)

1.非特异性 e.g 慢性胃炎、慢支炎

（1）多为慢性：淋巴细胞、浆细胞、单核巨噬细胞淋浆巨

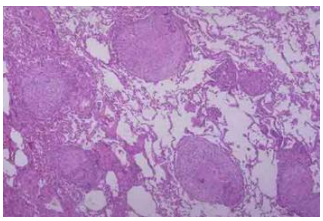
（2）栗子

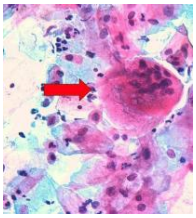
①炎性息肉：如鼻息肉、子宫颈息肉（慢性宫颈炎）

②炎性假瘤：如肺炎性假瘤可见肺泡上皮细胞（代表实质增生）、血管、纤维组织增生（代表间质增生）及慢性炎细胞浸润

③类风湿 滑膜细胞增生

④急性和慢性肾小球肾炎
毛细血管内增生性肾小球肾炎





2.肉芽肿

（1）概念：单核巨噬细胞在局部增生形成结节状病灶

肉芽肿是什么？——炎症，什么炎？——增生性炎，谁在增生？——单核巨噬细胞

（2）典型肉芽肿以巨噬细胞或类上皮细胞为主：如伤寒肉芽肿以巨噬细胞为主、慢性血吸虫虫卵结节（凌晨累异）以类上皮细胞为主；而梅毒肉芽肿（乌梅子酱）不典型（以浆细胞为主）、猫抓病为化脓性肉芽肿-中性粒细胞（汉赛巴通体感染）

（3）巨噬细胞的衍生细胞可有上皮样/类上皮细胞、多核巨细胞

①结核、梅毒、麻风的多核巨细胞为 Langhans 巨细胞（细胞核排列在细胞周边呈环/马蹄/U 形）姐妹们、套马的汉子威武雄壮 VS 异甲虫

②异物、亚甲炎、慢性血吸虫虫卵结节的多核巨细胞为异物巨细胞（细胞核杂乱分布）
急性虫卵结节-晚期才出现类上皮细胞,特点抓住“酸”