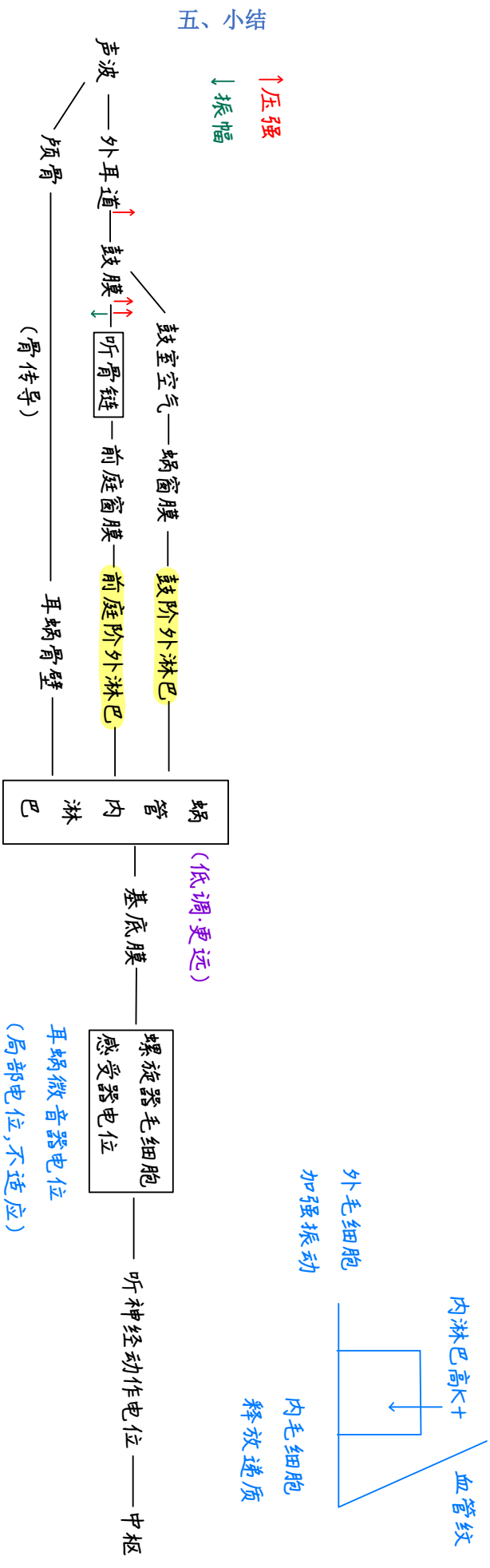
五、小结


↑压强
↓振幅
声波
外耳道
鼓膜
颅骨
鼓室空气
听骨链
（骨传导）
蜗窗膜
前庭窗膜
鼓阶外淋巴
前庭阶外淋巴
耳蜗骨壁
蜗管
内淋巴
基底膜
（低调·更远）
螺旋器毛细胞
感受器电位
耳蜗微音器电位
（局部电位，不连应）
听神经动作电位
中枢
外毛细胞
加强振动
内毛细胞
释放递质
内淋巴高K+
血管纹