C.损伤喉上神经外支
D.损伤颈交感干
甲状腺术后，出现饮水呛咳的原因是
甲状腺术后，出现声音嘶哑的原因是

18.2024N60 A 下列关于甲状腺髓样癌的叙述，错误的是
A.临床较少见
B.起源于甲状腺滤泡上皮 滤泡旁细胞
C.分泌降钙素
D.可兼有淋巴和血行转移

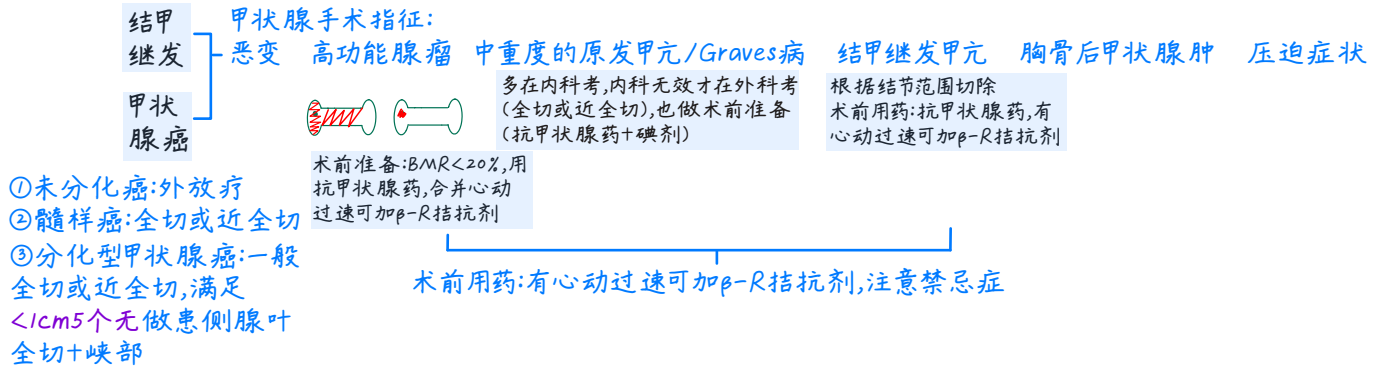
19. 2025N63 A 符合甲状腺癌行双侧腺叶全切手术适应证的是
A.肿块直径 2cm
B.肿块在腺体内
C.双侧颈部淋巴结转移
D.无颈部放射史

切除范围	指征
双侧全切 或患侧叶全切+峡部+对侧叶近全切 （满足任何一条）	双侧癌结节、肿瘤＞4cm、双侧颈多发淋巴结转移、有远处转移、肉眼可见的甲状腺外侵犯如甲状腺周围软组织/胸骨甲状肌/甲状舌骨肌、有颈部放射史、预后不良的病理类型如高细胞型/柱状细胞型
患侧叶全切+峡部 （全部满足）	肿瘤＜1cm、无明显临床淋巴结转移、无远处转移、无甲状腺外侵犯、无颈部放射史、无不良病理类型（＜1 和五个无）

思维导图 • 甲状腺疾病

思维导图帮助同学们快速把握本节框架和重点、通过考点分布明确高频低频核心

微信搜一搜
天天师兄



答案:18-19 B C