

图 26-3 乳房X线摄影检查，病灶显示为毛刺状肿块

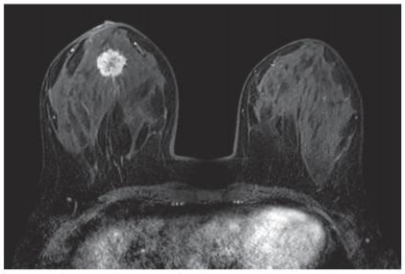


图 26-4 乳腺磁共振成像

七、手术为主的综合治疗

（一）手术

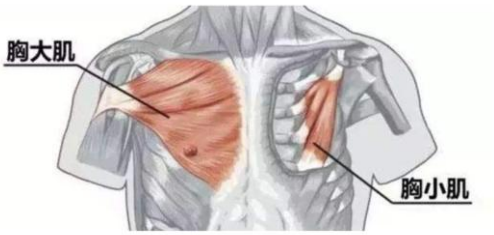
1.**改良根治术**→I、II期：保留胸大肌，或保留胸大肌+胸小肌（不易清扫腋上组淋巴结）

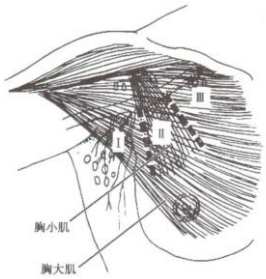
以胸小肌将腋窝淋巴结分为：

I腋下组：胸小肌外侧

II腋中组：胸小肌后方（腋静脉）和胸大小肌间淋巴结（Rotter 淋巴结）

III腋上组：胸小肌内侧（锁骨下）淋巴结





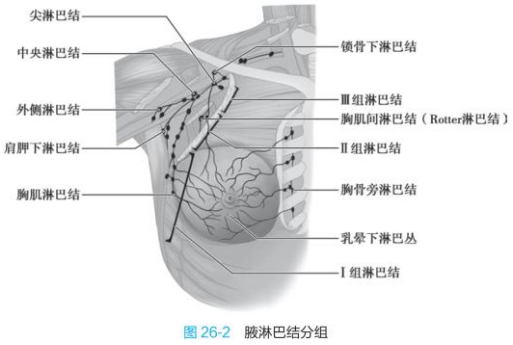


图 26-2 腋淋巴结分组

2.扩大根治术→内象限+胸骨旁淋巴结肿大者

3.全乳房切除术（不清扫淋巴结）→原位癌、微小癌、年老不宜作根治术者

没必要

4.**保乳乳腺癌切除术**→**I、II**期且乳房有适当体积（多中心者禁用）：切肿块+周围 **1-2**cm 组织（I、II对应 1-2）

为了保证切缘是阴性，要连同肿瘤周围组织一起切了

5.淋巴结清扫：腋淋巴结阳性→清扫，**腋**淋巴结**阴**性→**前哨淋巴结活检**→阳性清扫、阴性不清扫

转移第一站

