随课更新　配套anki　定期答疑　公众号小凯的医学之路　笔记为二次创作，版权为天天师兄所有

不管该题考法

4.2018N161 X 胃窦癌第二站淋巴结有

A.脾门淋巴结

B.贲门右侧淋巴结

C.胃左动脉旁淋巴结

D.腹腔动脉周围淋巴结

无论是全胃切除术、还是远端胃大部分切除术均不清扫第13-16组淋巴结—胰头后、肠系膜上血管旁、结肠中血管旁、腹主动脉旁(以后场上不请介种辅助)

5.2021N162 X “早期胃癌”这一概念所包含的内容有

A.病变局限于胃黏膜层内或黏膜下层，有淋巴结转移

B.病变局限于胃黏膜层内或黏膜下层，无淋巴结转移

不侵犯肌层,无论有无淋巴转移

C.病变浸润达浆膜层，无淋巴结转移

D.微小胃癌和小胃癌是早期胃癌的特殊类型

以题带动 知识点复习

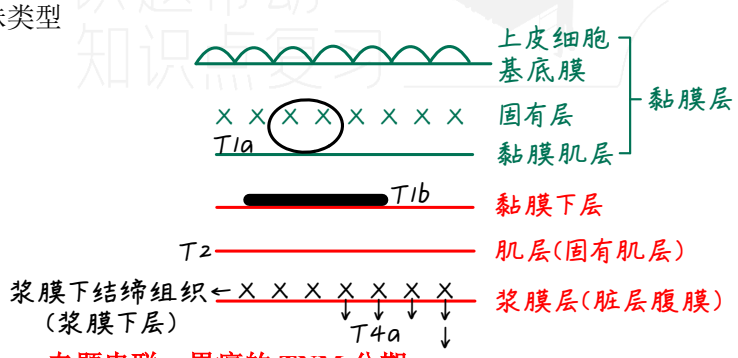
6.2024N160 X 胃癌的手术方式有

A.胃部分切除术

B.胃远端/近端大部切除或全胃切除术

C.胃癌扩大根治术

D.联合脏器切除



专题串联 • 胃癌的 TNM 分期

跨章节和学科、用核心串核心，以便将重要考点串联成网

（1）**电子内镜**（带超声探头）

T_{is} 原位癌

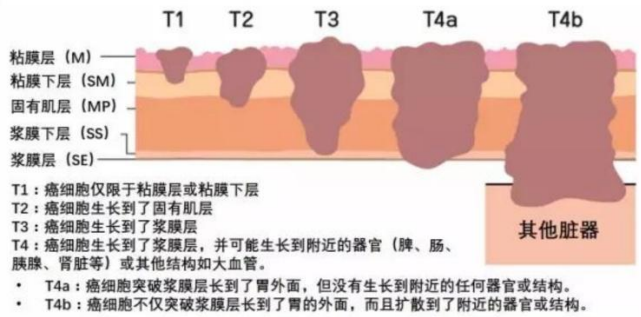
T_1 没有侵犯肌层/固有肌层（早期胃癌），其中 T_{1a} 侵犯黏膜固有层或黏膜肌层、T_{1b} 侵犯黏膜下层

T_2 侵犯肌层/固有肌层

T_3 穿透浆膜下结缔组织、但没有侵犯浆膜层/脏层腹膜

T_{4a} 侵犯（突破）浆膜层/脏层腹膜（长到了胃外面）

T_{4b} 侵犯邻近结构



（2）CT/MRI

N_0 无

N_1 1-2 个区域淋巴结转移（大概率是答案）

N_2 3-6 个区域淋巴结转移

N_3 ≥7 个区域淋巴结转移

内镜　CEA　隐血实验　N.M

用于诊断　随访　筛查　CT、MRI

超声内镜看深度

思维导图 • 胃癌

思维导图帮助同学们快速把握本节框架和重点、通过考点分布明确高频低频核心

微信搜一搜
天天师兄

答案：4-6 无 ABD ABCD