外科学 腹部和肠道疾病

核心精讲·其它大肠与肛管疾病

（性感认识：截石位 6 点/膝胸位 12 点）

核心精讲很详细，帮助同学们更好地理解和记忆思维导图

直肠癌定义:直肠和乙状结肠交界开始一直到齿状线以上，包括直肠与乙状结肠交界处

一、齿状线上下的“两片天地”

	齿状线以上	齿状线以下
外科分界	直肠	肛管
演化由来	内胚层	外胚层
本质	黏膜，易破裂出血	皮肤，相对不易破裂
动脉	直肠上动脉（主要）、直肠下动脉、骶正中动脉上中下	肛管动脉
静脉	直肠上静脉→门静脉	直肠下静脉和肛管静脉→下腔静脉
淋巴	肠系膜下动脉旁和髂内淋巴结	腹股沟浅淋巴结
神经	内脏（交感、副交感），**痛觉不敏感**	躯体（阴部神经），**痛觉敏感**
癌变	腺癌	鳞癌
痔	**内痔**	**外痔**

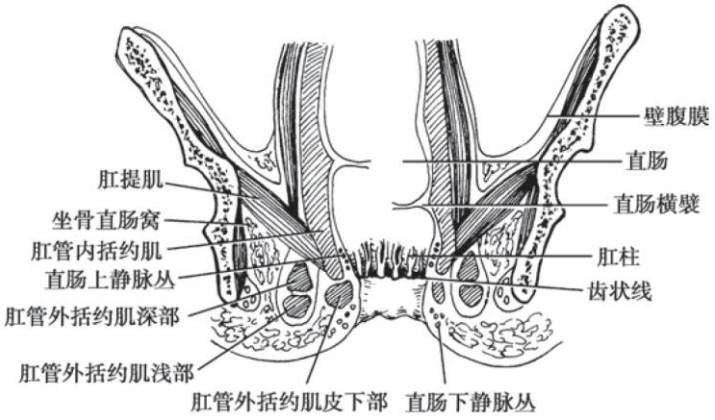


图 41-1　直肠肛管纵剖面图

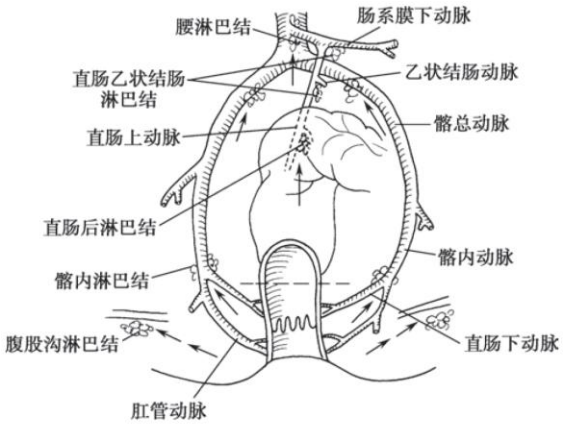


图 41-4　直肠肛管淋巴引流

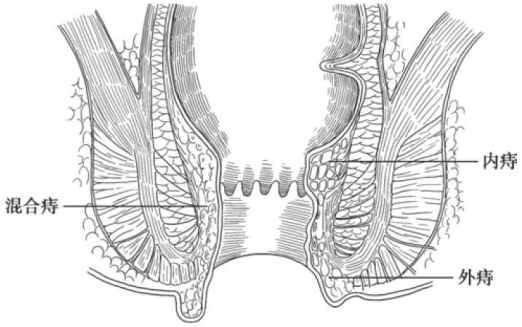
二、痔

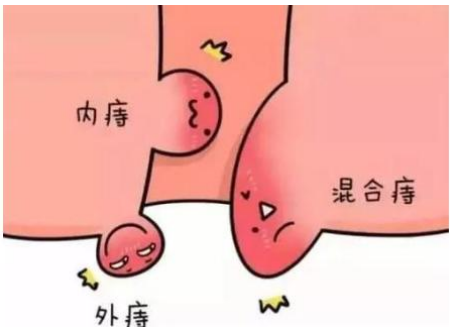
本质:静脉曲张

1.肛垫下移、静脉曲张

既有内痔症状也有外痔症状

2.III/IV度内痔与外痔相互融合为混合痔；环状脱出在肛周呈梅花状为环状痔







环状痔