外科学 腹部和肠道疾病

斜、直疝
腹股沟韧带
股疝

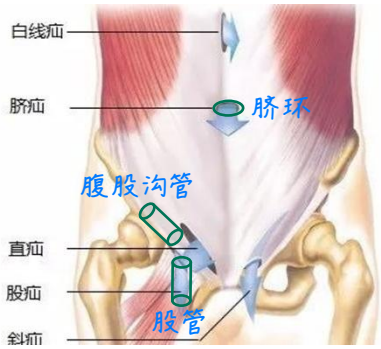
核心精讲·腹外疝

（性感认识：解剖）

核心精讲很详细，帮助同学们更好地理解和记忆思维导图

疝:一个地方跑到另一个地方 一、腹外疝概述

（一）发病机制



1.腹壁强度降低而成为腹壁薄弱或缺损区

（1）腹部组织先天发育不全、后天萎缩

（2）某些组织穿过腹壁

①大隐静脉穿过股管——股疝

②精索或子宫圆韧带穿过腹股沟管——腹股沟斜疝

③脐血管穿过脐环——脐疝

嵌顿/绞窄疝:急诊处理腹外疝
未出现嵌顿/绞窄:先处理引起腹内压增高的原因,择期进行腹外疝手术

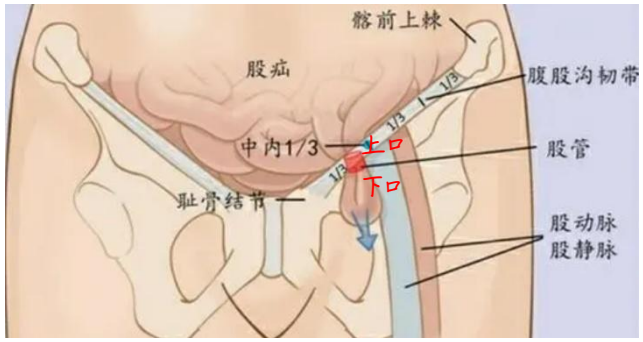
2.腹腔内压力增高：慢性咳嗽如 COPD、便秘、排尿困难如前列腺增生或尿路结石、腹水、妊娠、搬重物等

（二）重要结构

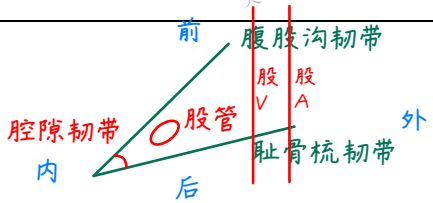
1.股管

①股管下口——卵圆窝：在腹股沟韧带下方

②股管上口——股环：



前	腹股沟韧带 前夫厚颜无耻,内侧的腔,往外面鼓
后	耻骨梳/Cooper 韧带（腹股沟韧带的延伸结构）
内	腔隙韧带（腹股沟韧带的延伸结构）
外	股血管

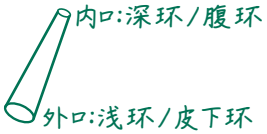


2.腹股沟管

①长约 4-5cm

②内口/深环/腹环：体表投影在腹股沟韧带中点上方 2cm、腹壁下动脉外侧

③外口/浅环/皮下环



前	腹外斜肌腱膜（主要）、腹内斜肌
后	腹股沟镰（腹内斜肌和腹横肌腱膜构成的联合腱）、腹横筋膜、腹膜
上	腹内斜肌、腹横肌
下	腹股沟韧带（腹外斜肌腱膜卷曲形成）、腔隙韧带

3.直疝三角/海氏三角/Hesselbach 三角

①腹壁下动脉

②腹直肌外缘

③腹股沟韧带

