随课更新　配套anki　定期答疑　公众号小凯的医学之路　笔记为二次创作，版权归天天师兄所有

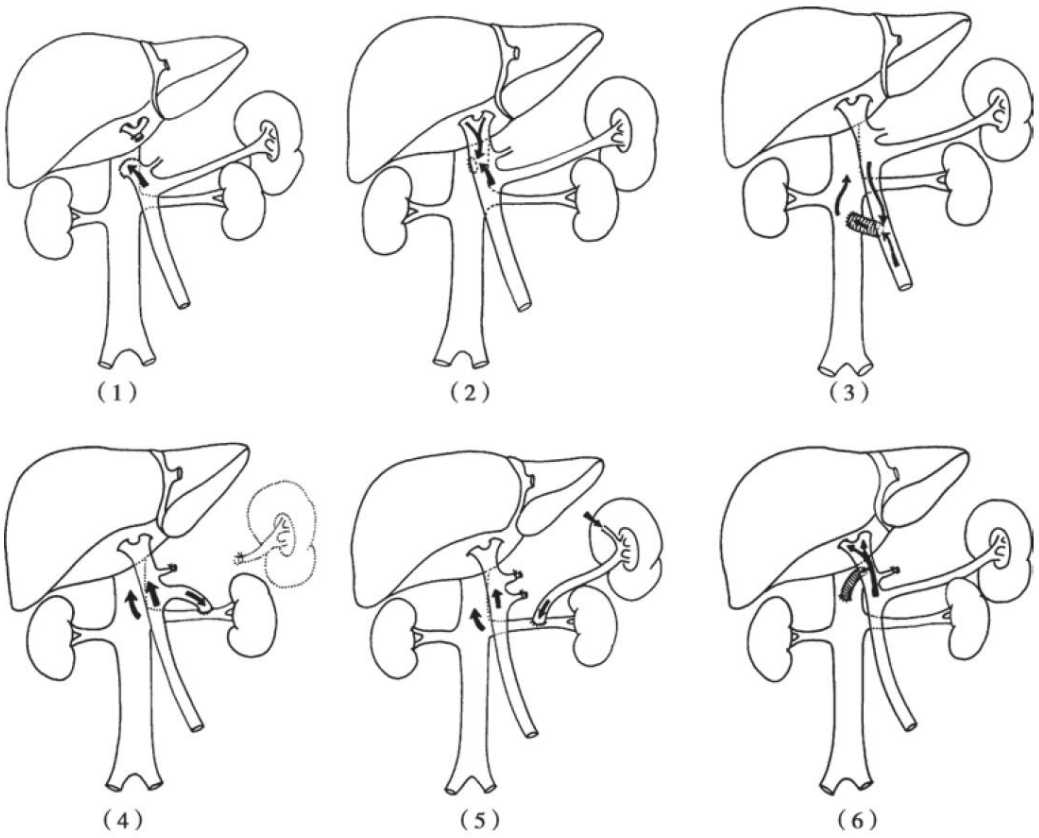


图 43-4　分流手术 非TIPS

(1)门-腔静脉端侧分流术　(2)门-腔静脉侧侧分流术　(3)肠系膜上-下腔静脉“桥式”分流术　(4)近端脾-肾静脉分流术　(5)远端脾-肾静脉分流术　(6)限制性门-腔静脉“桥式”分流术

真题解析·门脉高压症

习惯-读完所有选项；意识-选择最佳答案；巩固-复习核心考点

1.2013N87 A 目前外科治疗肝硬化门静脉高压症主要目的是

A.解除脾功能亢进

B.改善肝功能

C.减少腹水形成

D.预防和治疗曲张静脉出血

2.2016N80 A 男性，45 岁，10 年前患乙型肝炎，保肝治疗后病情缓解，近来查体发现脾大至肋缘，胃镜见食管中下段静脉中度曲张。肝功能化验大致正常，血 Hb 124g/L，WBC 2.9×10^9/L，Plt 40×10^9/L。对该患者的适宜治疗方法是

轻度脾大:脾未超过肋下2cm　未出现全血细胞减少　>30　将来时

A.脾切除术

B.脾切除，贲门周围血管离断术

C.脾切除，脾肾分流术

D.保肝治疗，继续观察

预防　多保肝　红色征或者明显的脾大脾亢　无红色征,无明显脾大脾亢