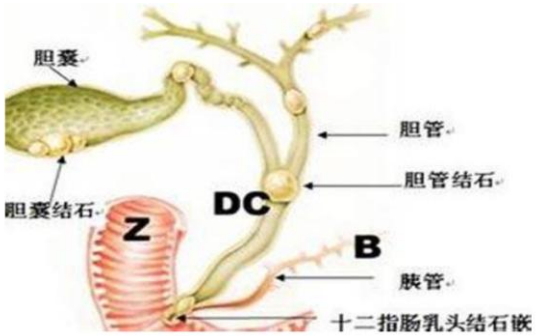


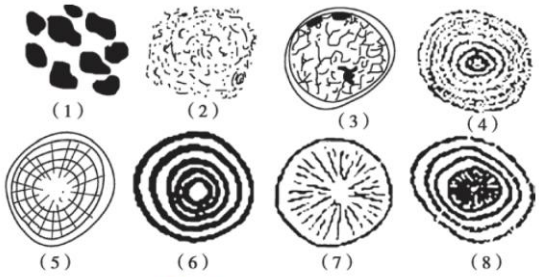


图 44-8 胆石剖面分类图

（1）黑色素石 （2）～（4）胆色素钙结石 （5）～（8）胆固醇类结石

放射状剖面

（四）胆系疾病的检查

1.**均首选 B 超** 易受气体干扰(如胆肠吻合术后肠道被拉上来,气体会干扰B超)

胆囊结石	胆囊内强回声团、其后方有声影、随体位改变而移动
急性胆囊炎	胆囊增大、壁毛糙增厚（＞4mm）、双边征
胆囊癌	胆囊壁不均匀增厚，腔内有位置及形态固定、血供丰富的肿物
胆管扩张	肝内胆管＞4mm、肝外胆管＞10mm（室内室外）
胆管蛔虫	扩张的胆管内有双线状长条形平行强回声带（通心粉征），虫体在胆管内移动

癌容易造成粘连







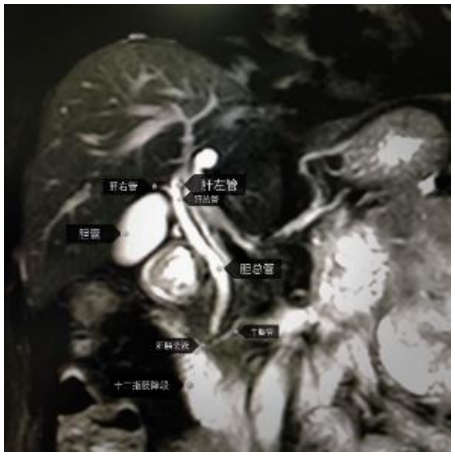
只想诊断用MRCP(无创),要治疗(如需减压)就在PTCD、ERCP后的ENBD里挑)

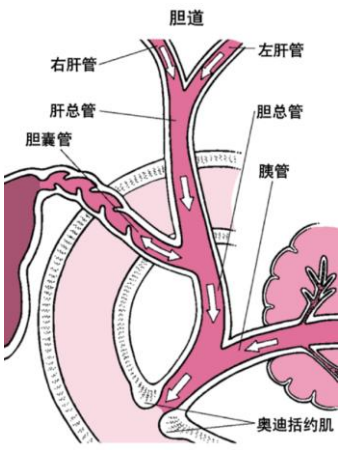
2.MRI 和**磁共振胰胆管成像 MRCP**：MRCP 是目前替代 PTC、ERCP 观察胰、胆管形态的**最佳**无创方法——结石、肿瘤可有低信号充盈缺损及其上方胆管扩张 VS ERCP:经内镜逆行性胰胆管造影

注意：

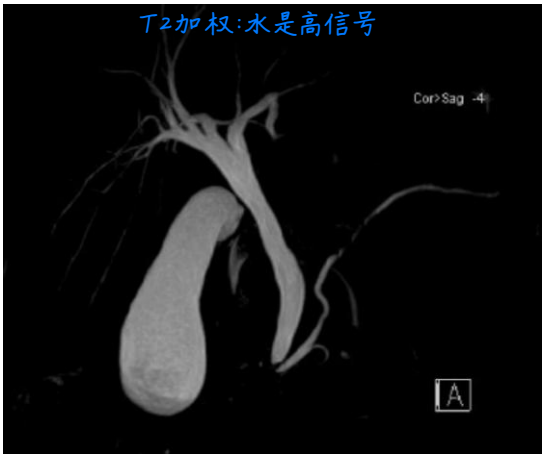
ttsx	结石	水
B 超（回声）	强回声	无回声（液性暗区）
CT（密度）	密度可高可低（与含钙量相关）	低密度
MRCP（信号）	低信号（充盈缺损）	高信号

胰管胆管里面都是水,所以MRCP就是亮的





T2加权:水是高信号



	B超	CT	MRCP
结石	首选	/	最佳
感染(胆囊/管炎)	首选	✓	最佳、全面
	急性非结石性胆囊炎、重症胆管炎AOSC时最佳(快)		
肿瘤	首选	评估分期	评估分期