15. 2018N62 A 男性，65 岁，患胆总管结石。手术切开胆总管探查取石，并放置 T 管引流，术后 T 管造影发现仍有 0.5cm 残余结石，可经 T 管窦道取出残余结石的最短时间是

A.术后 2 周

B.术后 4 周 纤维窦道形成　假性囊肿4周多可摸到(囊壁纤维化)

C.术后 6 周

D.术后 8 周

16. 2018N100-102 A 女性，55 岁，1 月前因急性胆管炎、胆囊炎、胆总管结石急诊行胆囊切除、胆总管切开取石、T 管引流术。

100.一般拔除 T 管的时间是

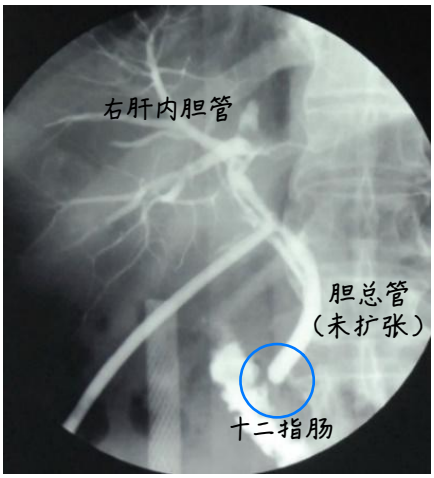
A.术后 2 周

B.术后 4 周

C.术后 6 周

D.术后 8 周

101.拔除 T 管前经 T 管胆道造影，结果如下图。此图显示的征像是　管道思维:梗阻点及其上方扩张



若是石头,应为杯口状充盈缺损

T管造影是动态图像,要动态观察,因为有Oddi括约肌收缩,就没有造影剂填充,扩张就会有填充



A.正常胆道造影

B.胆总管残余结石

C.壶腹部狭窄

D.左肝管显影不良

102.根据上述造影结果，下一步的处理应是

A.经 T 管窦道胆管镜取石

B.常规拔除 T 管

C.行 Whipple 手术

D.肝脏 CT 检查 MRCP

17. 2018N160 X 肝内胆管结石可发生的并发症有

A.胆管癌

B.肝衰竭

C.胆管炎

D.门脉高压症