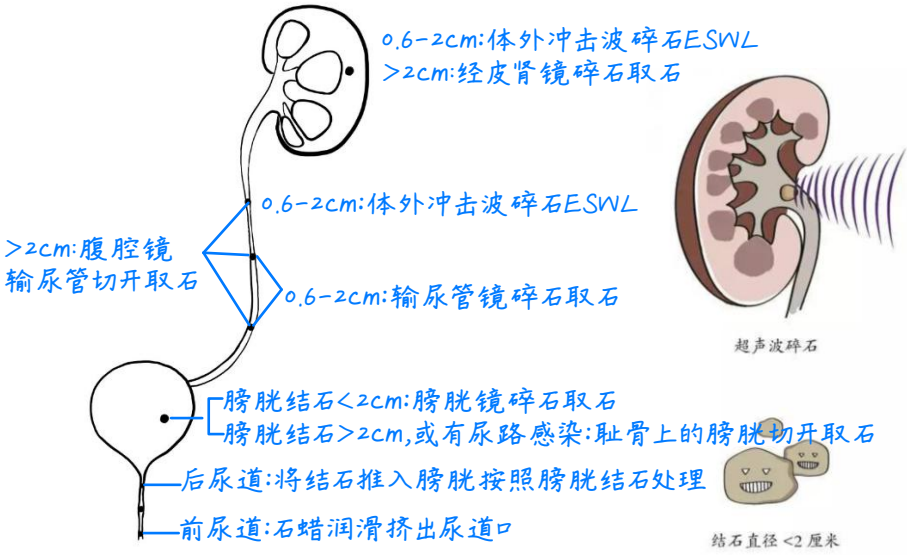
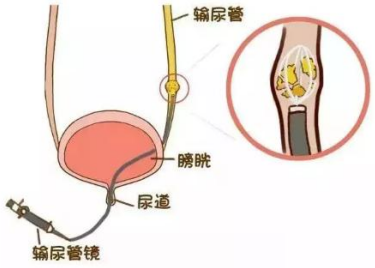
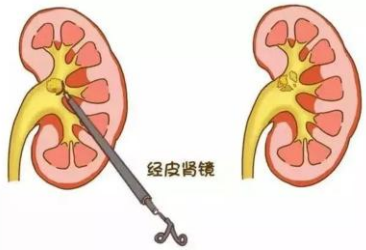
结石<0.6cm:药物+饮水







三、泌尿系外伤

（一）尿道外伤

男性尿道外伤最多见，金标准逆行尿道造影 哪里漏,就是哪里有裂伤;若造影剂都进不去后尿道,说明尿道断了

前骑球、后骨膜	前尿道	后尿道
尿生殖膈	**以下**	**以上**
主要原因	**会阴部骑跨**	**骨盆骨折**
多损伤	尿道**球**部	尿道**膜**部
尿外渗、血肿	会阴、阴囊、阴茎、下腹壁	膀胱周围、耻骨后间隙
其它		直肠指检肿痛、**前列腺尖端浮动感**

