


肌腱-车子 腱鞘-隧道

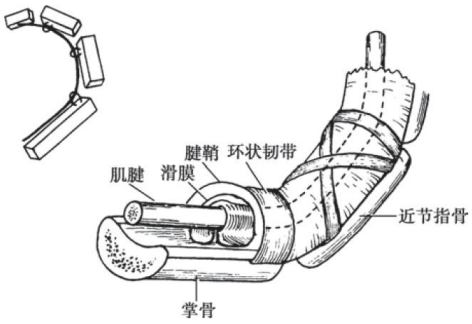
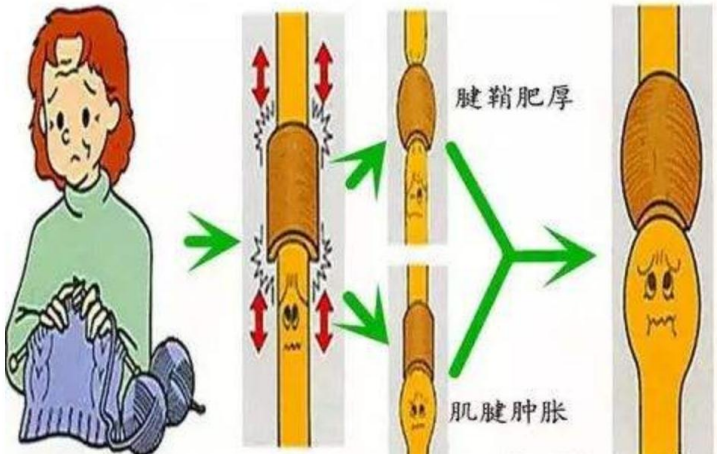



图 67-12 屈指肌腱的骨-纤维隧道示意图





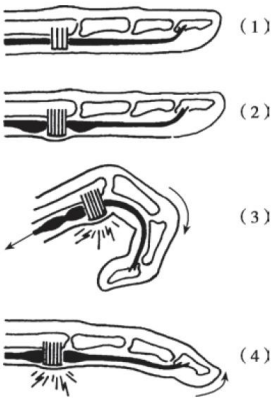




图 67-13 弹响指发生机制示意图
（1）正常肌腱和腱鞘 （2）发病后肌腱呈葫芦形肿大，腱鞘肿胀 （3）手指主动屈曲时，远侧膨大挤过狭窄的腱鞘，发生弹响 （4）手指伸直时也同样发生弹响












图 67-14 握拳尺偏试验（Finkelstein 试验）



图 67-15 弹响指术中所见

## 五、髌骨软骨软化症

①限制膝关节剧烈活动
②关节内注射玻璃酸钠/透明质酸钠，**慎用激素**（不利软骨修复）

## 六、胫骨结节骨软骨病“爱踢球的小男孩”对应儿童的骨骺

①X 线胫骨结节骨骺增大、致密或碎裂
②18 岁后症状即消失（但局部隆起不会改变）
③**不宜注射激素**（骨骺难以注入）

髌软软和胫骨骨相敬如宾不 GC

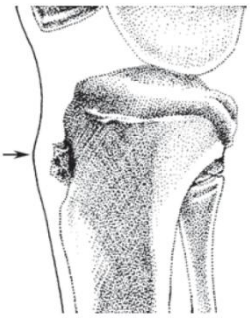


图 67-6 胫骨结节骨软骨病
骨骺撕裂，密度增高，软组织肿胀。