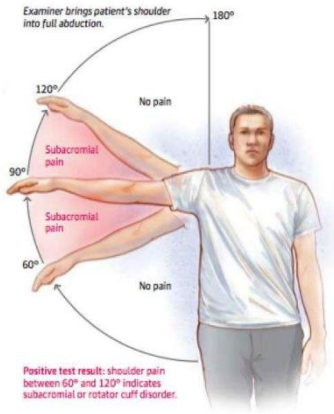
B.限制中指运动
C.口服糖皮质激素
D.反复按摩患处

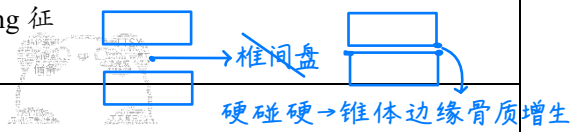
6. 2025N106-107 A 女性，58 岁。右拇指根部晨起僵硬伴疼痛半年，反复发作，未治疗。近 1 周出现右拇指疼痛加重，第一掌指关节轻度肿胀及活动受限，局部压痛明显，屈指可出现弹响。

106.最可能的诊断是
A.类风湿关节炎
B.狭窄性腱鞘炎
C.风湿性关节炎
D.骨关节炎

107.下列处理方法中，目前不考虑的是
A.局部制动
B.应用非甾体抗炎药
C.局部激素注射
D.腱鞘切开减压



粘连性肩关节囊炎	50 岁左右多见，肩关节活动受限、疼痛（症状向远端多不超过肘关节） X 线肩关节结构正常或骨质疏松（软组织退变、依靠 MRI 诊断）
神经根型颈椎病	颈肩痛+上肢放射痛，上肢麻木、无力、Eaton 和 Spurling 征 Eason X 线椎间隙狭窄、骨质增生（椎间盘退变）
原发性骨关节炎	中老年人，大关节和远端指间关节多见 X 线关节间隙变窄、软骨下骨硬化和囊变、关节边缘骨质增生（关节软骨退变）
强直性脊柱炎	青壮年男性多见，骶髂关节（最关键的部位）、脊柱、大关节多见 骶髂关节变窄融合、ttsx 竹节椎 竹节伦
类风湿关节炎	青壮年女性多见，腕关节、掌指关节、近端指间关节多见“小关节受累” 明显晨僵，多发、对称性
肩袖损伤	落臂征、疼痛弧 60度-120度肩关节外展出现疼痛,<60度或>120度疼痛都会减轻



思维导图·运动系统慢性损伤

思维导图帮助同学们快速把握本节框架和重点、通过考点分布明确高频低频核心

微信搜一搜
天天师兄