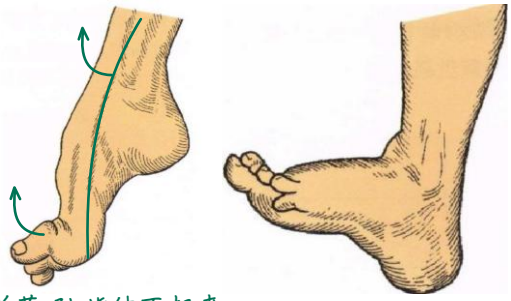






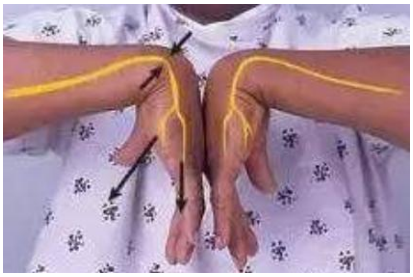
4.神经慢性损伤

①**腕管综合征**：卡压**正中**神经、**屈腕试验/Phalen 征**（飞轮海中谁是腕），桡侧 3 个手指麻木疼痛（中指为甚），适当抖动手腕可减轻（减轻粘连），鱼际肌萎缩，拇指对掌无力。电生理检查（肌电图）

②**肘管**综合征：卡压**尺神经**（吃肘子）

③**旋后肌**综合征：卡压**桡神经深支** 挠后背痒痒

④**梨状肌**综合征：卡压**坐骨神经**（坐在梨子）



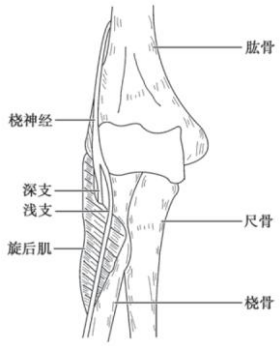
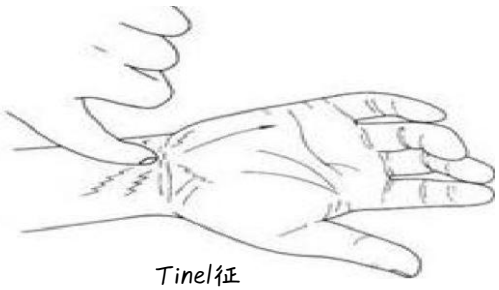


图 66-9 桡神经深支与旋后肌关系



真题解析 • 手外伤、股骨头坏死、膝关节损伤、神经损伤

习惯-读完所有选项；意识-选择最佳答案；巩固-复习核心考点

1.2012N179 X 用于确诊是否半月板损伤的检查方法有

A.关节造影 现被磁共振取代

B.CT 检查 不可看韧带半月板神经

C.MRI 检查

D.关节镜检查

正中神经
尺神经
桡神经的浅支

2.2014N88 A 女性，48 岁。左腕部玻璃切割伤。表现为左腕部掌侧斜行切口，深达肌层，左手呈爪状畸形，拇指对掌功能丧失，手指浅感觉丧失。其损伤的神经可能是

A.正中神经

B.尺神经及正中神经

C.桡神经及正中神经

D.尺神经及桡神经

123立正,算命正好算中了

答案：1-2 ACD B