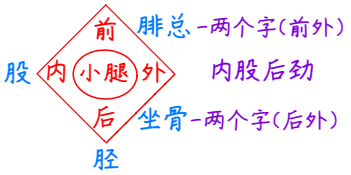
3.2014N90 A 男性，34 岁。1 年前打篮球受伤后膝关节经常隐痛，检查：右膝前内侧关节间隙处有压痛，McMurray 试验(+)，最可能的诊断是　麦旋风

A.内侧副韧带损伤
B.内侧半月板损伤
C.前十字韧带损伤
D.创伤性关节炎

4.2015N88 A 腓总神经损伤的临床表现不包括　吗啡

A.马蹄内翻足　呈现马蹄内翻足→说明外翻障碍
B.足不能背屈、外翻、伸趾　伸
C.小腿前内侧区感觉障碍　小腿前外侧、足背感觉障碍
D.行走困难，呈“跨阈步态”





5.2018N66 A 下列膝关节检查结果与疾病的关系，错误的是

A.前抽屉试验(+)：后交叉韧带断裂　拉抽屉
B.浮髌试验(+)：膝关节积液
C.研磨试验(+)：半月板损伤　扮演/play伏地魔
D.麦氏试验(+)：半月板损伤

6.2019N106-107 A 男性，28 岁。右前臂刀割伤半小时来诊。检查发现垂腕畸形，掌指关节不能主动伸直。　伸腕障碍　垂指

106.以下处理方法中，不正确的是　中原迟早闹炊烟

A.肌腱、血管探查术
B.神经探查修补术
C.前臂骨筋膜室切开减压术　腹腔间隔室综合征,骨筋膜室综合征本质上都是腔内压力高了,典型特点是明显肿胀
D.伤口清创术

107.可能损伤的结构是

A.桡神经
B.尺神经
C.尺动脉
D.正中神经

以题带动
知识点复习

7.2020N164 X 造成半月板损伤的因素包括

A.膝的半屈
B.膝的挤压
C.膝的旋转
D.膝的内收外展

8.2023N106-107 A 男性，28 岁。与他人掰手腕过程中，突发右上臂疼痛、肿胀和畸形，上肢不能活动，X 线片显示肱骨中下 1/3 骨折。桡神经损伤

106.如伴有神经损伤，临床上除骨折体征外，还可出现的体征是

A.伸腕功能存在、伸指功能丧失
B.伸指、伸腕功能丧失　垂腕垂指

答案：3-8 B C A CA ABCD BC