外科学 骨科疾病

核心精讲·非化脓性关节炎

（性感认识：滚动复习很重要）

核心精讲很详细，帮助同学们更好地理解和记忆思维导图

整个下肢承受身体很大的重量,就使膝关节的关节软骨经常被摩擦,膝关节的软骨更容易发生磨损,出现退变,一旦关节软骨退变,骨头跟骨头硬碰硬就是骨关节炎

一、原发性骨关节炎

关节本身没问题

VS继发性骨关节炎:关节本身有问题 e.g股骨头坏死IV期

①遗传和体质（如体重增加）

②中老年的单侧**膝、髋、脊柱、远端指间关节**多见 VS类风湿:好发于近端指间关节,向心性侵犯,故几乎不累及远端指间关节

③疼痛、骨擦音/感、膝内翻、**方形手**、**Heberden 结节**（远端指间关节）、**Bouchard 结节**（近端指间关节）

第一腕掌关节继发骨质增生

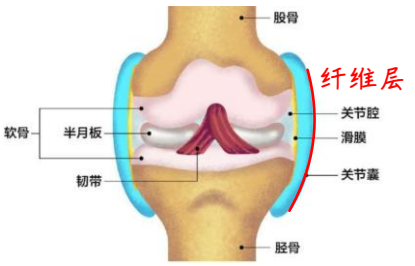
（方脑壳哈 ber、HB 按字母表顺序记）

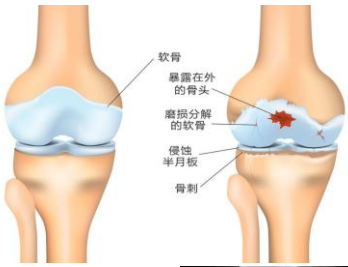
④关节**软骨退变**：软骨下骨硬化和囊变、非对称**关节间隙/椎间隙狭窄**、**边缘骨质增生形成骨赘**（硬碰硬）

关节软骨磨损不对称

VS结甲退变形式之一:囊变

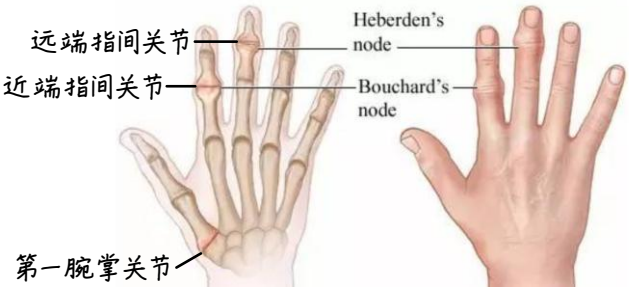
⑤非药物→NSAIDs（抗炎止痛）、关节腔注射透明质酸钠（润滑）→手术（关节镜清理术、关节力线矫正术如胫骨高位或腓骨近端截骨术、人工关节置换术-关节明显畸形者）



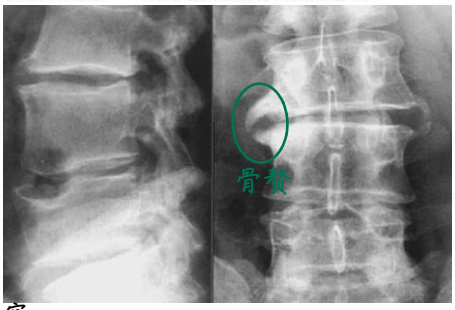












非对称关节间隙/椎间隙狭窄



图 72-2 膝关节骨关节炎的 X 线表现

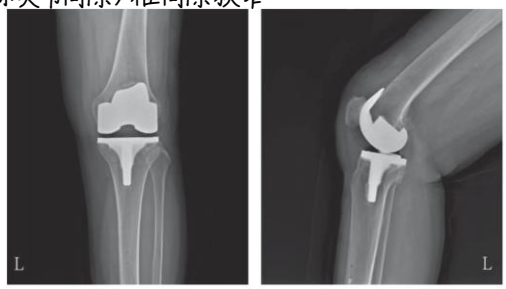


图 72-3 膝关节骨关节炎行人工全膝关节置换术后 X 线表现



图 72-4 髋关节骨关节炎行人工全髋关节置换术前后 X 线表现