随课更新 配套anki 定期答疑 公众号小凯的医学之路 笔记为二次创作，版权为天天师兄所有



图 73-6 胫骨上段尤因肉瘤



图 73-3 指骨内生软骨瘤



图 73-1 胫骨中段骨样骨瘤



图 73-7 肱骨上段骨囊肿合并病理性骨折

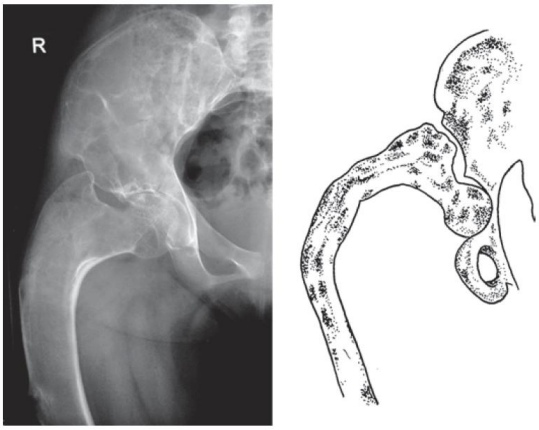


图 73-8 股骨上段骨纤维发育不良的“牧羊人手杖”畸形

真题解析·骨肿瘤

习惯-读完所有选项；意识-选择最佳答案；巩固-复习核心考点

1.2013N89 A 以下选项中，最常见的原发性恶性骨肿瘤是

A.骨纤维肉瘤

B.尤文肉瘤

C.软骨肉瘤

D.骨肉瘤

干骺端 恶性

2.2016N118-120 A 女性，16 岁。6 个月来左小腿上段肿胀疼痛，近 1 个月来肿胀明显，以夜间痛为著。查体：左小腿上段肿胀，浅静脉怒张，压痛明显，触及一直径约 6cm 左右肿块，质硬，固定，边界不清。X 线检查示左胫骨上端呈虫蚀状溶骨性破坏，骨膜反应明显，可见 Codman 三角。

118.该患者最可能的诊断是

A.左胫骨慢性骨髓炎

B.左胫骨软骨肉瘤

C.左胫骨骨肉瘤

D.左胫骨骨巨细胞瘤恶变

119.在手术治疗前，必须进行的检查是

A.腹股沟淋巴结活检

B.肿块穿刺物细菌培养

答案：1-2 D CDC