C.头颅 CT
D.胸部 X 线片
120.目前最恰当的治疗方案是 Cod三角日光线、手术放在化疗间
A.抗生素治疗
B.单纯化疗
C.病灶切除，术前术后化疗
D.肿瘤刮除，骨水泥充填术

3.2018N165 X 关于骨巨细胞瘤，下列说法正确的有
A.好发年龄为 20-40 岁
B.是一种生物学行为不确定的肿瘤
C.X 线显示骨端偏心性溶骨性破坏
D.治疗以化疗和放疗为主 化疗无效、放疗容易导致肉瘤变

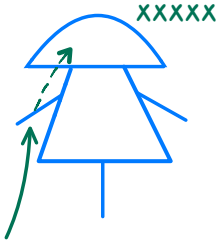
4.2019N165 X 成人脊柱结核区别于脊柱肿瘤的 X 线特点有
不容易破坏椎间盘，出现间隙狭窄
椎体 椎体 椎弓根
A.椎体骨质破坏
B.椎间隙狭窄或消失
C.脊柱侧弯或后凸畸形 累及胸椎
D.椎旁软组织阴影增宽
①原发脊柱肿瘤少见②原发脊柱肿瘤属于神经外科(大纲不要求)



考研中脊柱肿瘤默认转移瘤

骨转移瘤	**椎弓根**和椎体骨质破坏+椎间隙**正常**（爬不到椎间盘那去了；转移瘤 3 个字-椎弓根 3 个字）
腰椎结核	**椎体**骨质破坏+椎间隙**狭窄**+**冷脓肿**（结核 2 个字-椎体 2 个字）
脊柱骨关节炎	边缘**骨质增生**形成骨赘+椎间隙**狭窄**
强直性脊柱炎	**竹节椎**+骶髂关节病变（**骶髂关节变窄、融合**）

5.2020N66 A 在骨转移癌中，最常见的原发癌是
A.肾癌
B.前列腺癌
C.甲状腺癌
D.乳腺癌



6.2020N106-107 A 男性，14 岁。无意中发现右膝内下一圆形肿物，质硬，固定，局部无红肿热痛，X 线片显示右胫骨上端有一骨性突起，皮质和松质骨以宽广的蒂与正常骨相连。
106.最可能的诊断是
A.骨样骨瘤
B.骨肉瘤
C.骨软骨瘤
D.骨巨细胞瘤



107.目前应该采取的处理是
A.根治性瘤段切除、假体植入
B.肿瘤切除术
C.放化疗加免疫治疗