1 · Toma de tejido



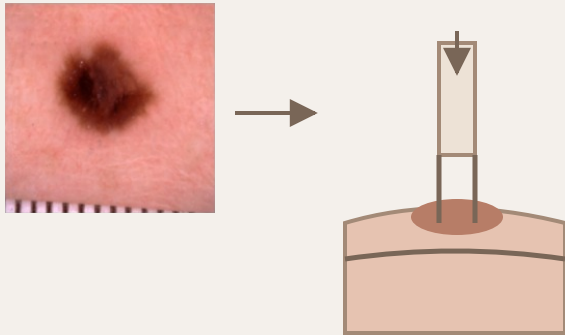

Biopsia de la lesión
Muestra para anatomía
patológica

2 · Fijación



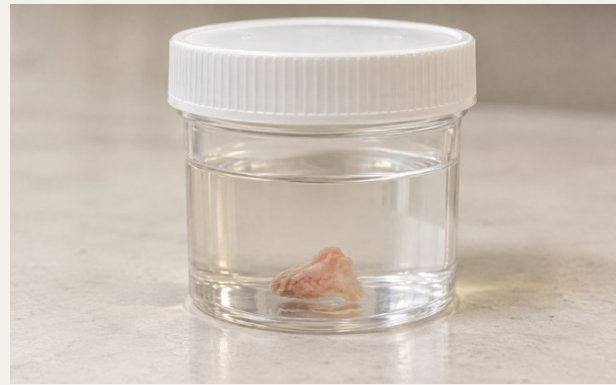

Formol tamponado
Preservación de la
morfología del tejido

3 · Inclusión



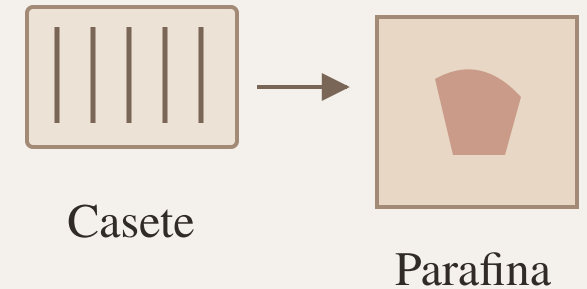

Deshidratación y aclarado
Infiltración con parafina
Bloque de tejido orientado

6 · Lectura histológica



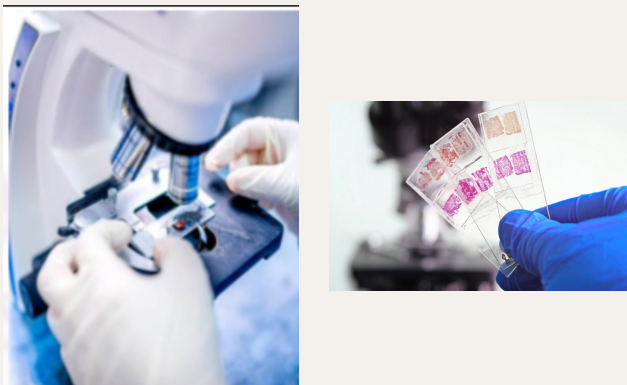

Microscopía óptica
Interpretación por patología
Digitalización opcional

5 · Tinción H&E



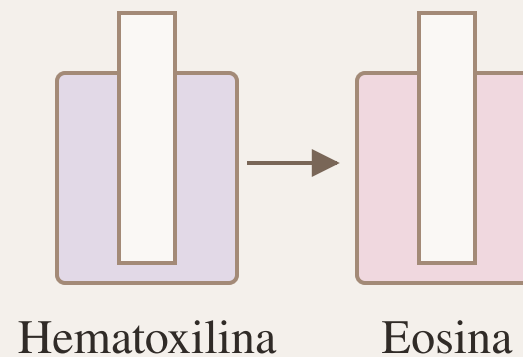

Desparafinado y rehidratación
Hematoxilina: núcleos
Eosina: citoplasma y matriz

4 · Microtomía



Cortes finos ($\sim 5 \mu\text{m}$)
Extensión y montaje
sobre un portaobjetos

Del tejido extraído a la preparación histológica y su interpretación
Fotografías de referencia; fijación generada con IA. Esquemas de las demás etapas.