1 · Toma de tejido



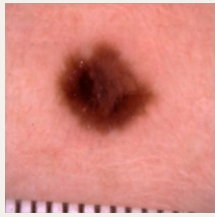

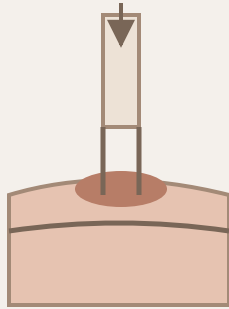

Biopsia de la lesión
Muestra para anatomía
patológica

2 · Fijación



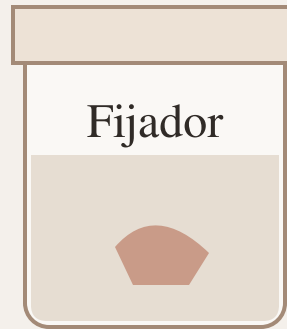

Formol tamponado
Preservación de la
morfología del tejido

3 · Inclusión



Casete

Parafina

Deshidratación y aclarado
Infiltración con parafina
Bloque de tejido orientado



6 · Lectura histológica



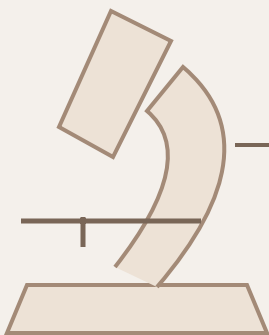

Esquema H&E

Microscopía óptica
Interpretación por patología
Digitalización opcional

5 · Tinción H&E



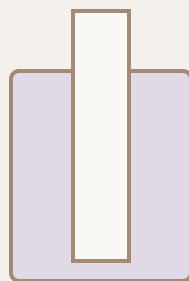

Hematoxilina



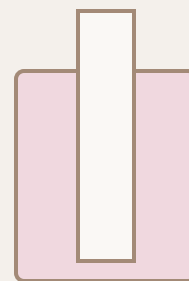

Eosina

Desparafinado y rehidratación
Hematoxilina: núcleos
Eosina: citoplasma y matriz

4 · Microtomía



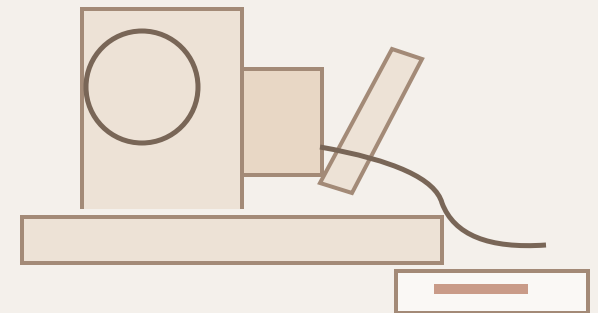

Cortes finos ($\sim 5 \mu\text{m}$)
Extensión y montaje
sobre un portaobjetos

Del tejido extraído a la preparación histológica y su interpretación

Imagen ISIC ilustrativa; los elementos de laboratorio y H&E son esquemáticos.