PLAX

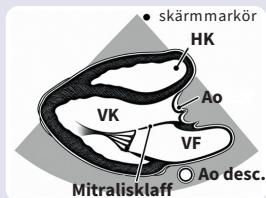

**PLAX** parasternal långaxel**Läge:** IC 3–5 vänster om sternum.**Markör:** höger skuldra.

- VK-funktion: förtjockas väggarna, slår mitralseglet nära septum?
- Perikardvätska? Pleuravätska lägger sig bakom aorta descendens.

PSAX

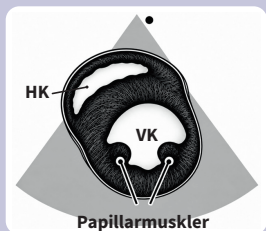

**PSAX** kortaxel, papillarmuskelnivå**Läge:** som PLAX, vrid 90° medurs.**Markör:** vänster skuldra.

- Rund VK där alla väggar förtjockas? Endokardiet måste synas.
- Platt septum/D-form: HK-belastning?
- Sned eller för basal vy: falsk D-form.

A4C

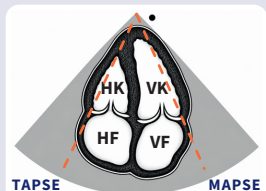

**A4C** apikal fyrkammare**Läge:** hjärtspetsen, ofta lateralt.**Markör:** patientens vänster.

- Rätt vy: apex överst, septum lodrätt – annars förkortat hjärta.
- HK:VK-bredd i slutdiastole: <0,6 normal, 0,6–1 måttligt, >1 uttalat vidgad.
- Rör sig AV-planet mot apex?

SC

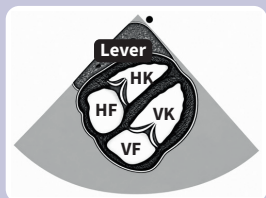

**Subkostal** fyrkammare**Läge:** nedom xifoid, flack vinkel.**Markör:** patientens vänster.

- Perikardvätska? Bedöm i flera vyer.
- I slutdiastole: liten <10, måttlig 10–20, stor >20 mm.
- HK-kollaps i diastole + cirkulationspåverkan: tamponad?

IVC



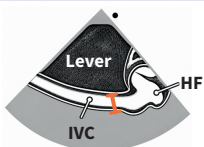

IVC subkostal längsaxel

Mät innerdiameteren i slututandning, 0,5–3 cm från höger förmak.

Andningsvariation: minskning vid sniff. $\geq 50\%$ = minst halverad.

≤ 21 mm + andningsvariation $\geq 50\%$: normalt höger förmakstryck ·
 > 21 mm + $< 50\%$: högt · övrigt: osäkert. Gäller spontanandning utan övertryck. Avgör inte ensamt vätskebehandling.

EPSS



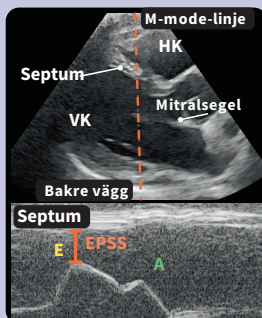

EPSS VK-funktion · PLAX + M-mode

Linjen genom främre mitralseglets spets. Mät minsta avstånd E-topp–septum (orange). Bilden visar ökad EPSS.

> 7 mm talar för nedsatt VK-funktion.

0–5 mm talar emot globalt nedsatt funktion.

Missvisande vid mitralisstenos, aortainsufficiens, regional hypokinesi och hypertrofi.

TAPSE



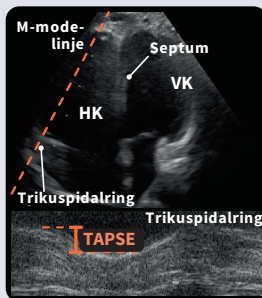

TAPSE HK-funktion · A4C + M-mode

Linje genom laterala trikuspidalringen. Mät dal–topp på samma linje (orange), medel av 3 (5 vid flimmer).

≤ 17 mm talar för nedsatt HK-funktion.

MAPSE (VK): flytta linjen till laterala mitralisringen, mät likadant. **≥ 11 mm** normalt · **< 8 mm** talar för nedsatt EF.

Lägre vid hypertrofi, hög ålder, flimmer.

Mätvärden stöder den visuella bedömningen – de ersätter den inte. Normal pumpfunktion utesluter inte hjärtsvikt, AKS eller LE.