





以上五张为分割结果较好的图，从左至右依次是 flair, t1ce, 是 MRI 图像两种不同序列。第三幅图是分割真值，第四幅是分割预测图。浅灰色是瘤腺体，深灰色是 non-enhance, 白色是 enhance, 其中瘤核 = enhance+non-enhance。

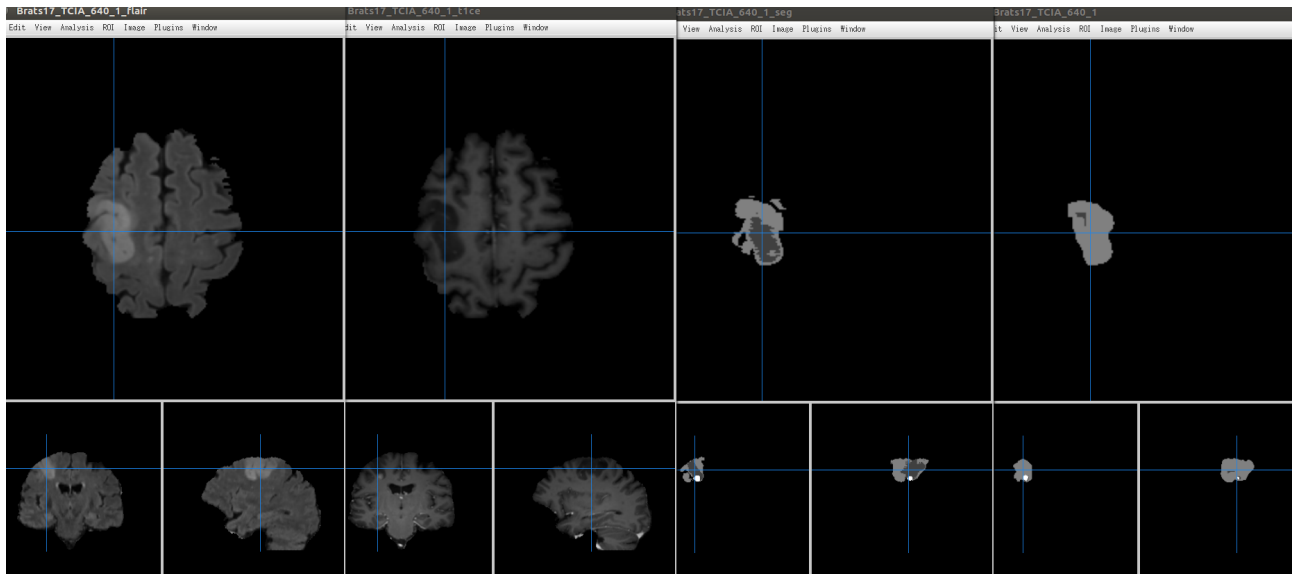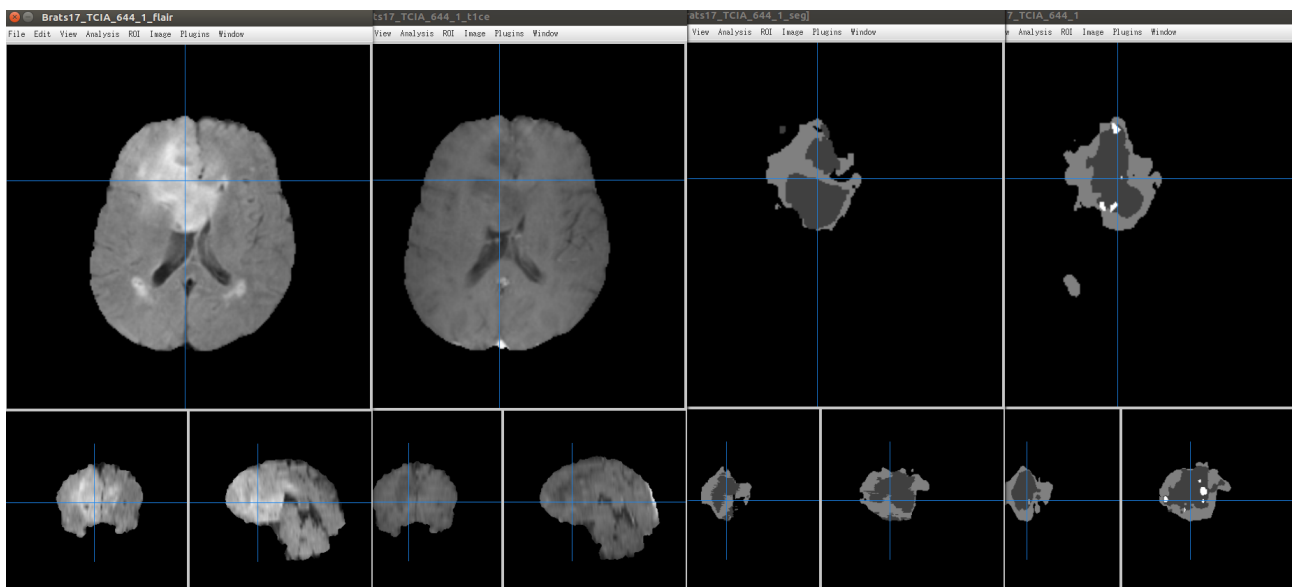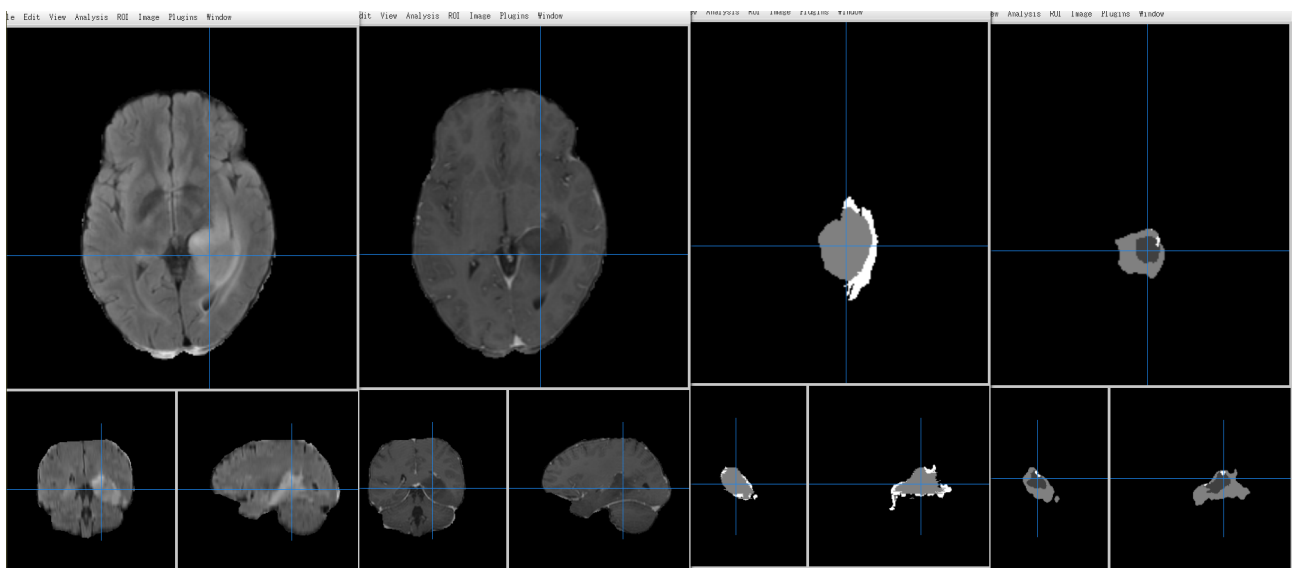

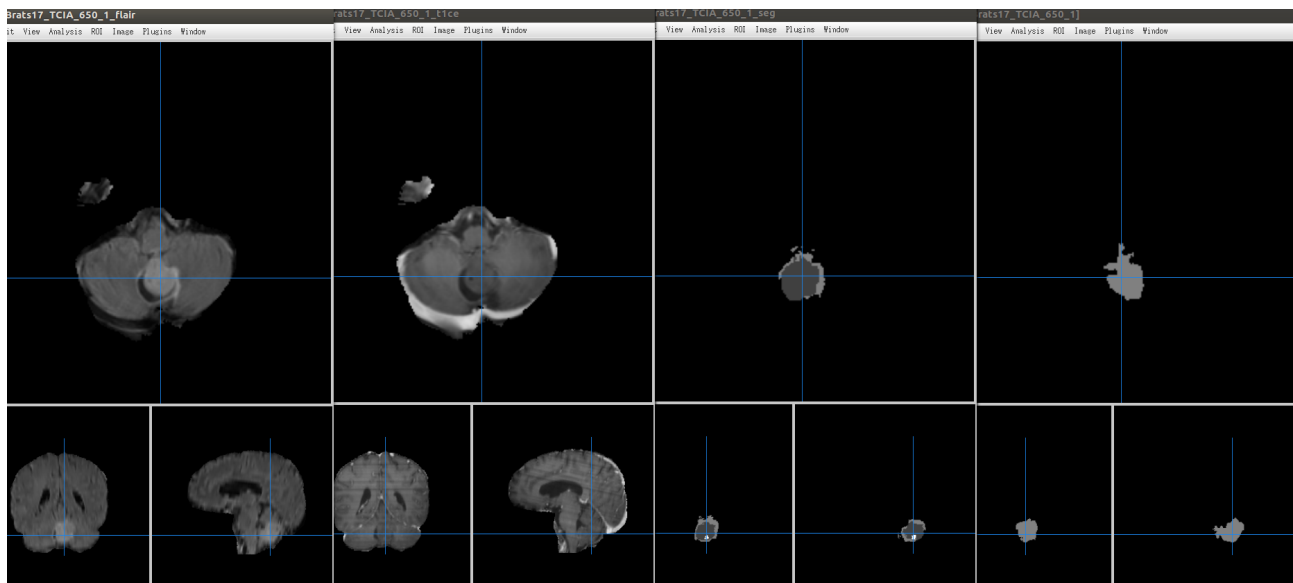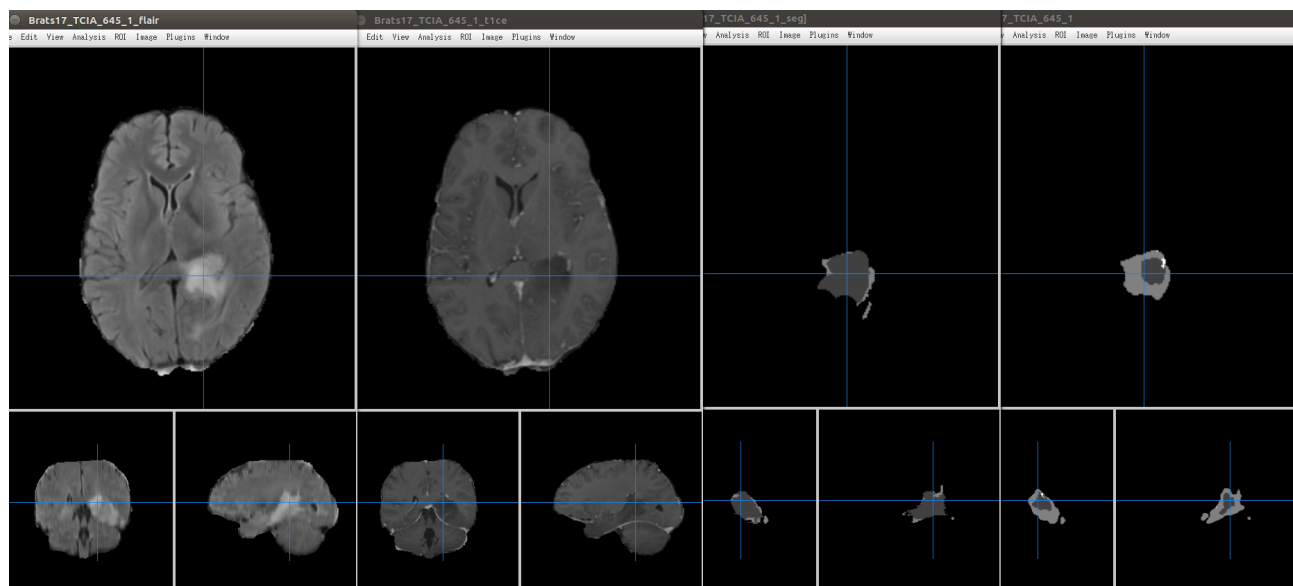

以上五张为分割结果较差的图，从左至右依次是 flair, t1ce, 是 MRI 图像两种不同序列。第三幅图是分割真值，第四幅是分割预测图。浅灰色是瘤腺体，深灰色是 non-enhance, 白色是 enhance，其中瘤核 = enhance+non-enhance。