

Sede San Miguel
Orden 1799632-1
Paciente AREDE, EDUARDO OMAR
Fecha 10/05/2023
Solicitante EXPERTA, ART

Ver imágenes



RM DE HOMBRO IZQUIERDO

Técnica

Se efectuó Resonancia Magnética de hombro izquierdo mediante cortes axiales, sagitales y coronales oblicuos de 4mm de espesor con secuencias TSE DP, T1, TSE T2, T2* Y TSE T2 con saturación de grasas.

Informe

Tendinosis-microdesgarro de las fibras insercionales del tendón supraespinoso.

Tendinosis del tendón infraespinoso.

Los demás tendones que conforman el manguito rotador no presentan particularidades.

Líquido laminar en la bursa subacromiosubdeltoidea.

El tendón de la porción larga del bíceps se encuentra alojado en su corredera con morfología y señal habitual.

Labrum glenoideo sin signos francos de rotura-desinserción.

Articulación acromioclavicular sin particularidades.

Trofismo muscular conservado.

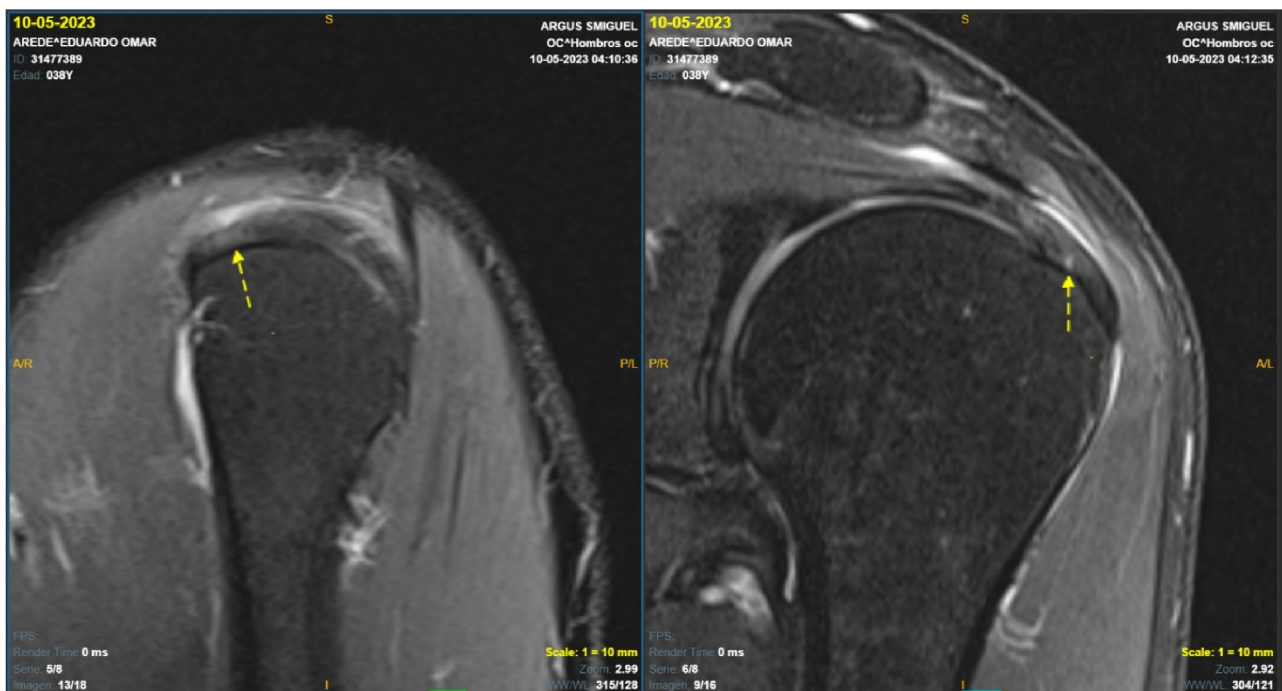


Dr. Juan Manuel Zapani
Esp. en Diag. por Imágenes
M.N.: 146612
M.P.: 552941