

Anatomy of limb**سوال 1-**

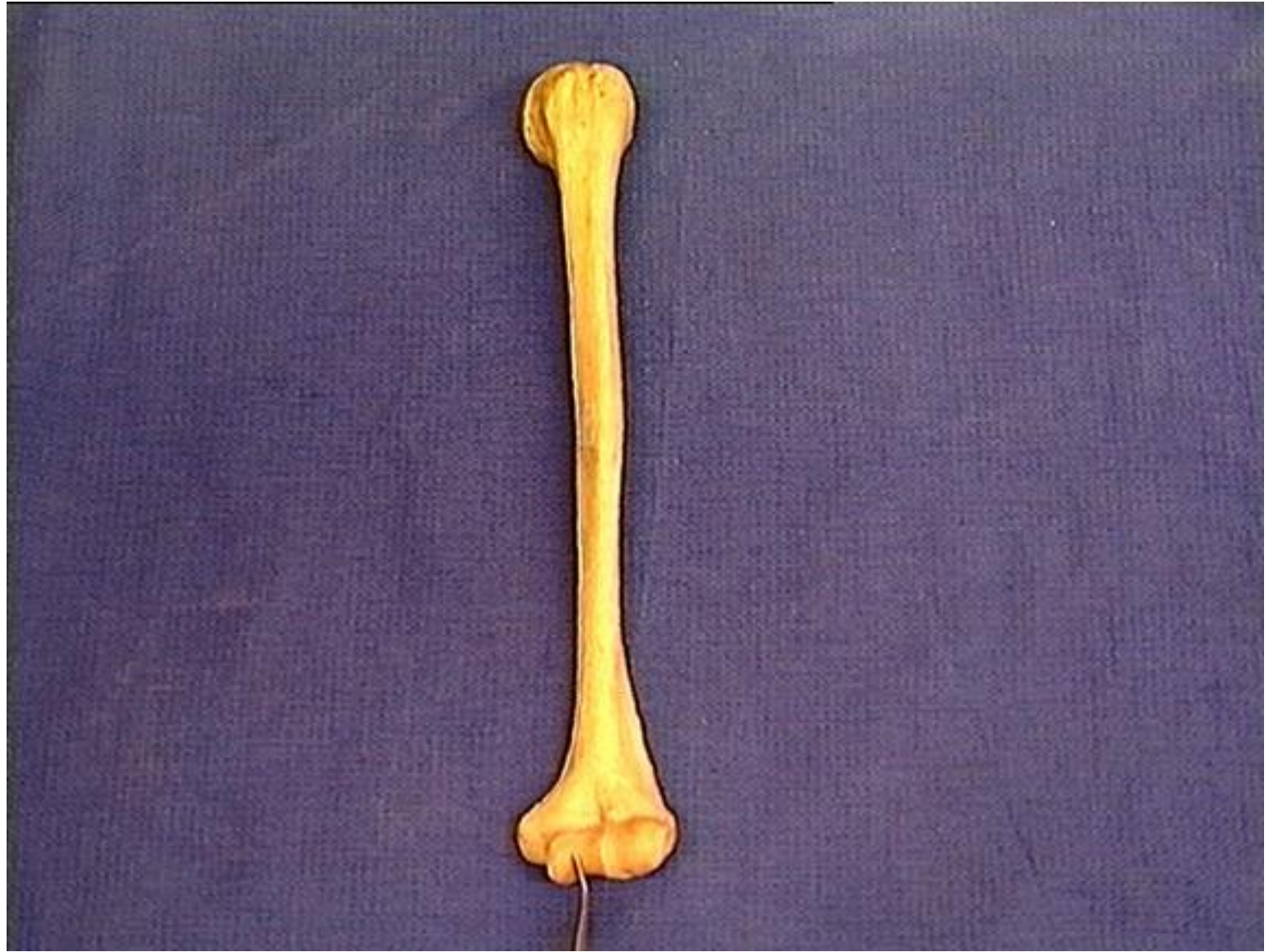

Trochlea

مدت آزمون: 12 بر اساس دفترچه کاربر Anatomy of limb practical: آزمون

Lateral epicondyl

Capitulum

Medial epicondyl

2-

سوال →



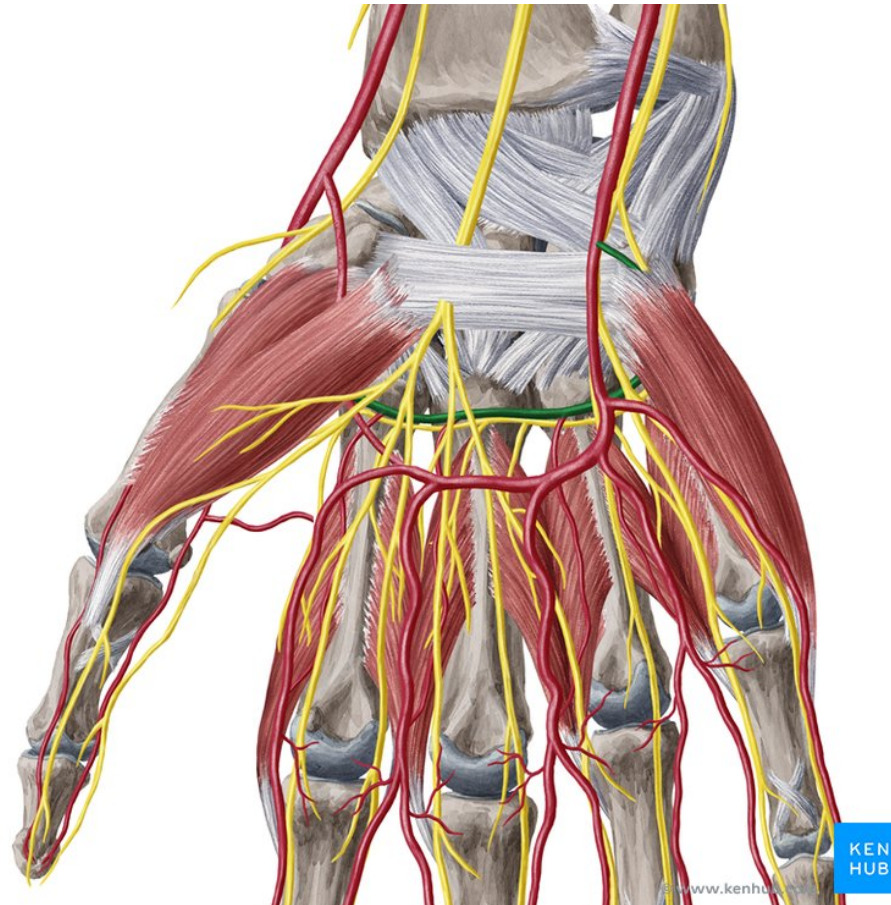

Palmar metacarpal artery

Palmar digital artery

✓ Palmar superficial carpal artery

Palmar deep carpal artery

سوال - 3



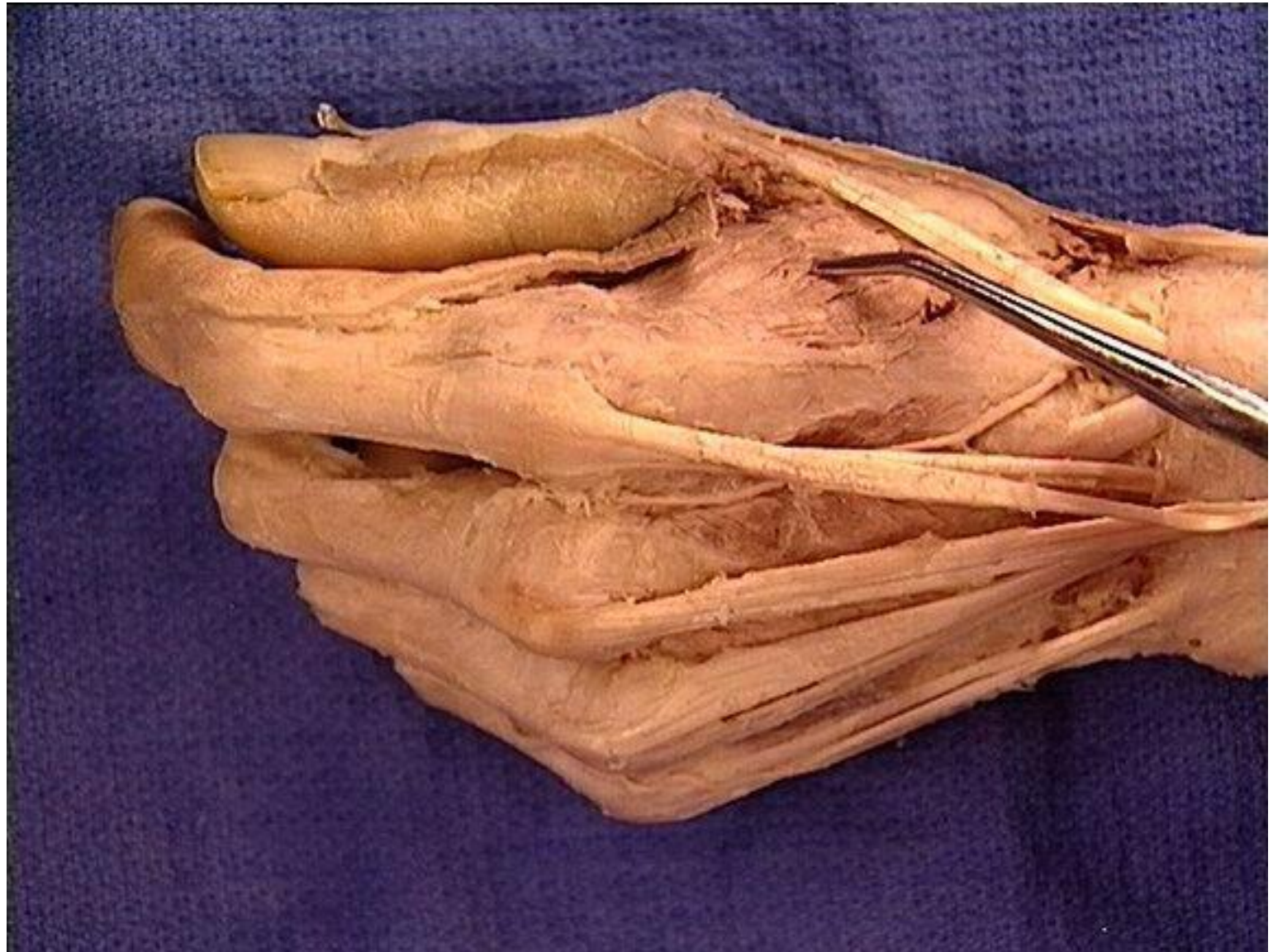

Abductor pollicis longus smuscle

Second dorsal inter osseous smuscle

مدت آزمون: 12 بر اساس دفترچه کاربر Anatomy of limb practical: آزمون

Flexor pollicis longus smuscle

✓ First dorsal inter osseous muscle

سوال 4-

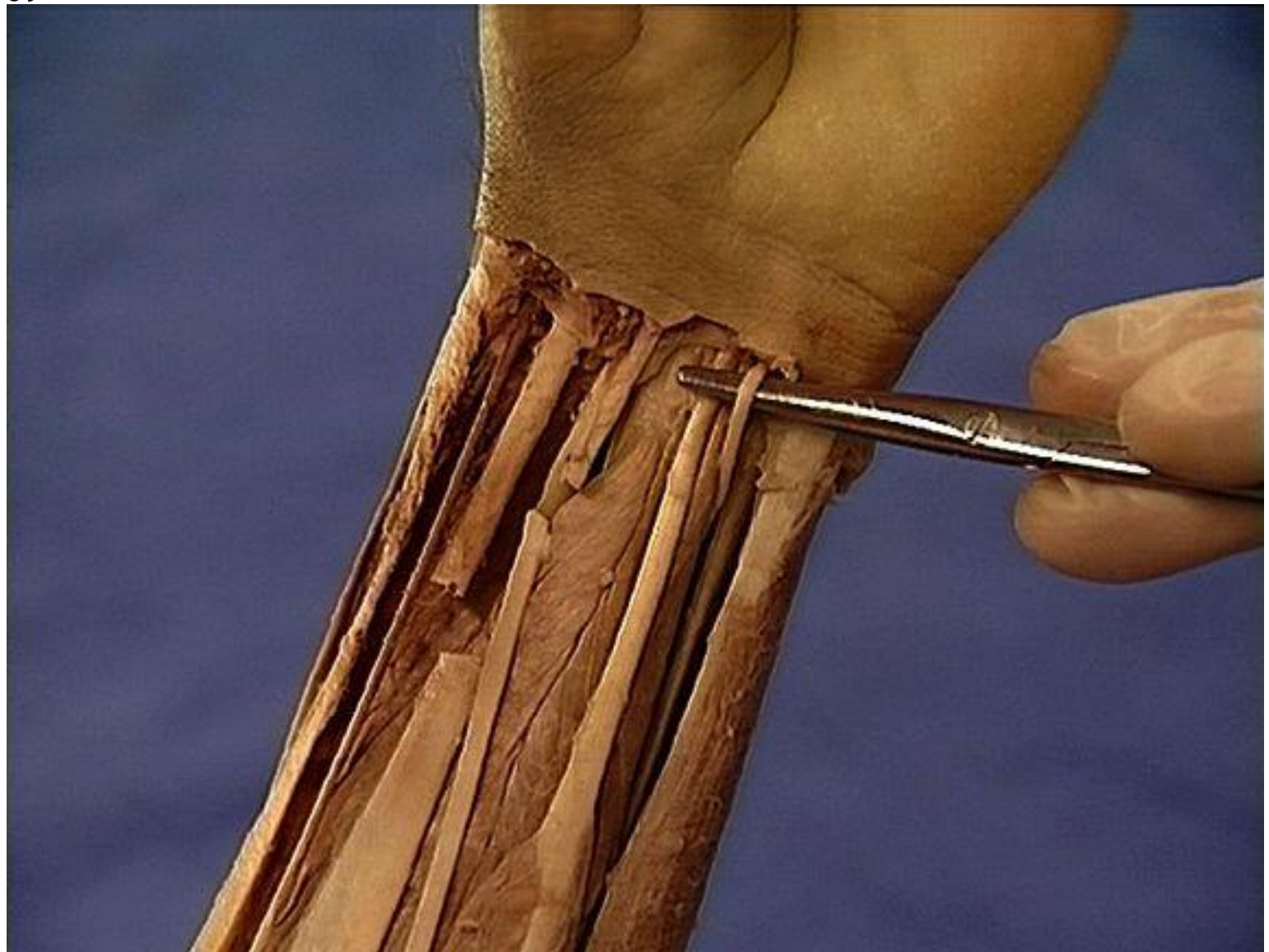

مدت آزمون: 12 بر اساس دفترچه کاربر Anatomy of limb practical: آزمون

Radial artery

Ulnar nerve

Median nerve

Radial nerve

سوال - 5



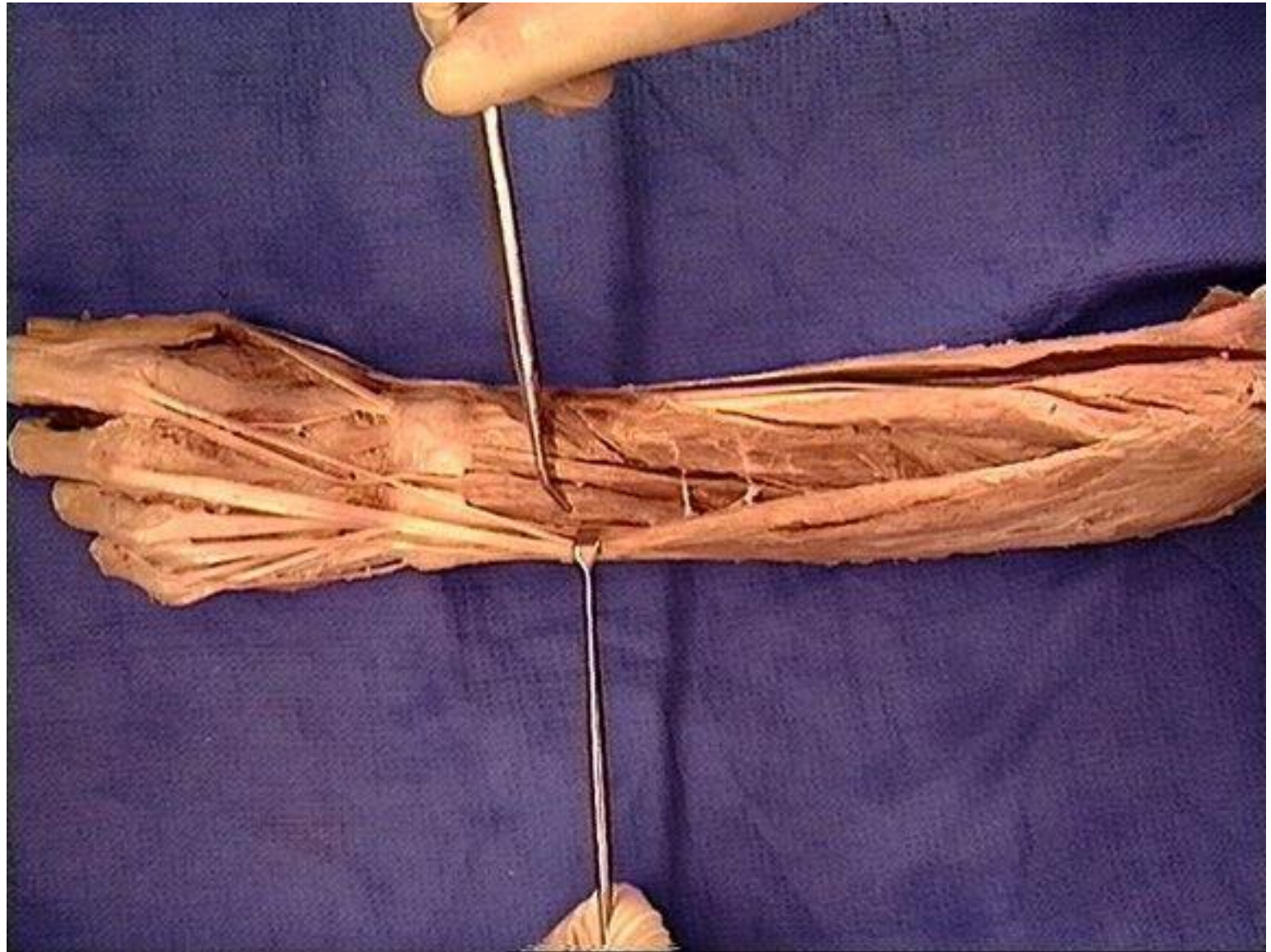

Radial artery

Supinator

✓ Extensor indicis

Extensor digitorum

سوال 6-



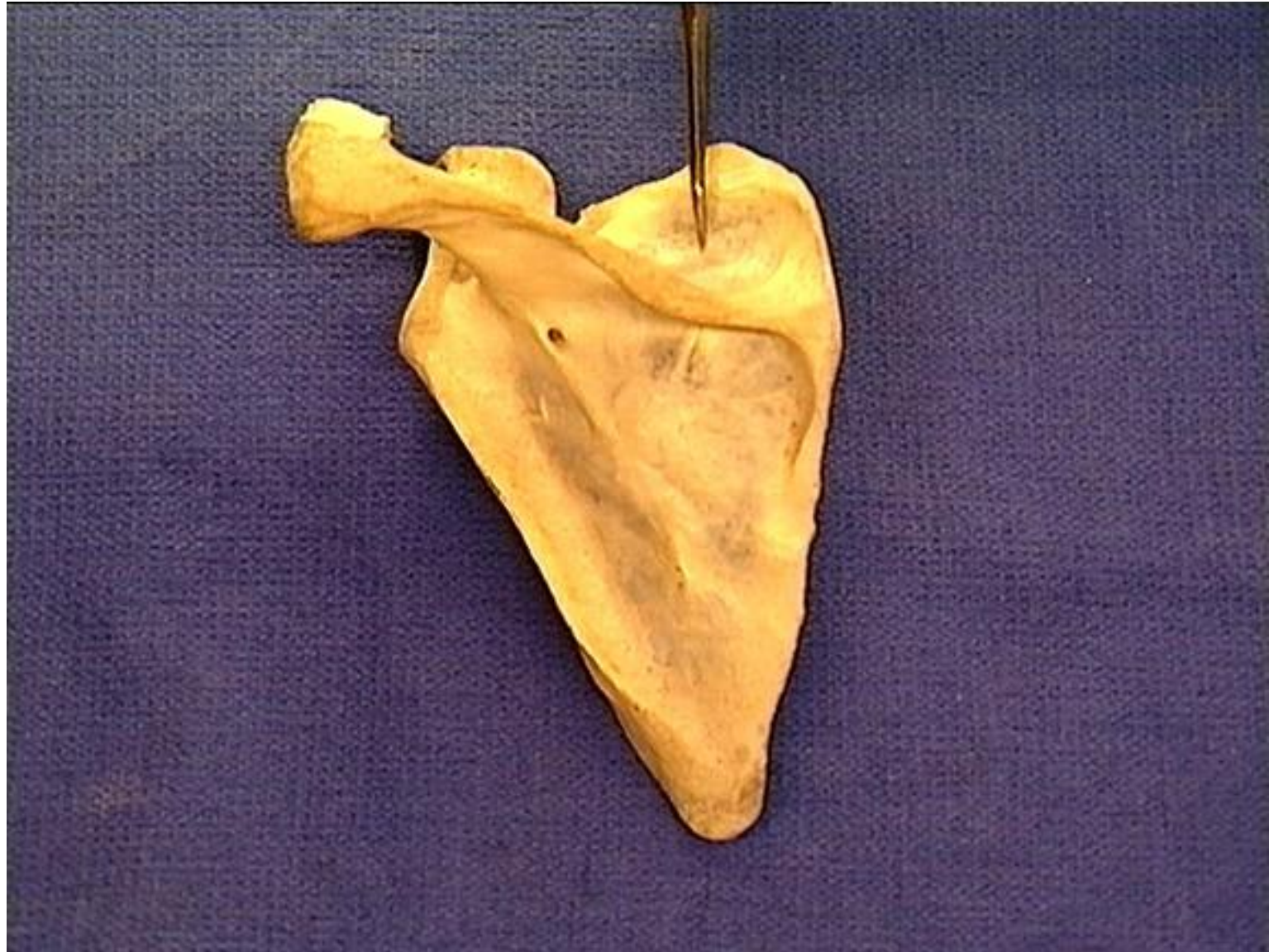

Infra spinatus fossa

مدت آزمون: 12 بر اساس دفترچه کاربر Anatomy of limb practical: آزمون

- ✓ Supra spinatus fossa
- Suprior angle
- Subscapularis fossa

سوال 7-

مدت آزمون: 12 بر اساس دفترچه کاربر Anatomy of limb practical: آزمون



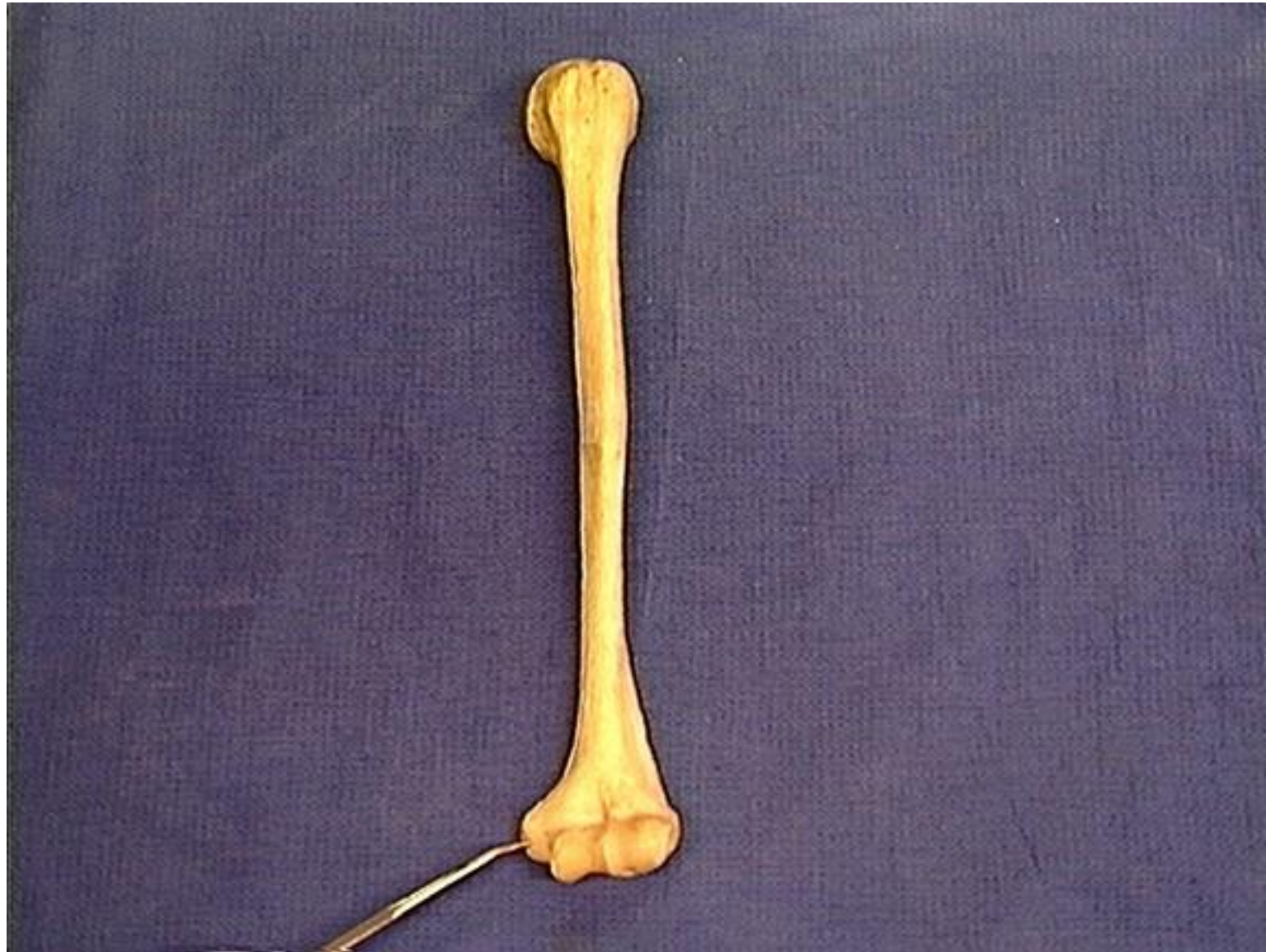

Lateral epicondyl



Medial epicondyl

Capitulum

Trochlea

سوال 8-



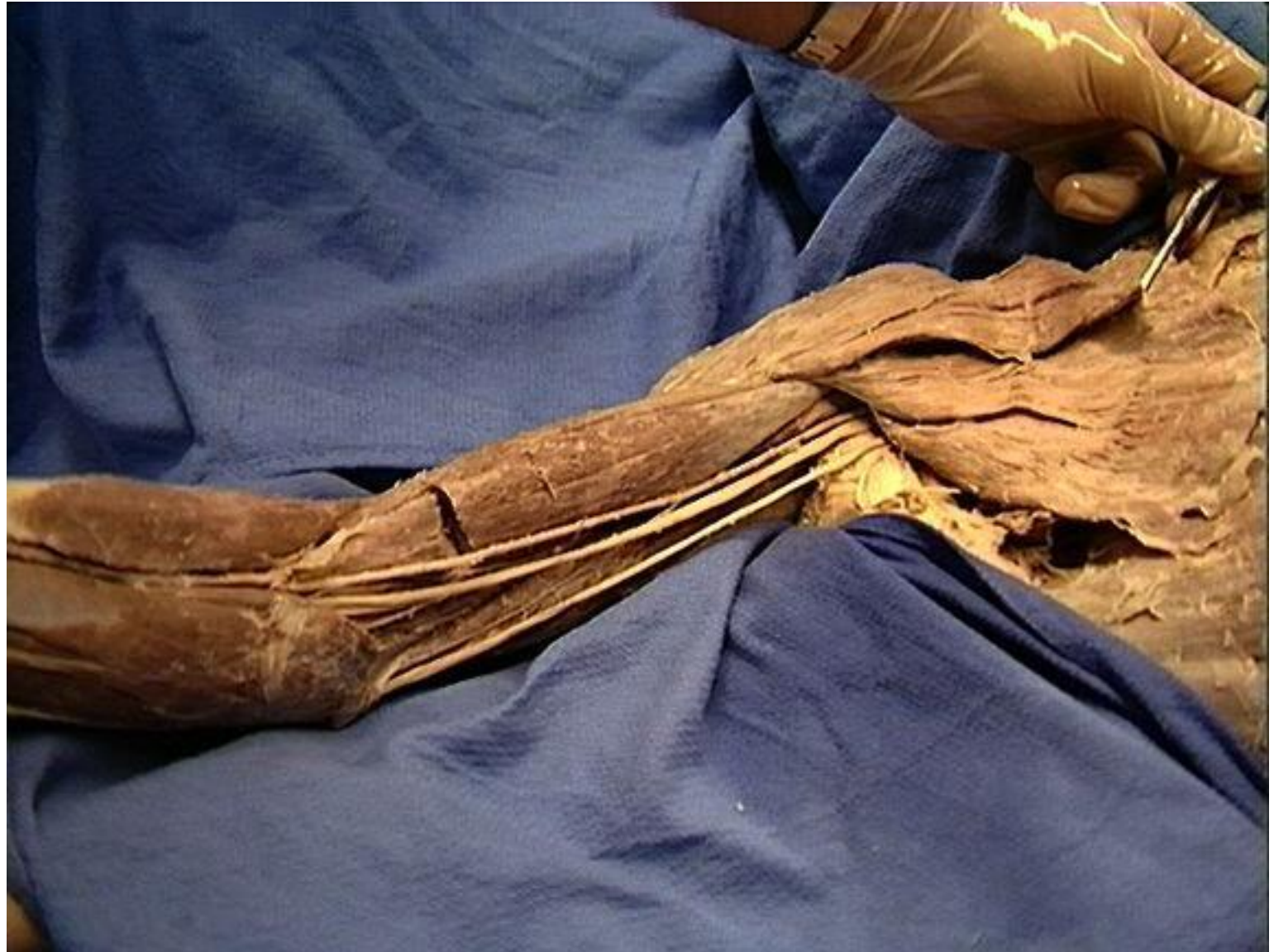

Infraspinatus

مدت آزمون: 12 بر اساس دفترچه کاربر Anatomy of limb practical: آزمون

Pectoralis minor

Deltoid

☒ Pectoralis major**سوال 9-**



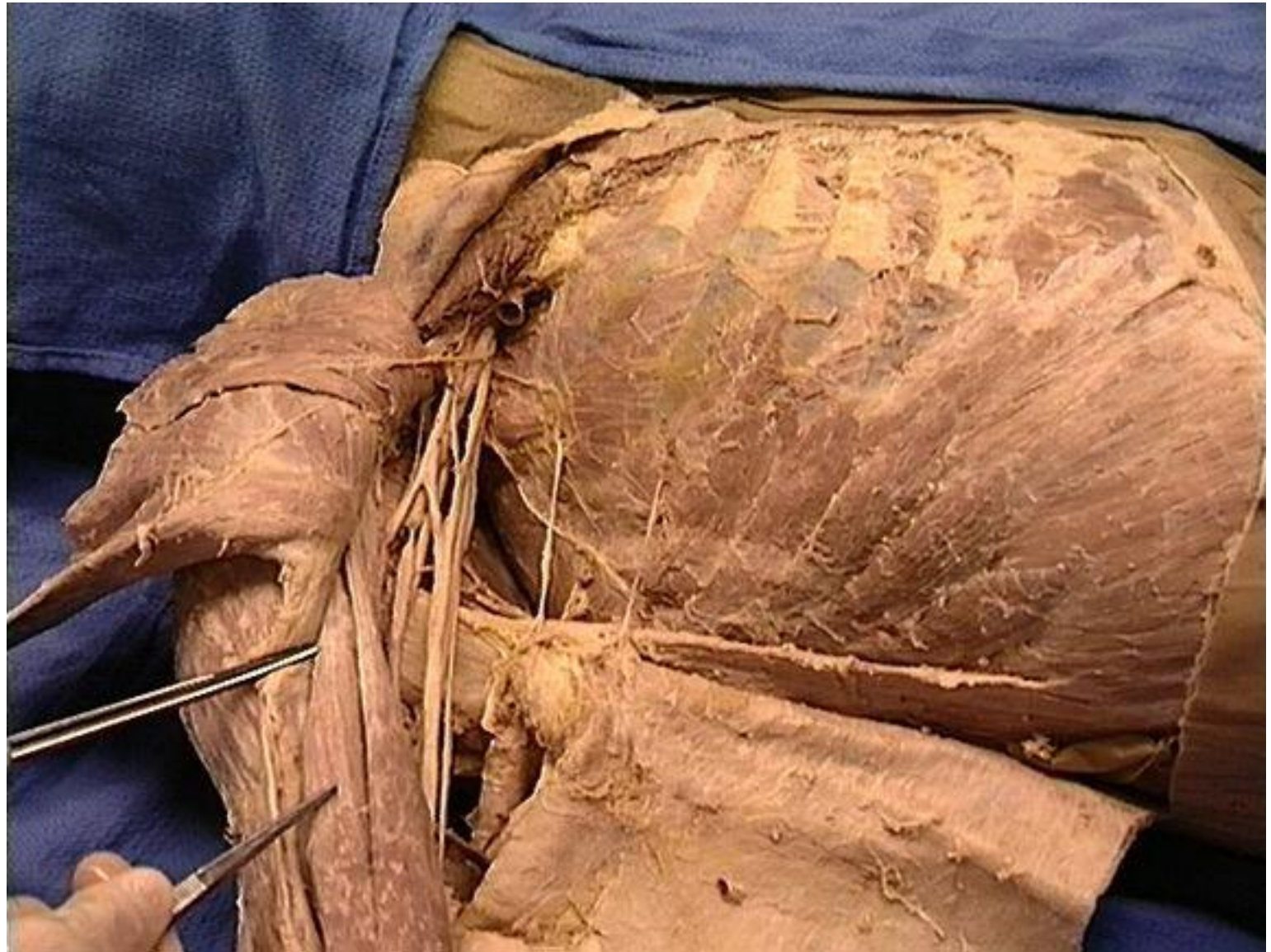

Biceps brachii short head

Biceps brachii long head

Coraco brachialis

brachialis

سوال - 10



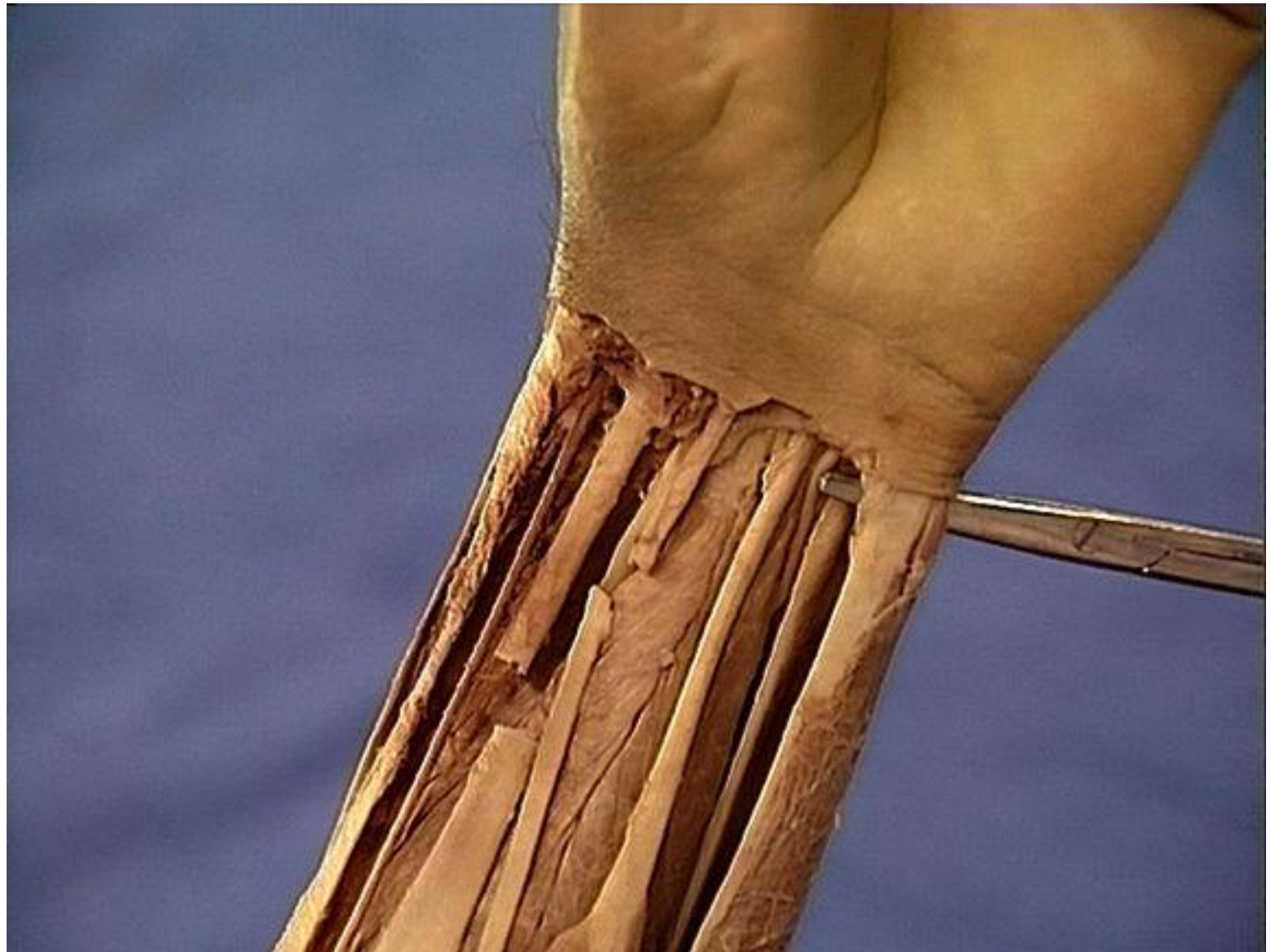

مدت آزمون: 12 بر اساس دفترچه کاربر Anatomy of limb practical: آزمون

Flexor carpi radialis tendon

Flexor pollicis longus



Flexor carpi ulnaris

Flexor digitorum

11-   سوال



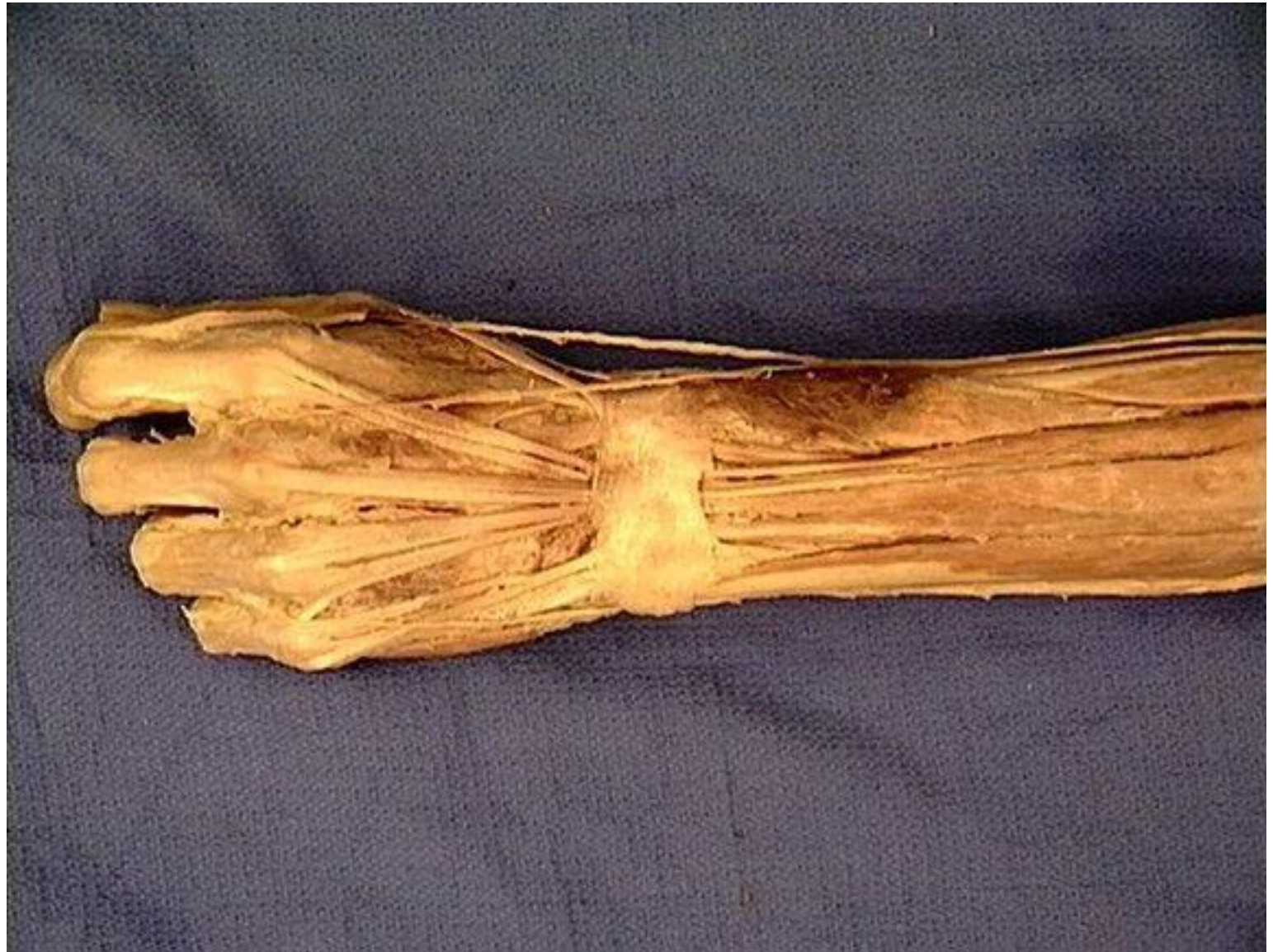

Extensor retinaculum

Flexor retinaculum

Dorsal artery arch

Palmar artery arch

سوال - 12



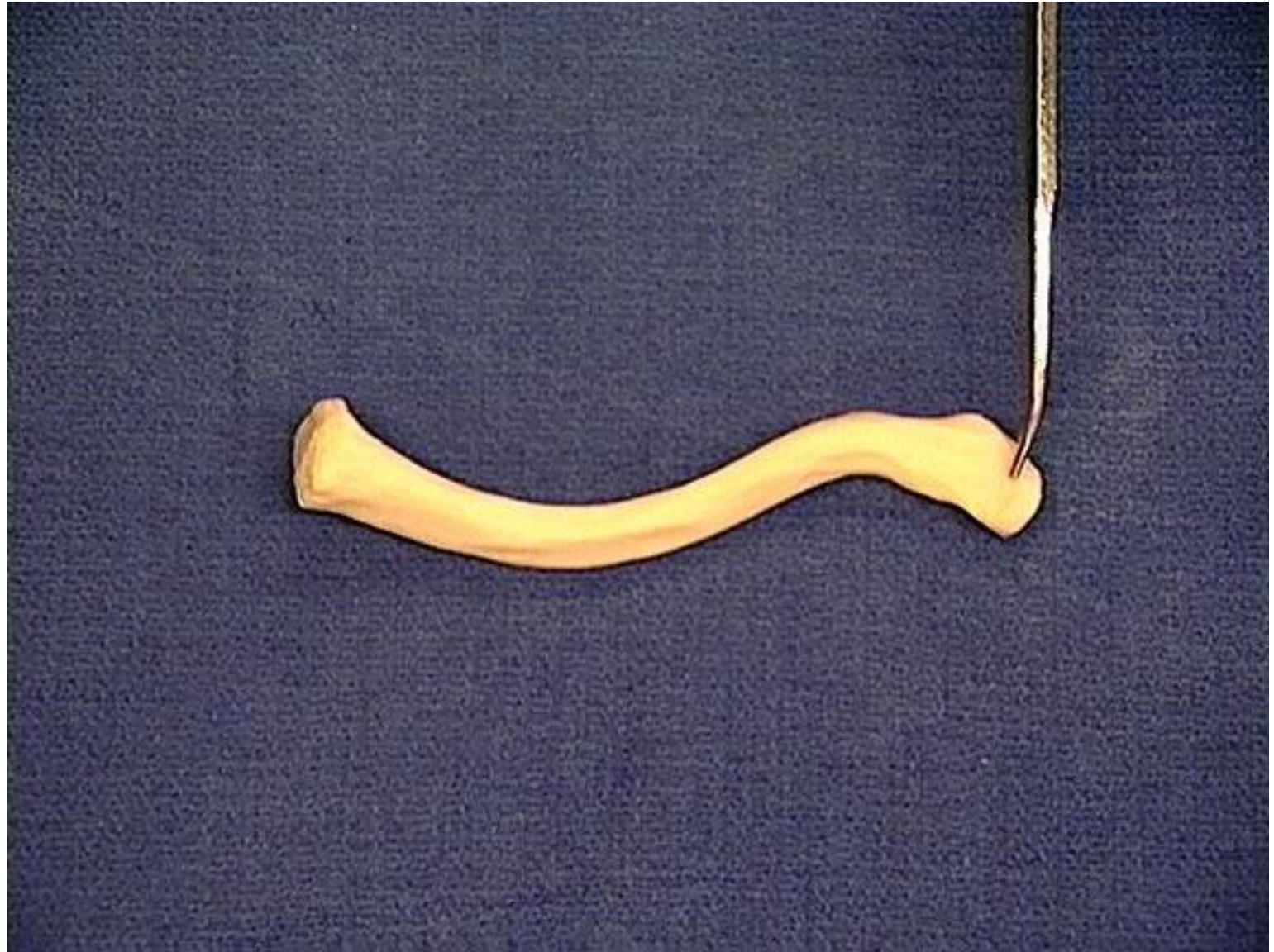

Trapezoide line

مدت آزمون: 12 بر اساس دفترچه کاربر Anatomy of limb practical: آزمون

Subclavius groove

Medial head

☒ Lateral head